

CATÁLOGO

Acervo de anatomía

Facultad de Medicina



DEPARTAMENTO
DE ANATOMÍA



CONTENIDO

2-21 Material biológico humano

- 2-3 Huesos
- 4 Corte transversal de miembro inferior
- 5 Cortes de cabeza
- 6-16 Sistema nervioso central
- 17 Carótida, lengua, laringe, tiroides, tráquea
- 18 Pulmones; Páncreas
- 19 Riñón; Ovario
- 20-21 Feto

23-21 Material de modelos anatómicos

- 23 Cuerpo completo
- 24-29 Miembros
- 30-33 Cabeza y cuello
- 33-39 Encéfalo
- 40-42 Oído
- 44-51 Tronco
- 52-53 Aparato urinario y reproductor
- 54-58 Gestación
- 59 Otros

DEPARTAMENTO
DE ANATOMIA





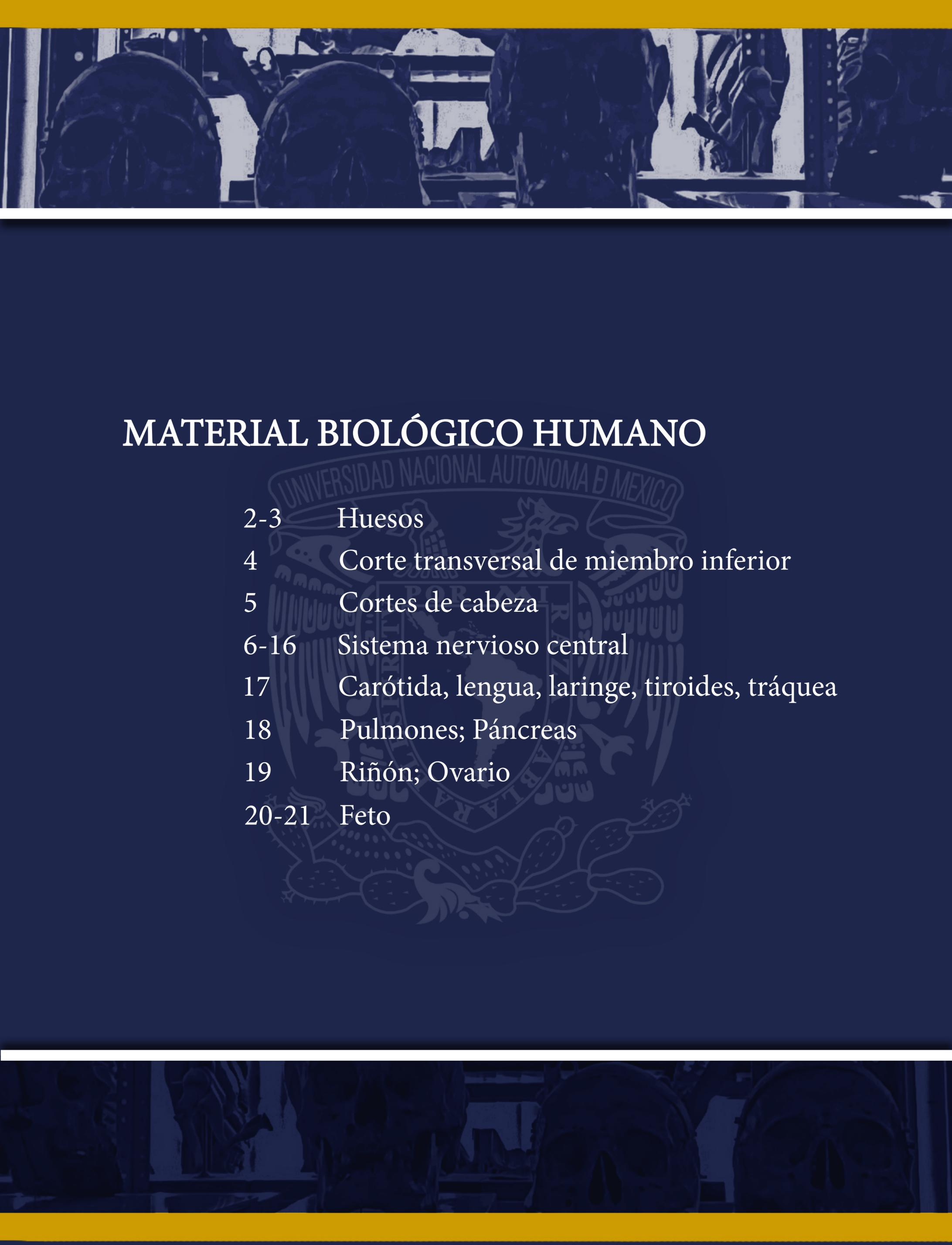

MATERIAL BIOLÓGICO HUMANO

- 
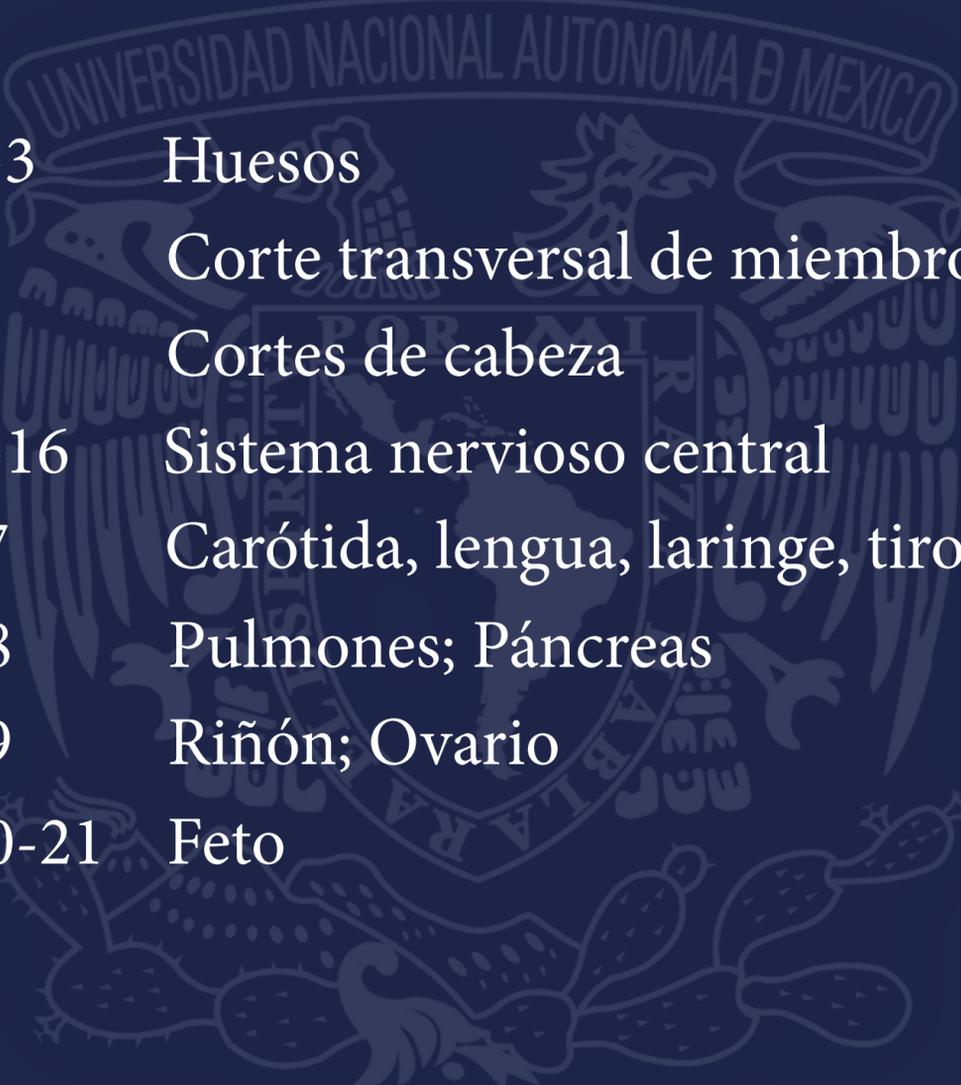

- 2-3 Huesos
 - 4 Corte transversal de miembro inferior
 - 5 Cortes de cabeza
 - 6-16 Sistema nervioso central
 - 17 Carótida, lengua, laringe, tiroides, tráquea
 - 18 Pulmones; Páncreas
 - 19 Riñón; Ovario
 - 20-21 Feto



ARTÍCULO

Maxilar y hueso cigomático



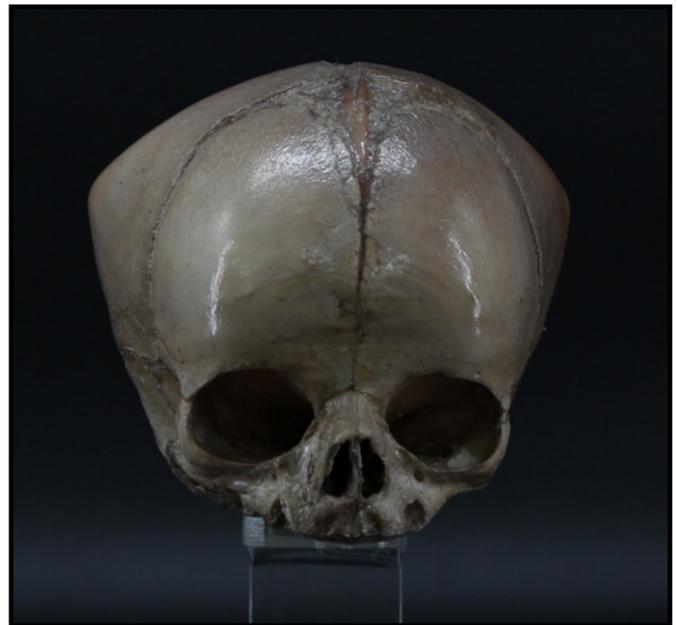

ARTÍCULO

Cráneo de feto



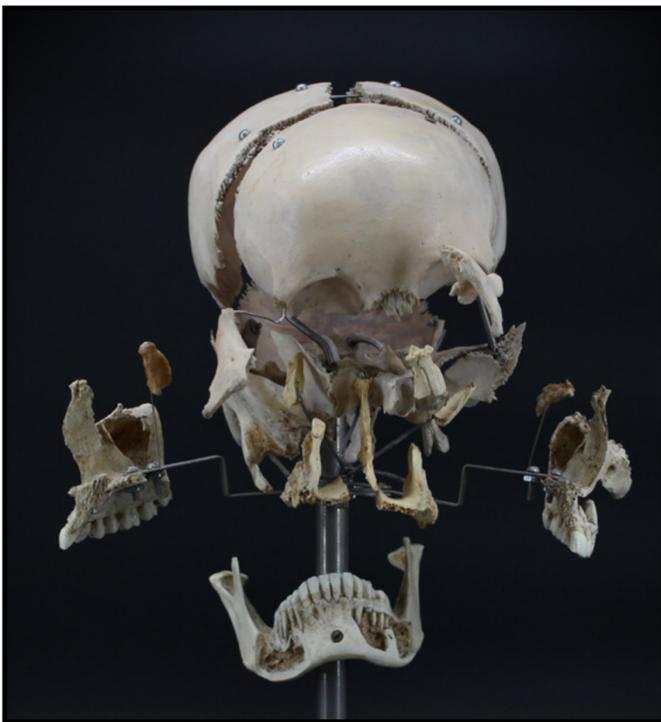

ARTÍCULO

Partes del cráneo



ARTÍCULO

Hueso occipital



ARTÍCULO

Partes del cráneo



ARTÍCULO

Vértebra cervical



ARTÍCULO

Vértebras



ARTÍCULO

Costillas



ARTÍCULO

Costillas



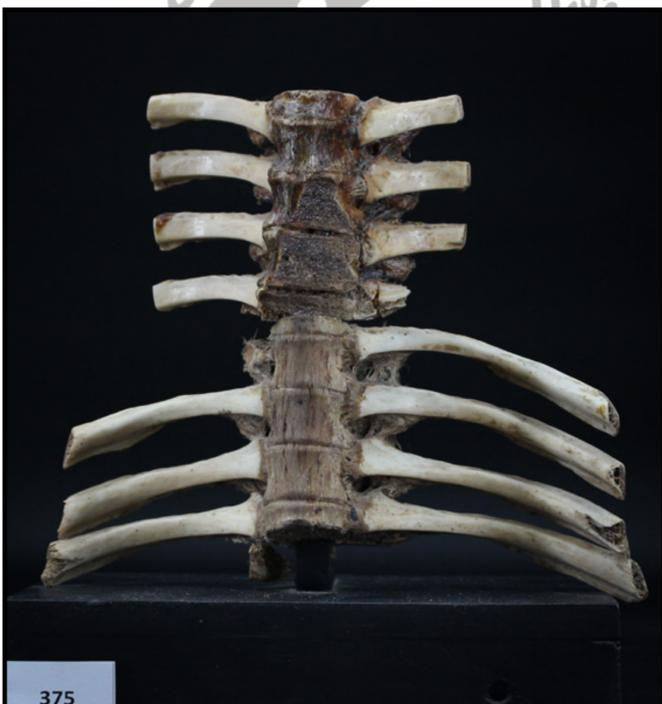

ARTÍCULO

Vértebras y costillas



ARTÍCULO

Pelvis



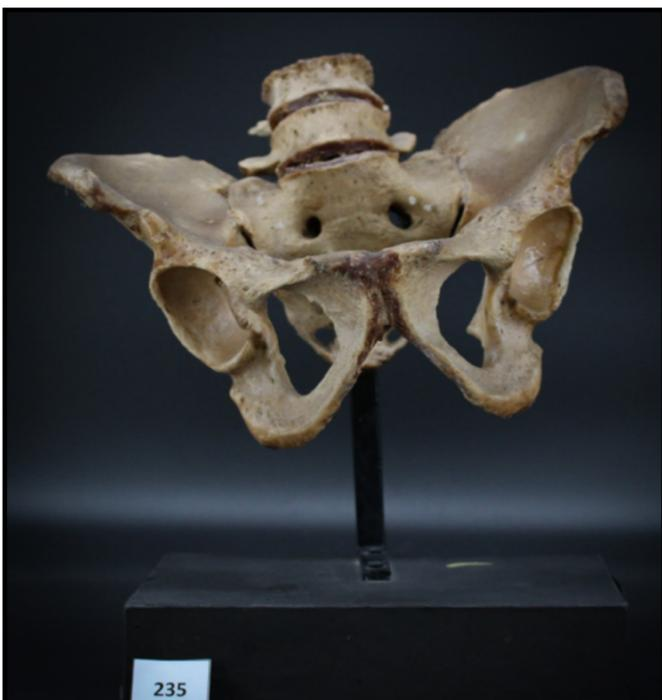

ARTÍCULO

Pelvis



ARTÍCULO

Pelvis

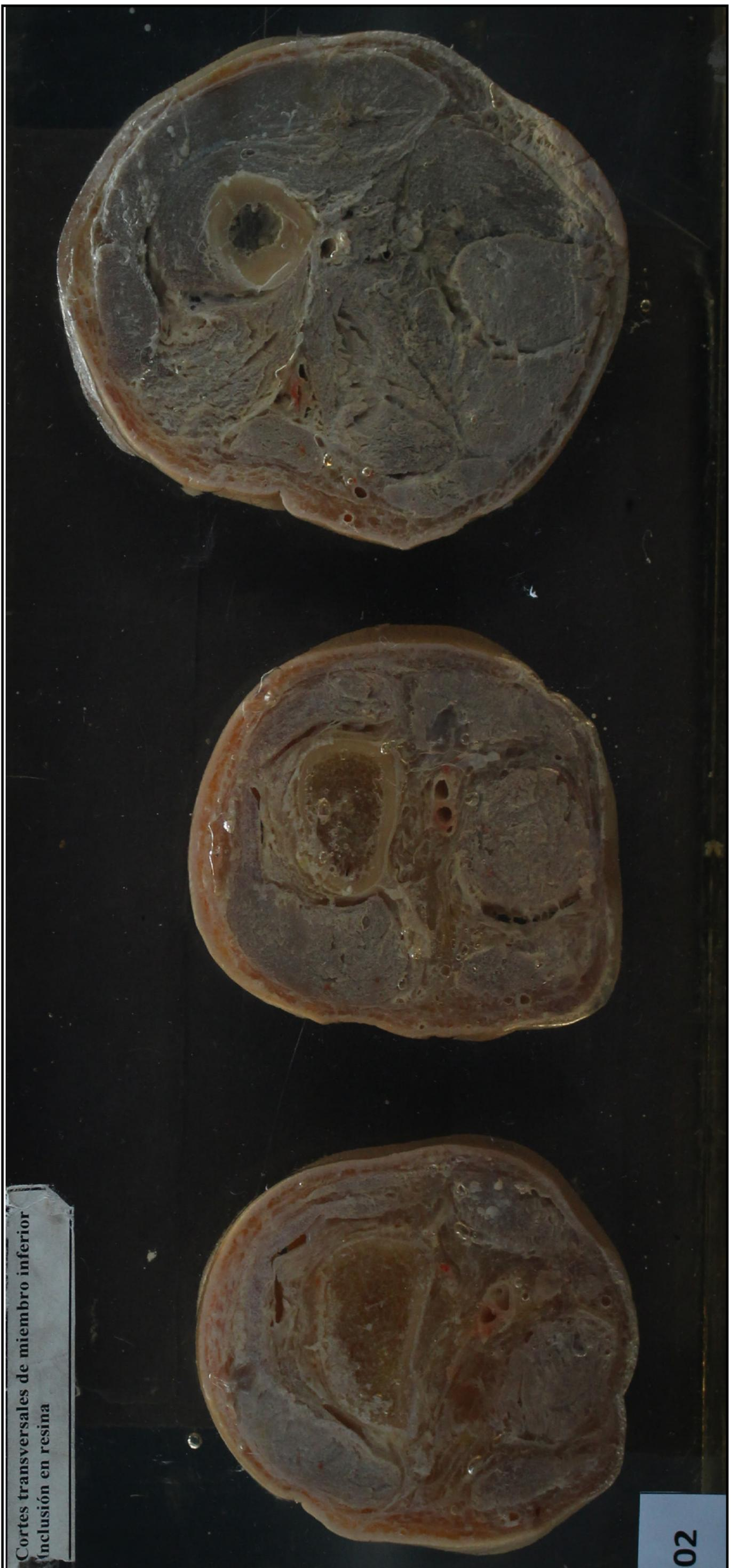

Cortes transversales de miembro inferior
(Inclusión en resina)

02

ARTÍCULO

Cortes transversales de miembro inferior



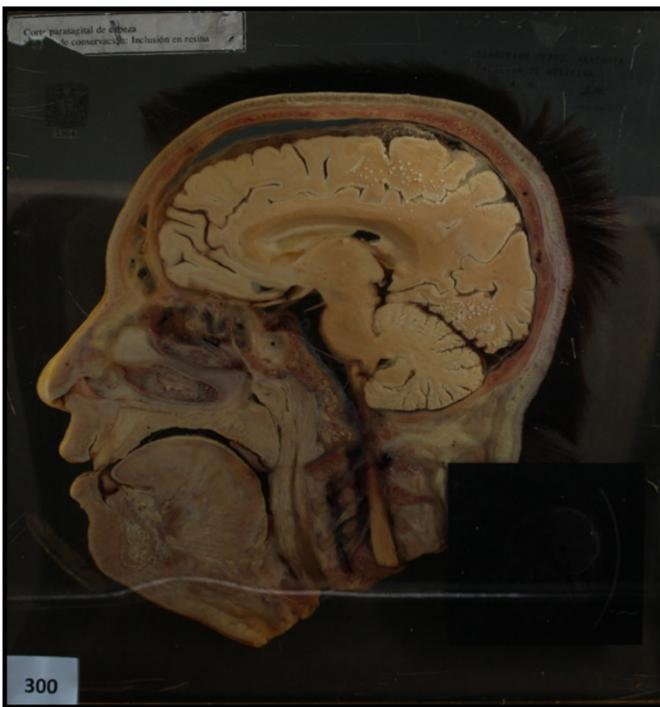

ARTÍCULO

Corte de cabeza #B098



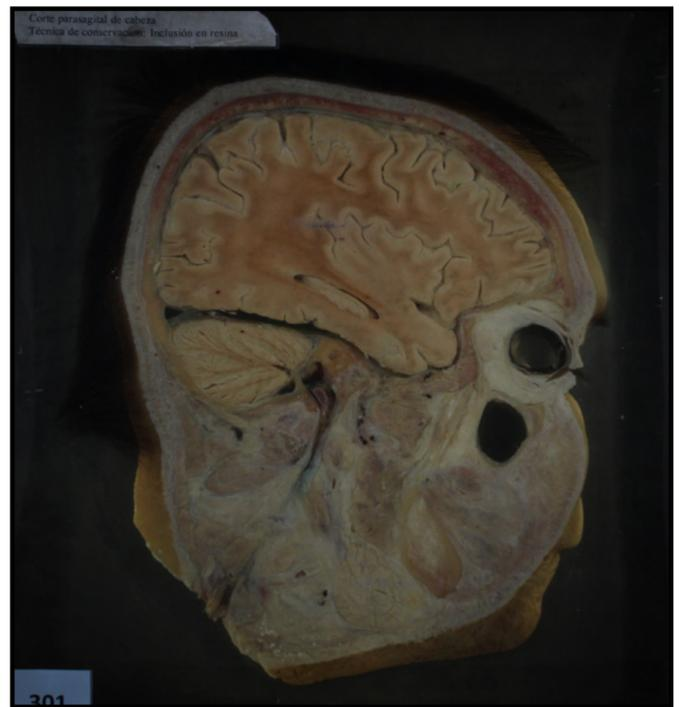

ARTÍCULO

Corte de cabeza #B088



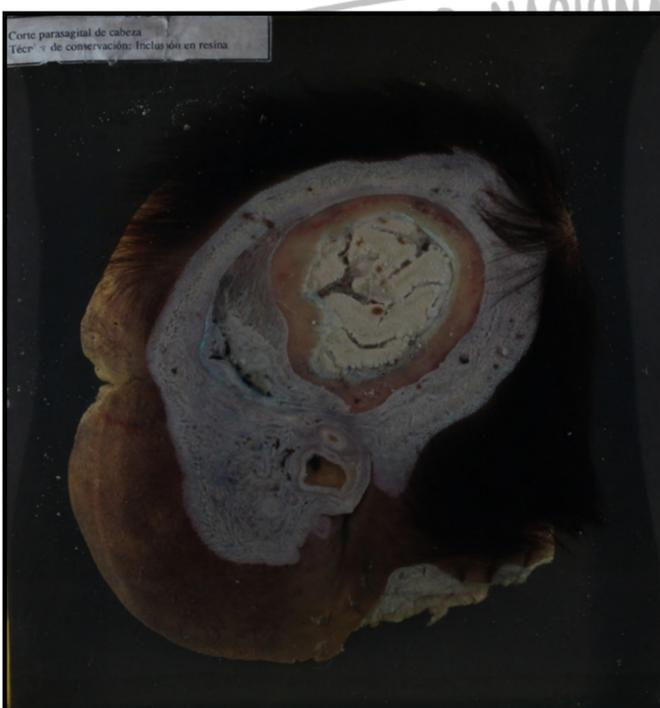

ARTÍCULO

Corte de cabeza #B131



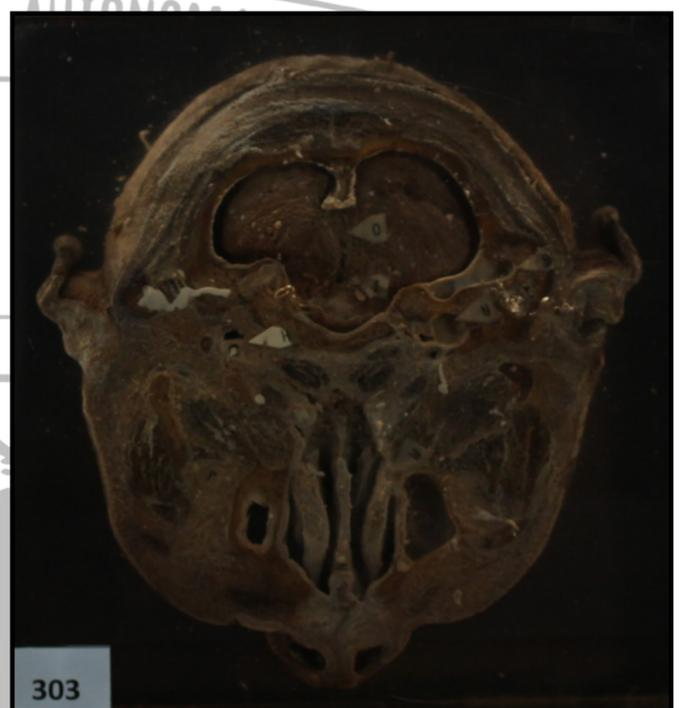

ARTÍCULO

Corte de cabeza #----



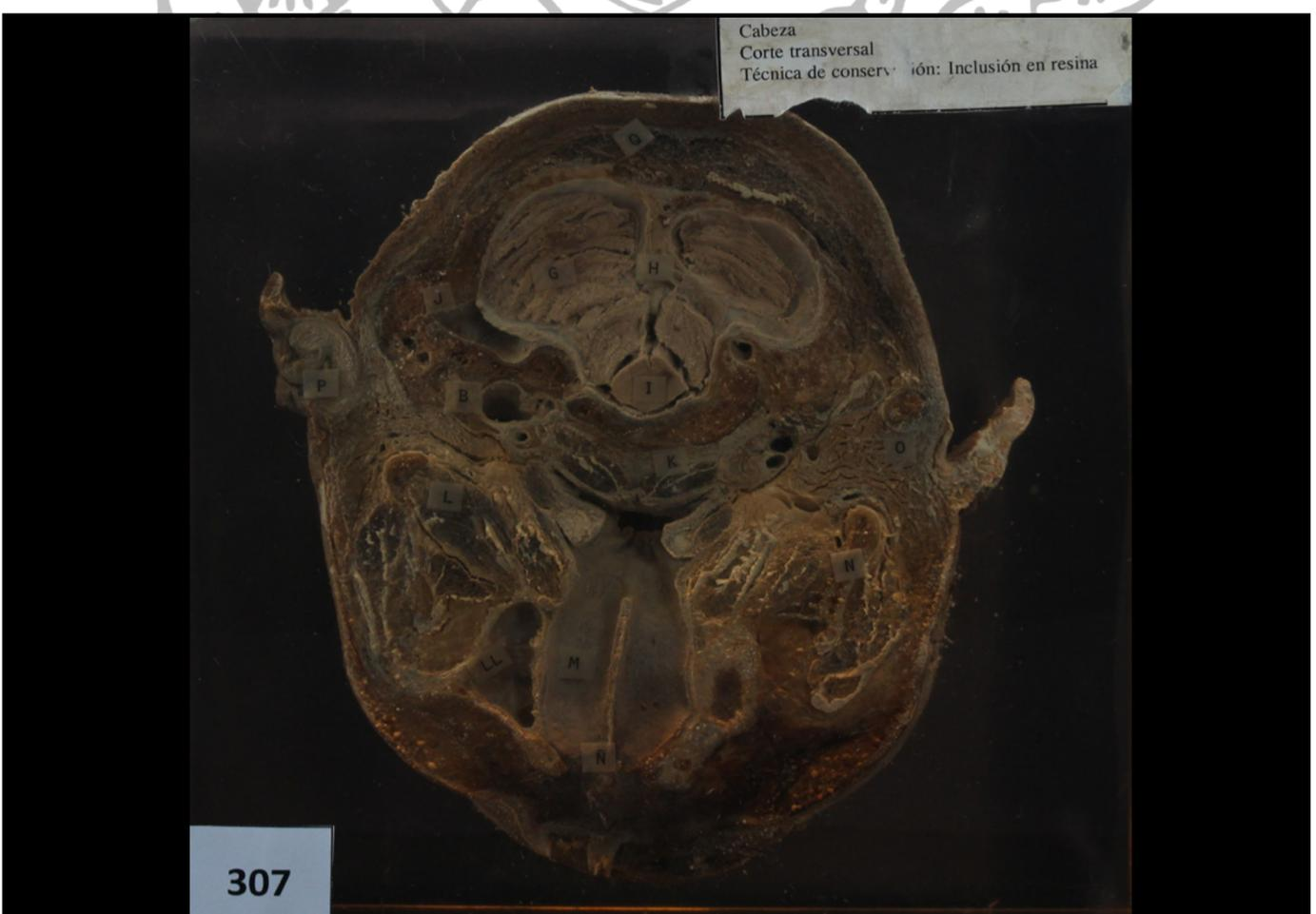

ARTÍCULO

Corte de cabeza #B136



ARTÍCULO

Sistema nervioso central #162



ARTÍCULO

Médula espinal y vulvo raquídeo #B086



ARTÍCULO

Cortes encefálicos #----



165

ARTÍCULO

Médula espinal y vulvo raquídeo #07



164

ARTÍCULO

Nervios raquídeos #22



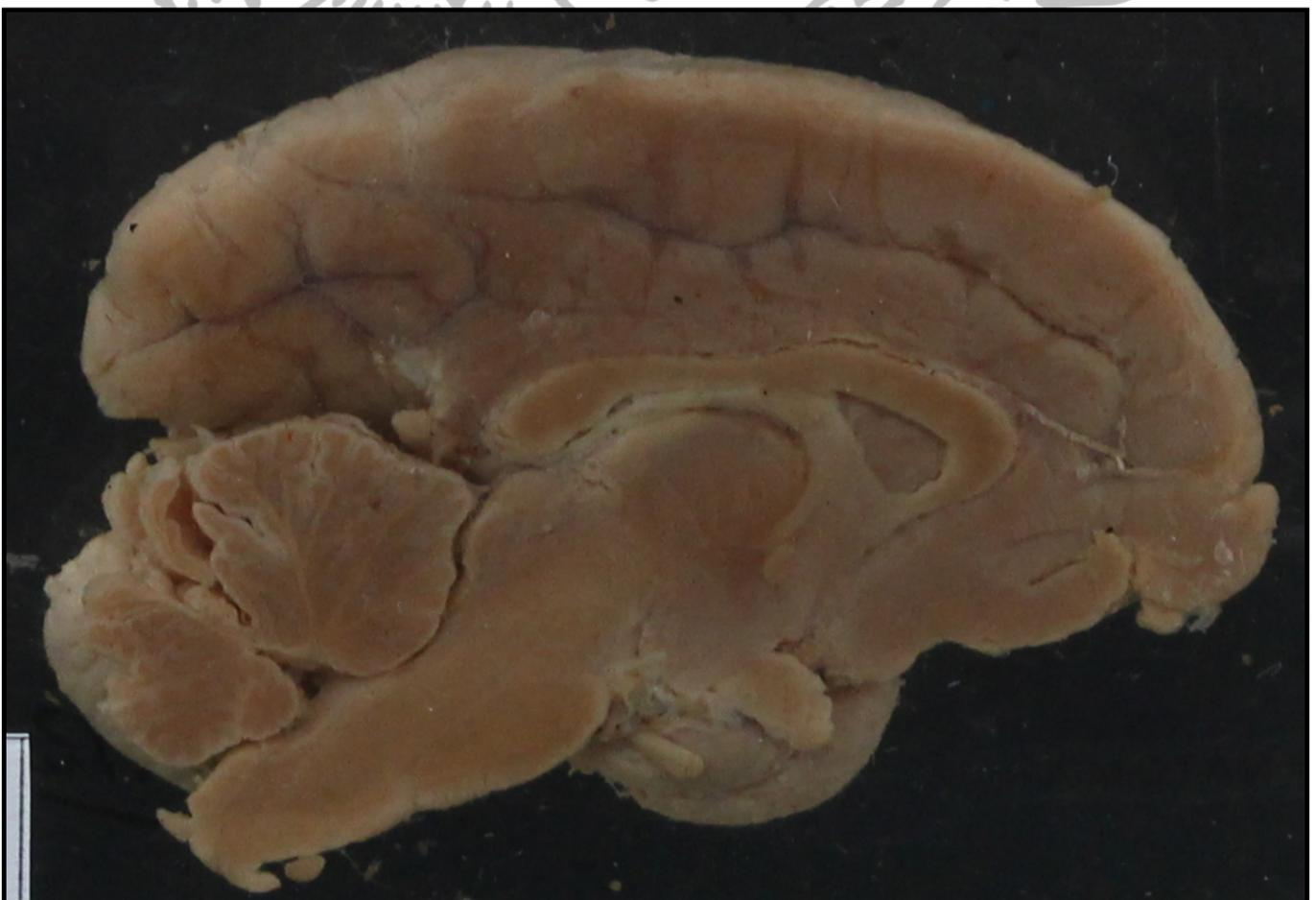

ARTÍCULO

Corte de encéfalo fetal #B052



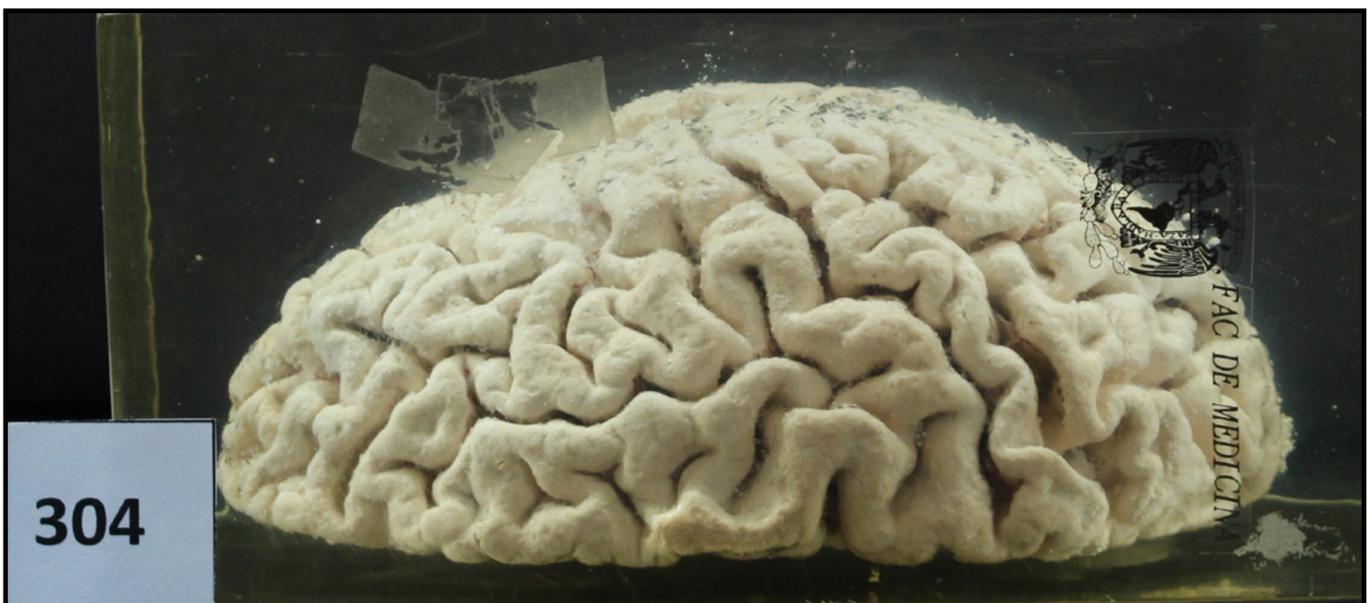

ARTÍCULO

Encéfalo #B036



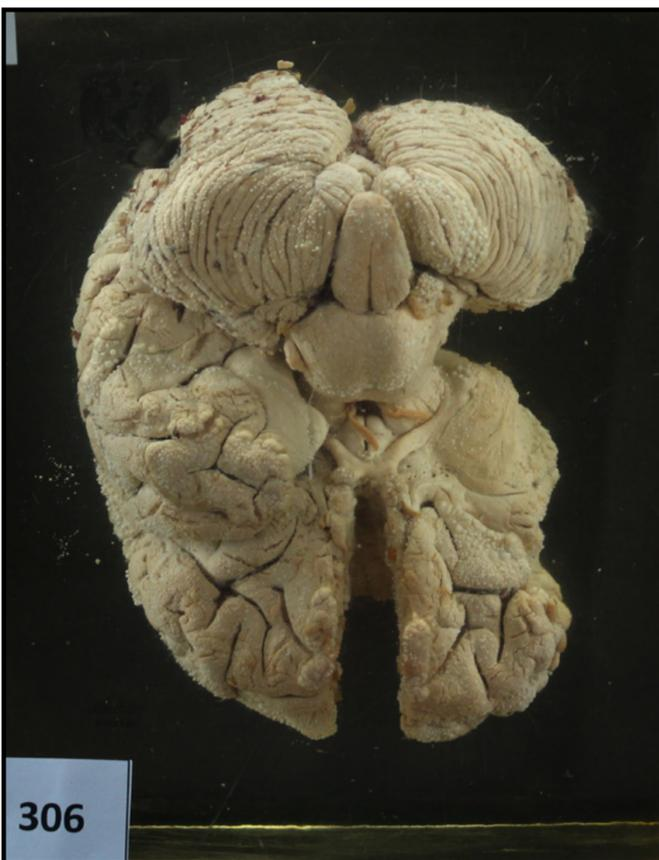

ARTÍCULO

Corte encefálico #B111



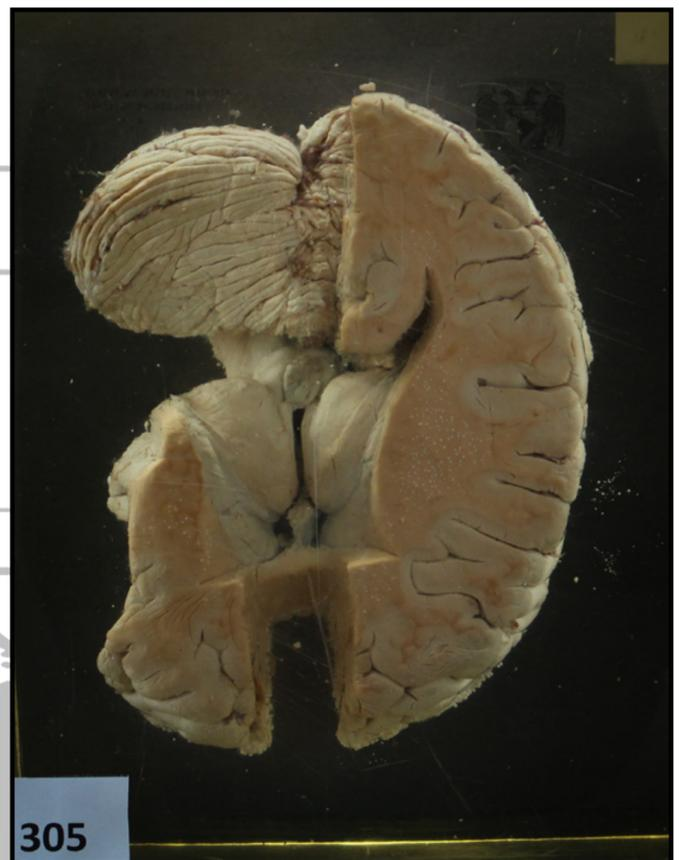

ARTÍCULO

Corte encefálico #B111



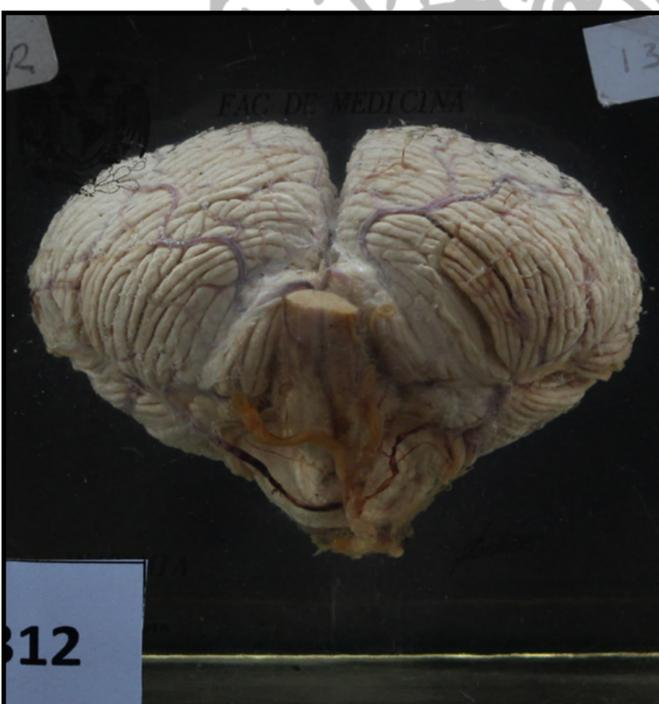

ARTÍCULO

Corte encefálico #B034



ARTÍCULO

Corte encefálico #----



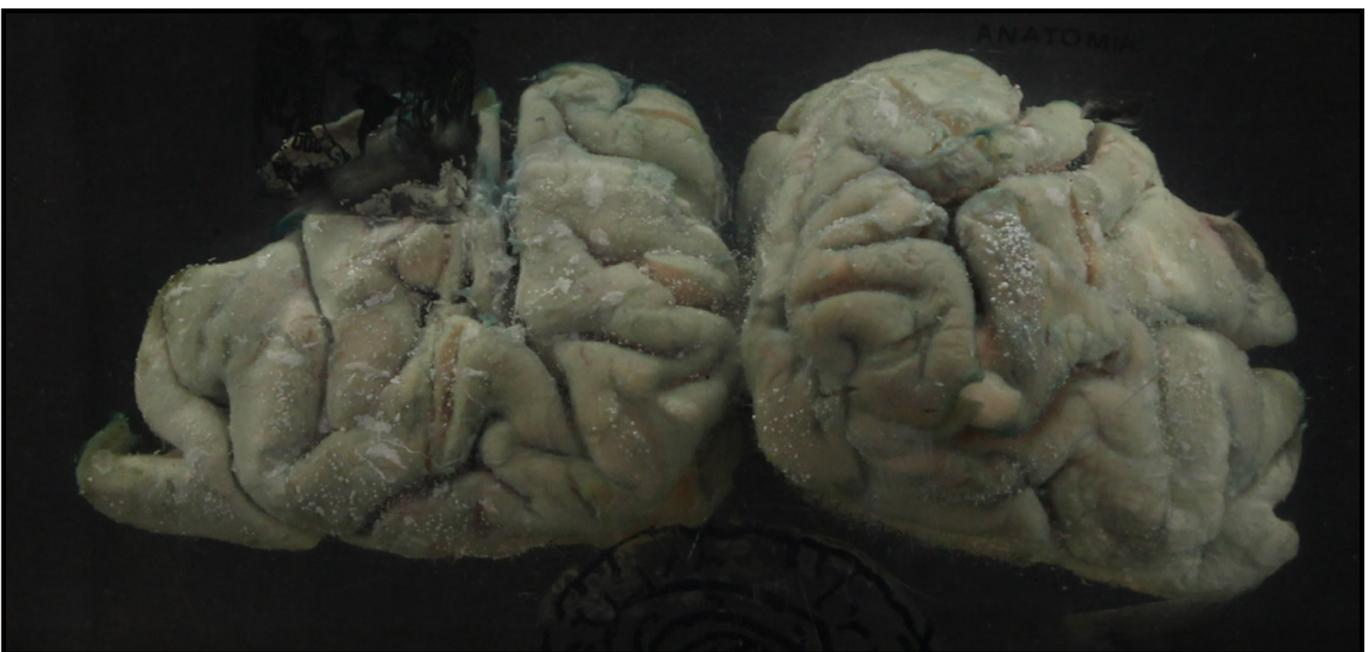

ARTÍCULO

Corte encefálico #B044



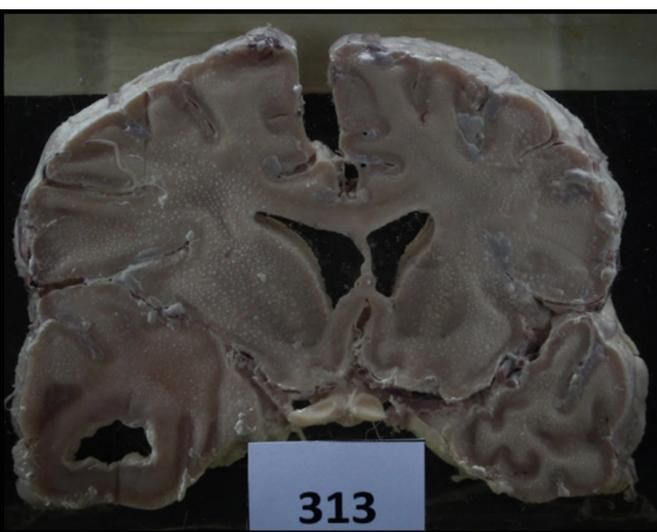

ARTÍCULO

Corte encefálico #B068



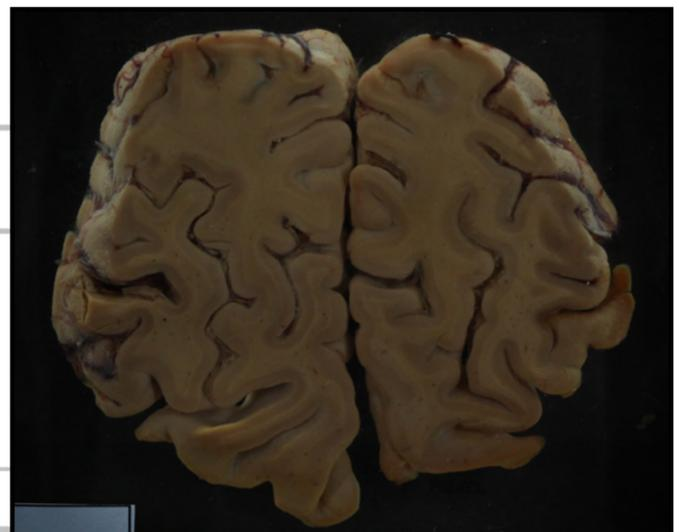

ARTÍCULO

Corte encefálico #B065



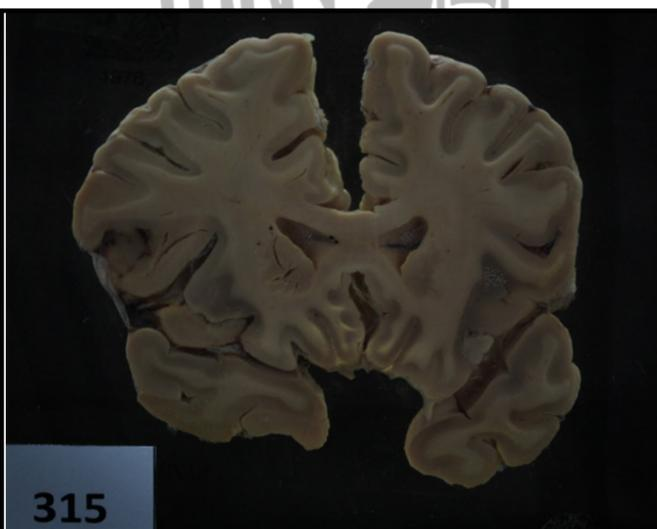

ARTÍCULO

Corte encefálico #B067



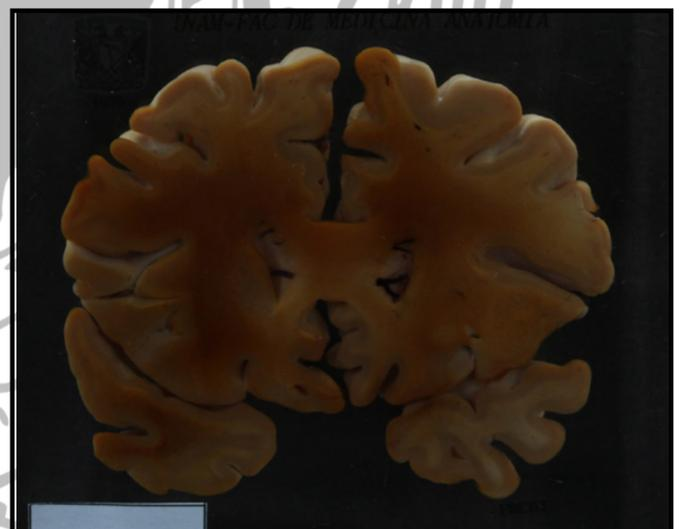

ARTÍCULO

Corte encefálico #B066



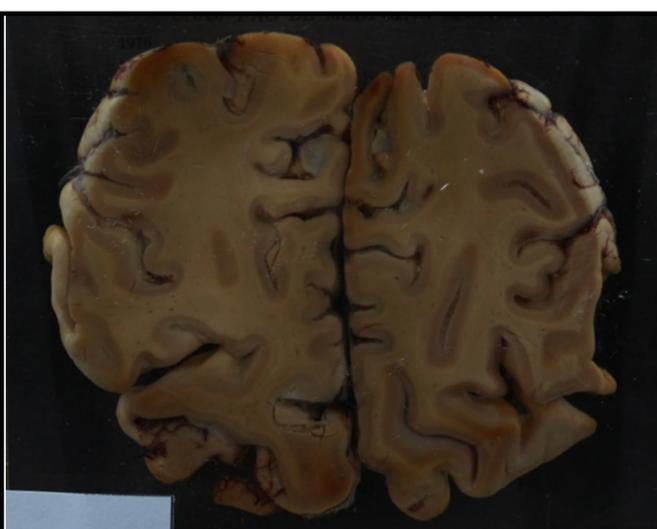

ARTÍCULO

Corte encefálico #B084



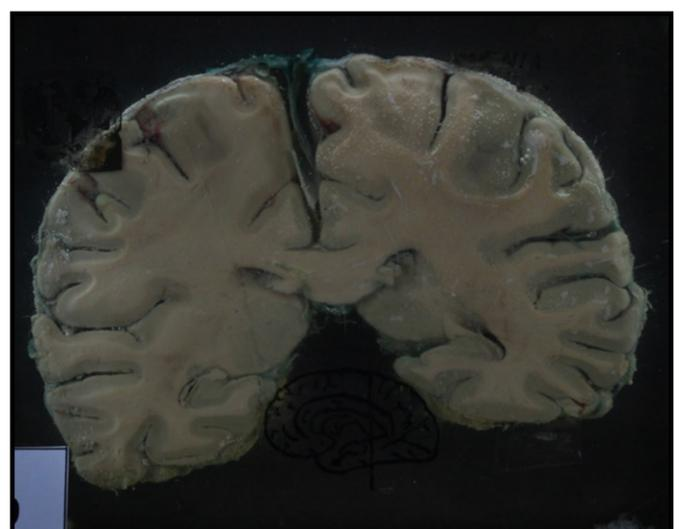

ARTÍCULO

Corte encefálico #B040



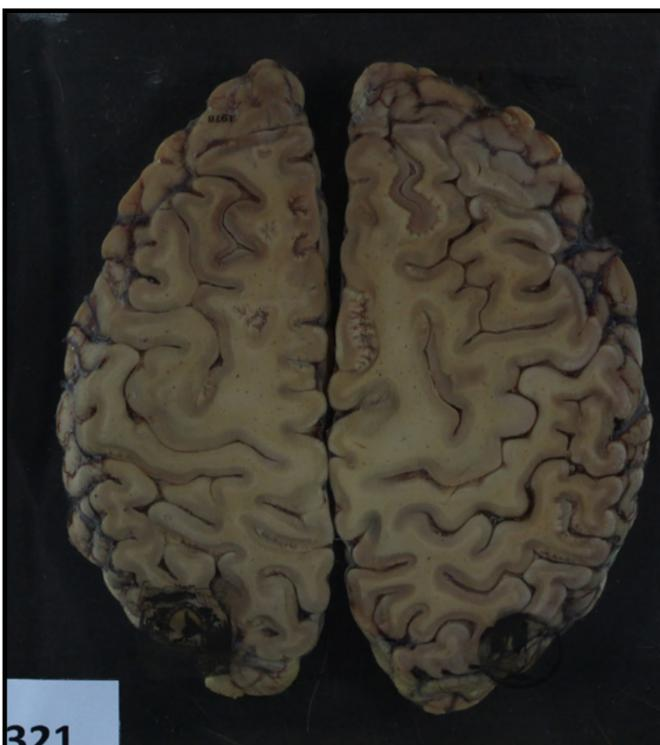

B21

ARTÍCULO

Corte encefálico #B074

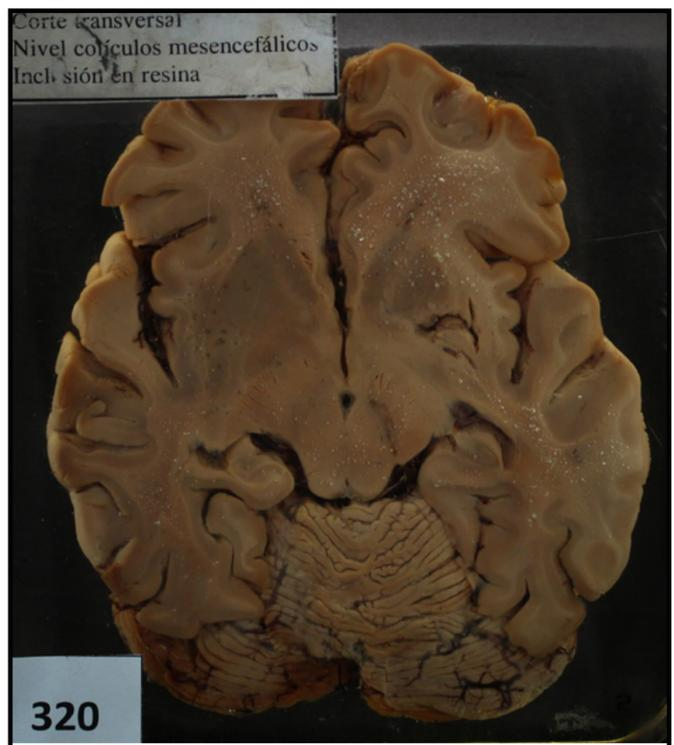

Corte transversal
Nivel colículos mesencefálicos
Inclusión en resina

320

ARTÍCULO

Corte encefálico #B079



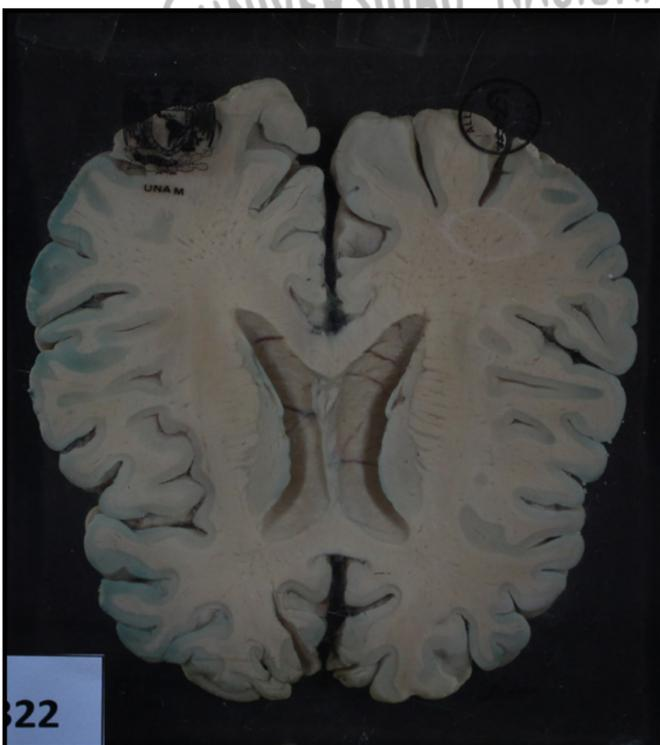

22

ARTÍCULO

Corte encefálico #B057



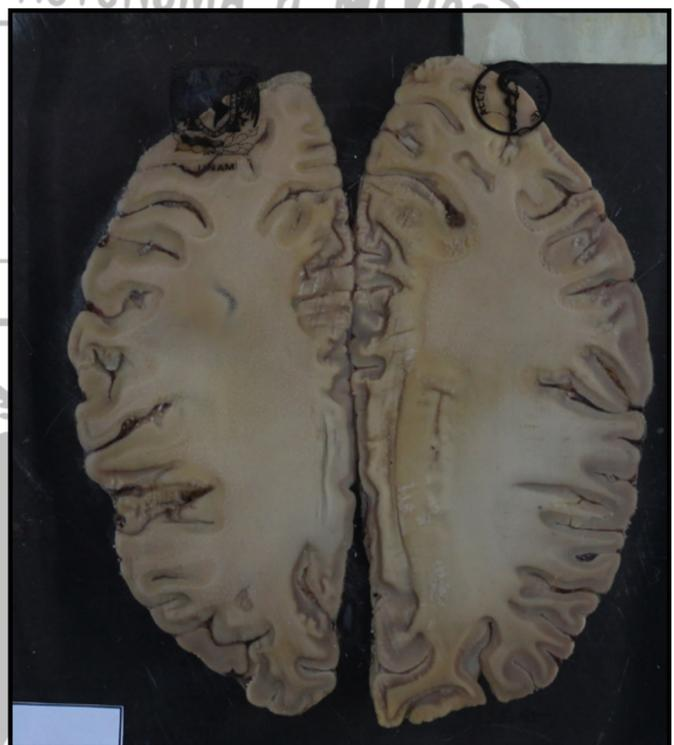

ARTÍCULO

Corte encefálico #----



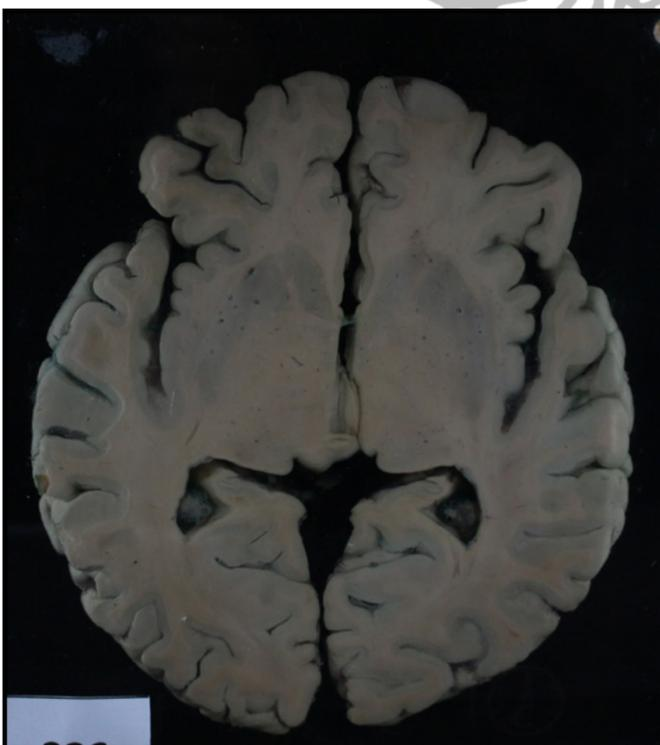

ARTÍCULO

Corte encefálico #B058



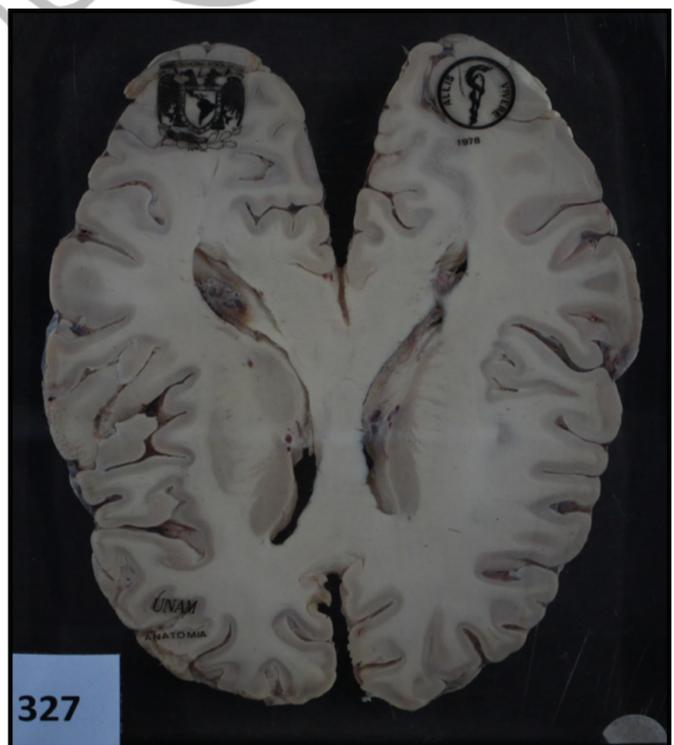

327

ARTÍCULO

Corte encefálico #B076



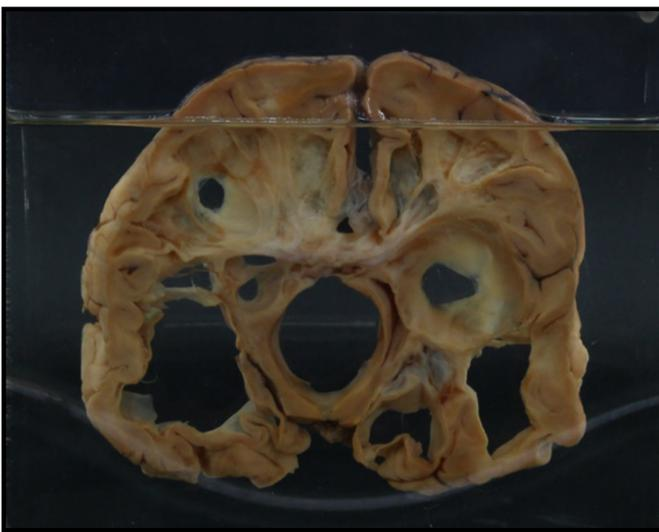

ARTÍCULO

Corte encefálico #336



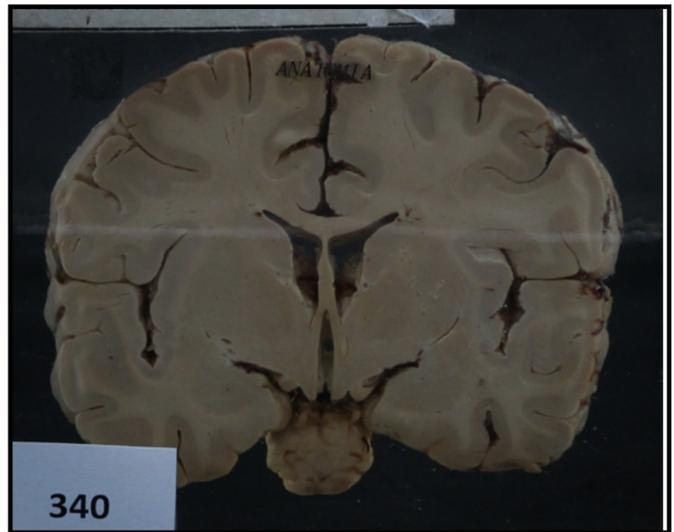

ARTÍCULO

Corte encefálico #B114



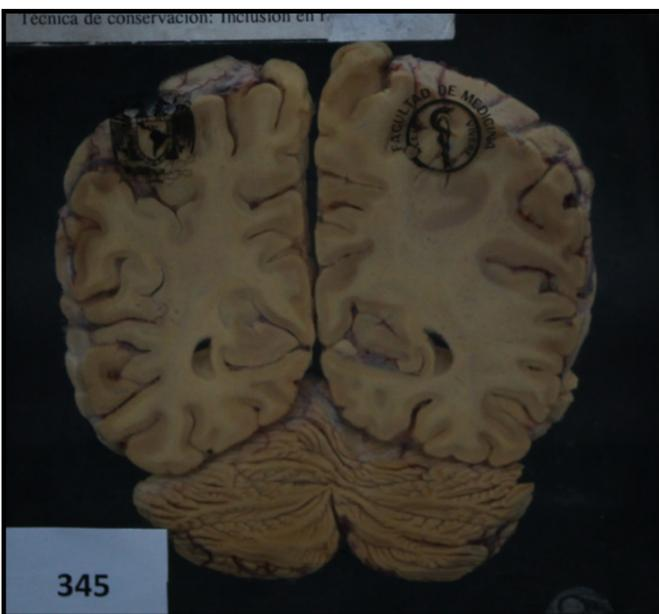

ARTÍCULO

Corte encefálico #B112



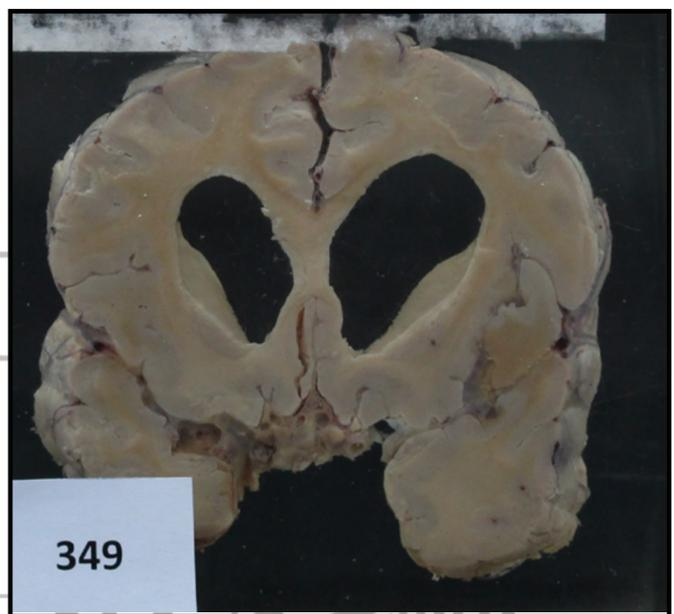

ARTÍCULO

Corte encefálico #B069



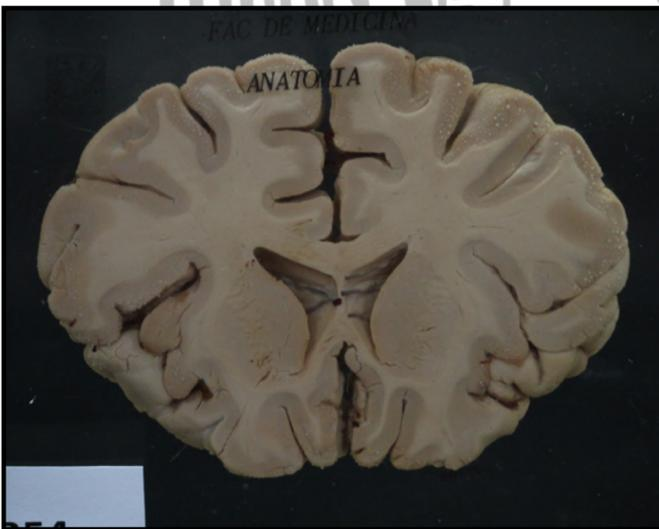

ARTÍCULO

Corte encefálico #B129



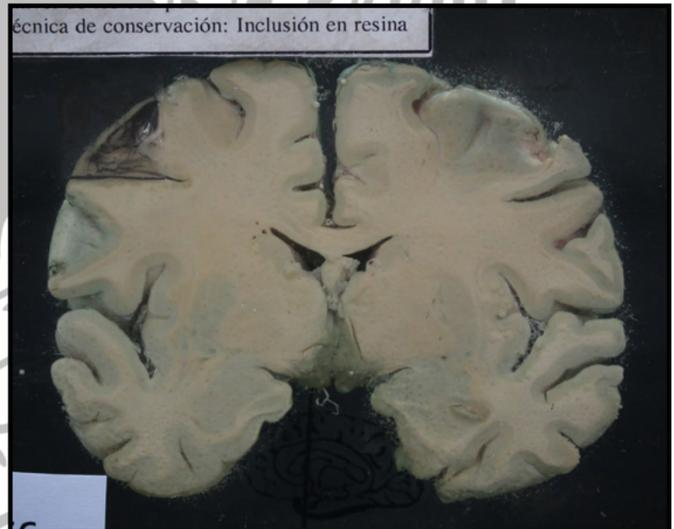

ARTÍCULO

Corte encefálico #B042



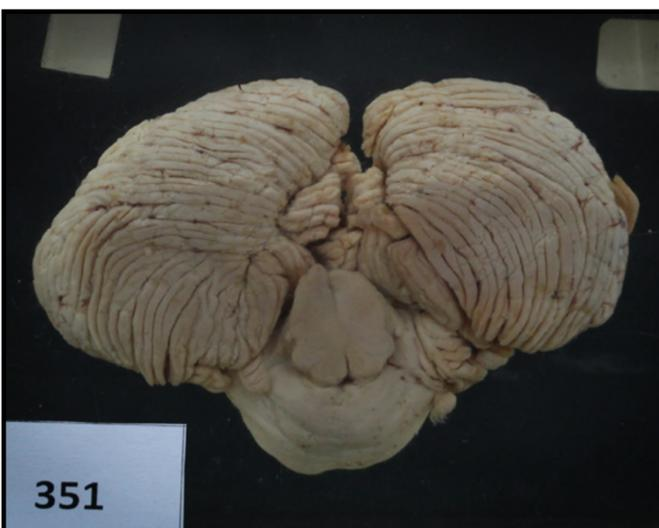

ARTÍCULO

Corte encefálico #9



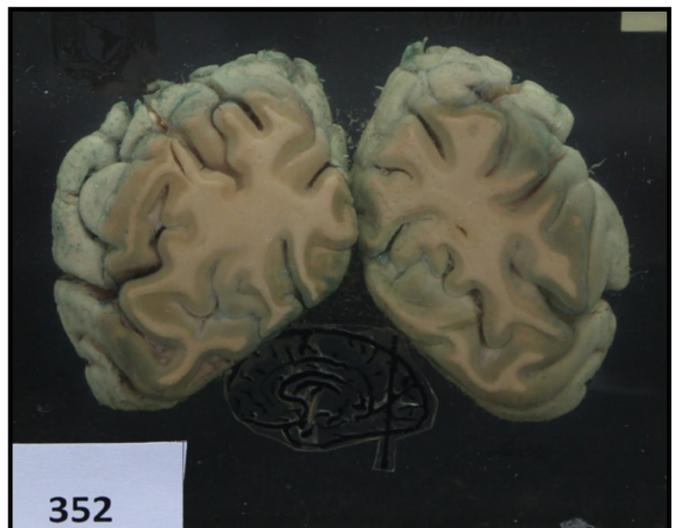

ARTÍCULO

Corte encefálico #B043



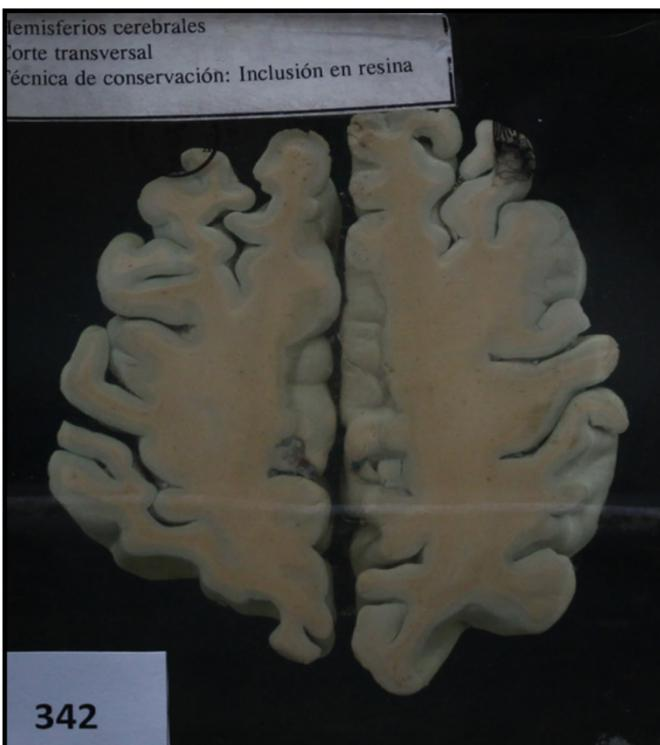

ARTÍCULO

Corte encefálico #B054



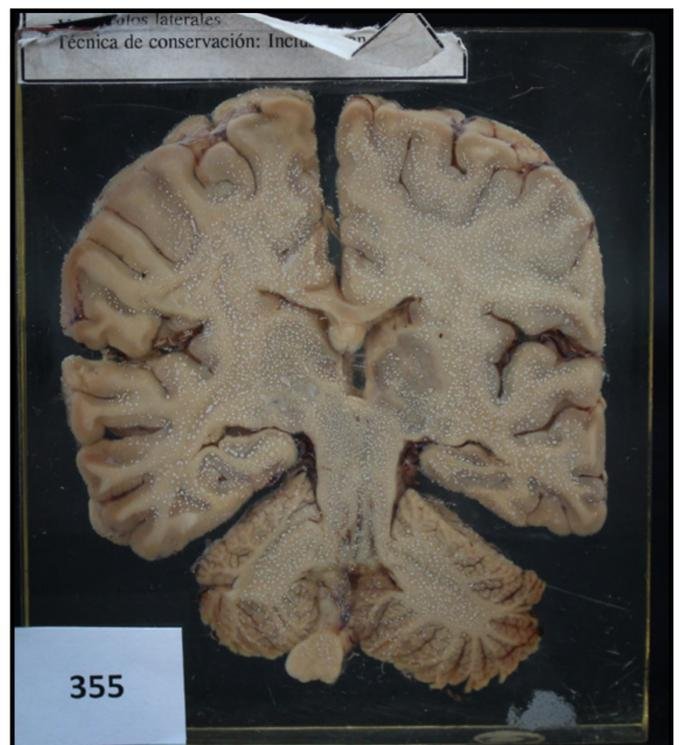

ARTÍCULO

Corte encefálico #B118

UNIVERSIDAD NACIONAL AUTÓNOMA DE MÉXICO



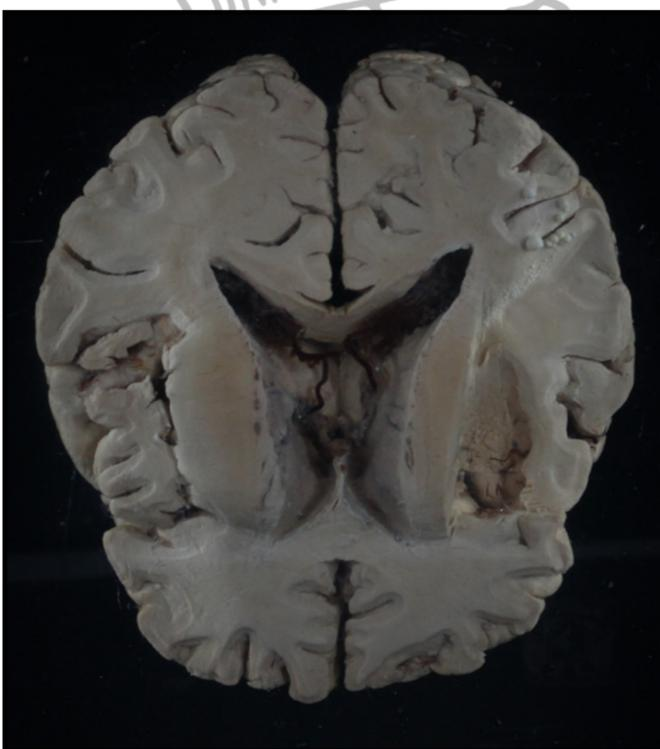

ARTÍCULO

Corte encefálico #B061



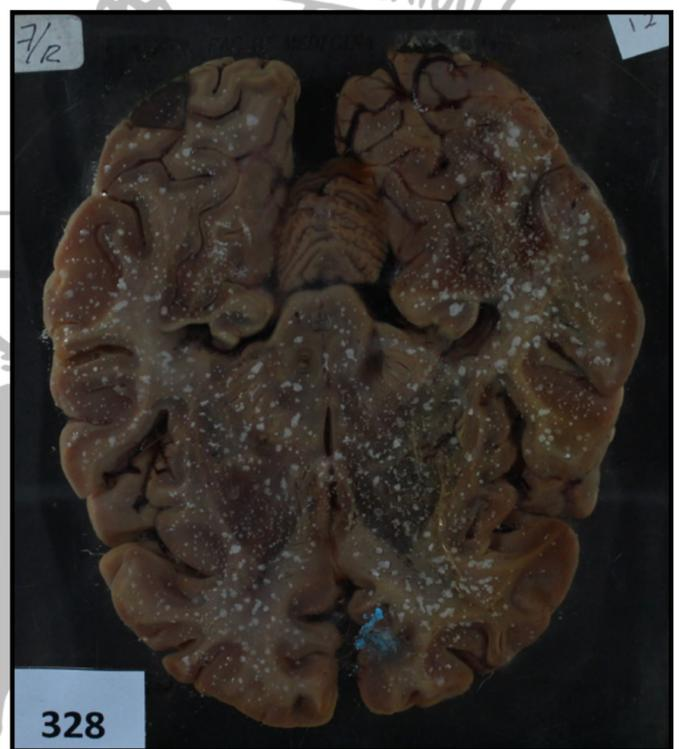

ARTÍCULO

Corte encefálico #B077



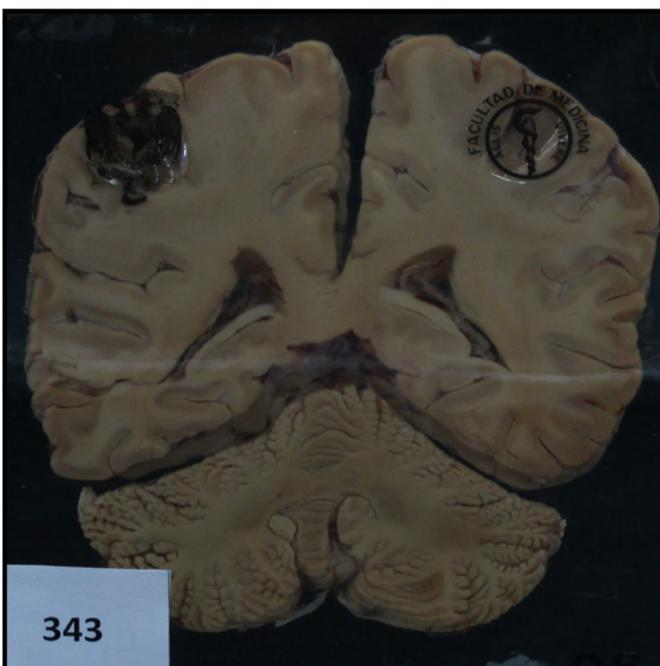

ARTÍCULO

Corte encefálico #B119



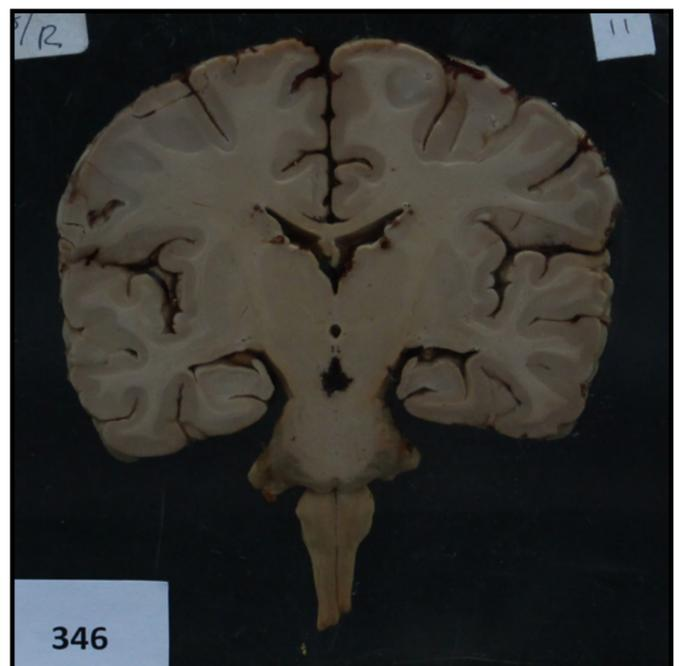

ARTÍCULO

Corte encefálico #B121



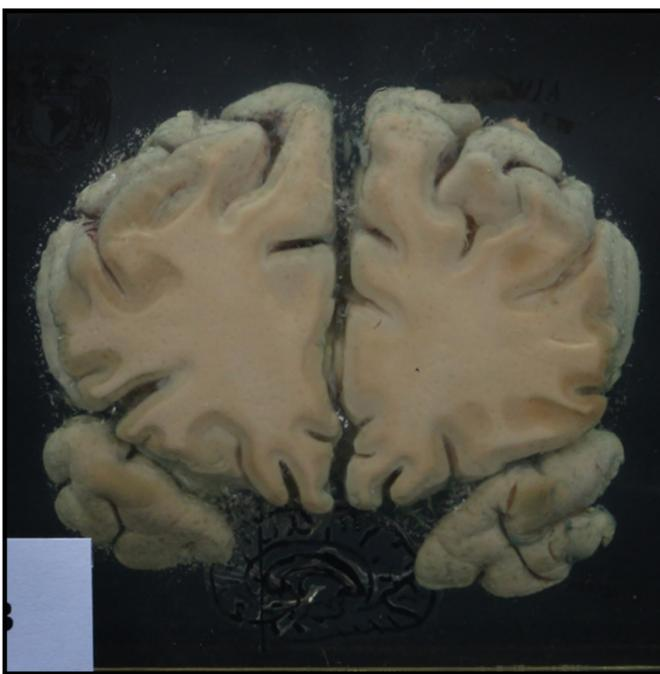

ARTÍCULO

Corte encefálico #B039



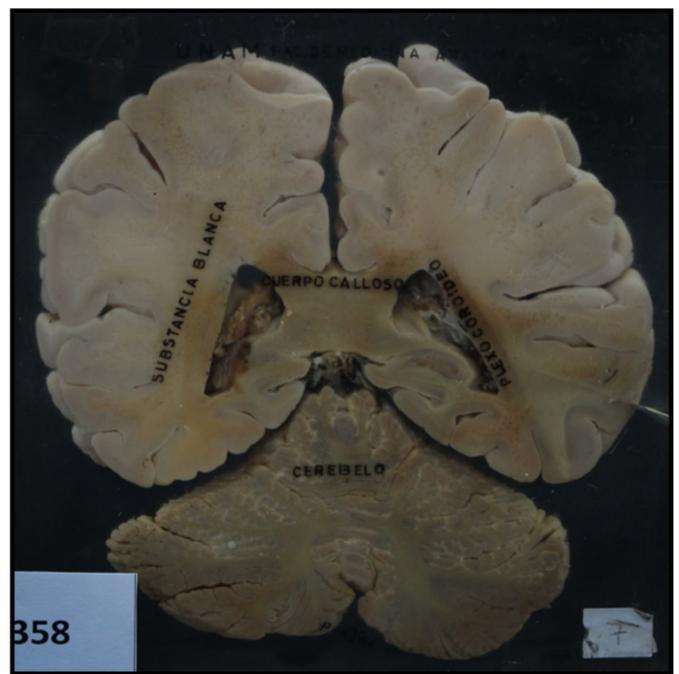

ARTÍCULO

Corte encefálico #----



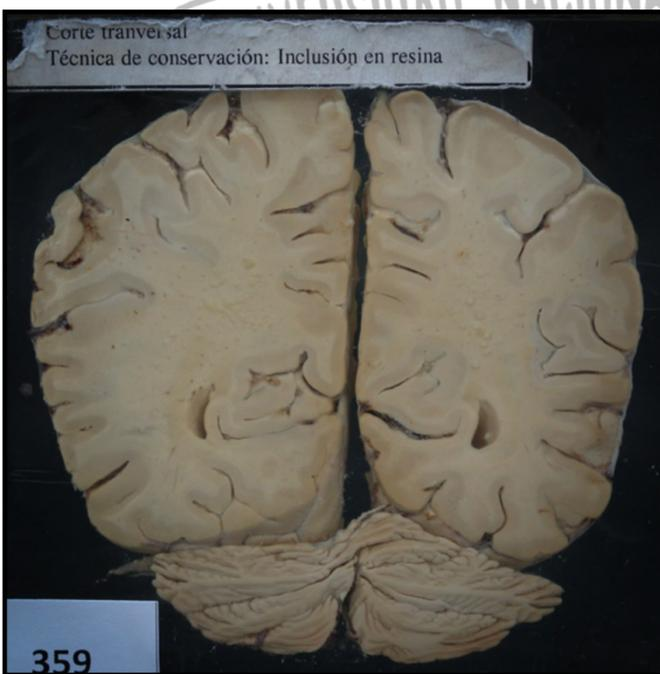

ARTÍCULO

Corte encefálico #B115



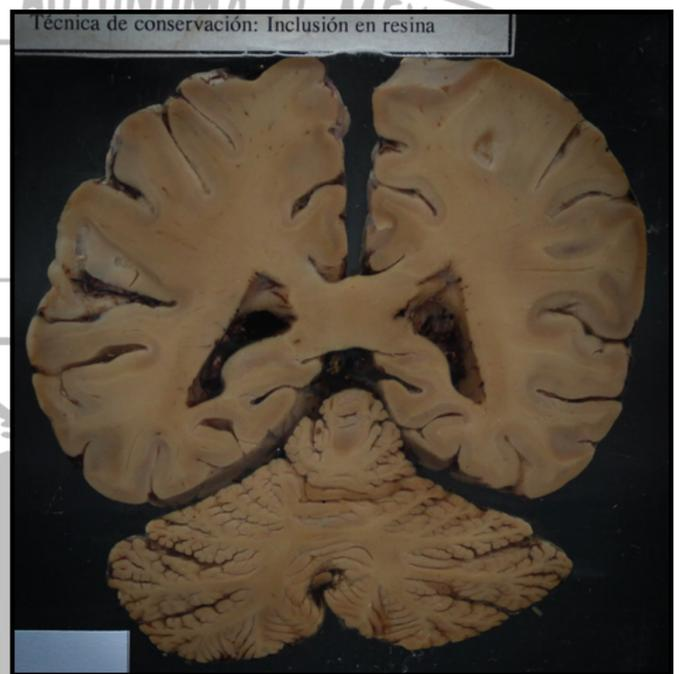

ARTÍCULO

Corte encefálico #B072



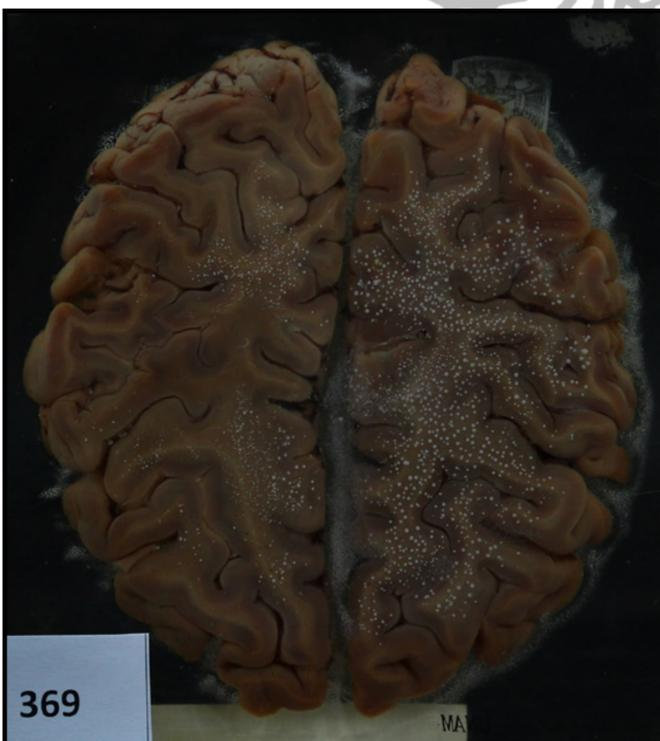

ARTÍCULO

Corte encefálico #B073



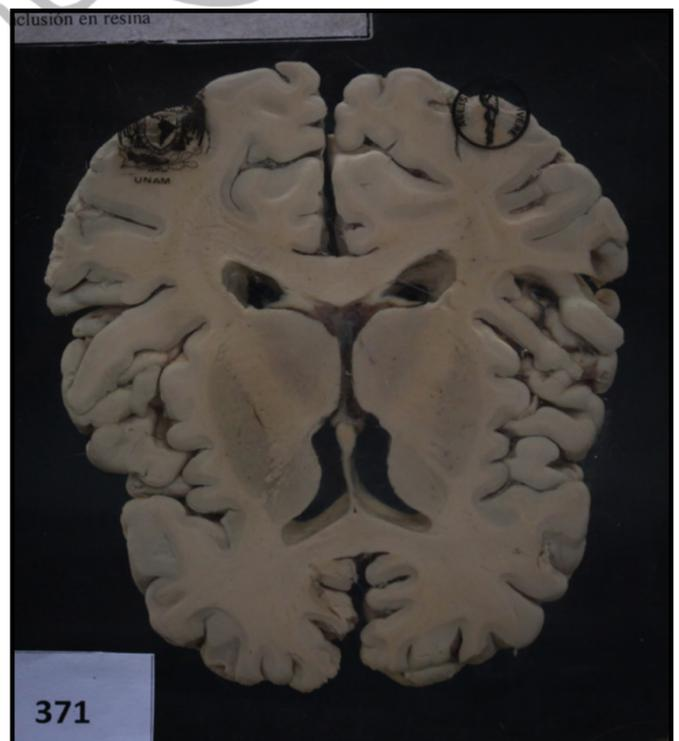

ARTÍCULO

Corte encefálico #B057



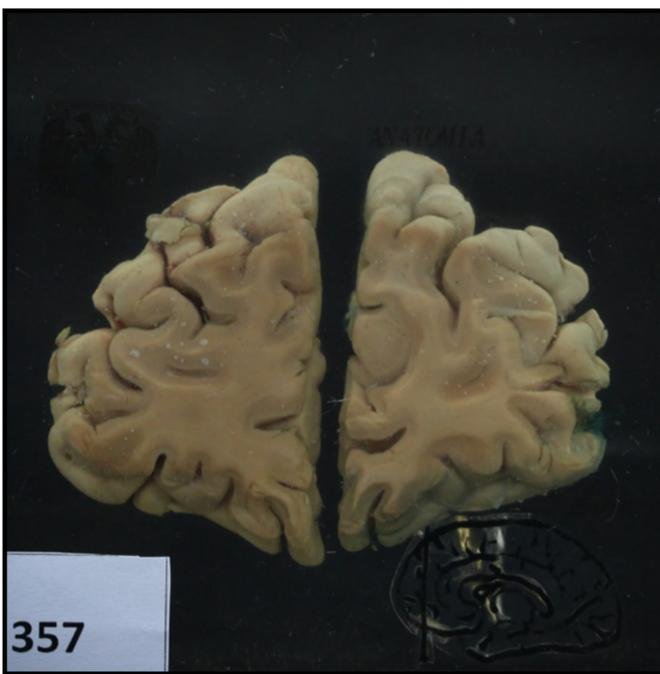

ARTÍCULO

Corte encefálico #B038



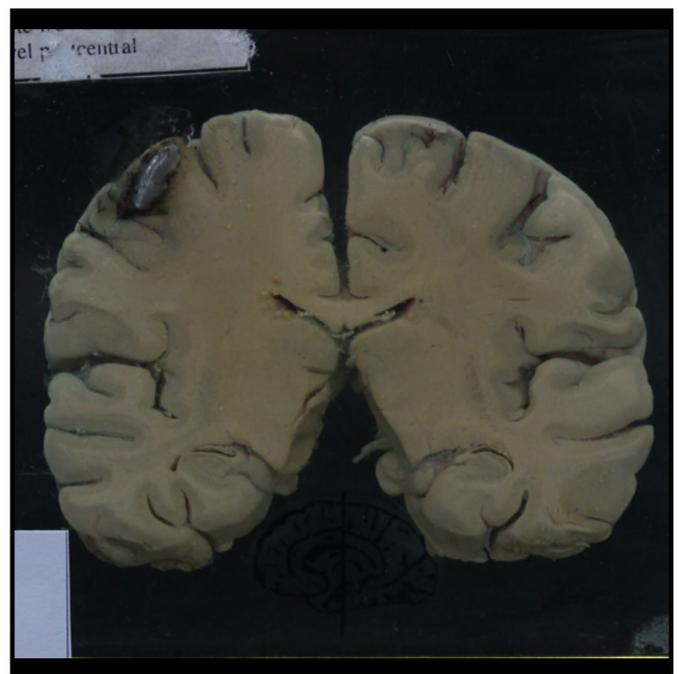

ARTÍCULO

Corte encefálico #B041



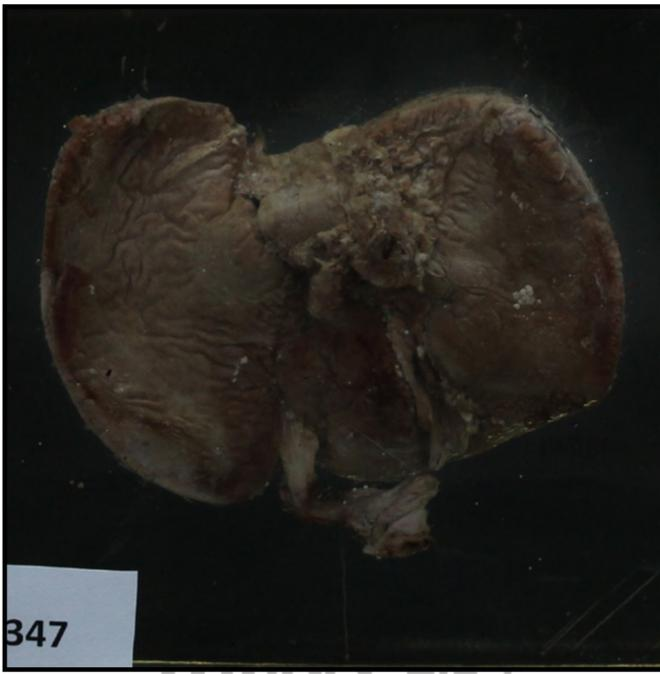

ARTÍCULO

Corte encefálico #B026



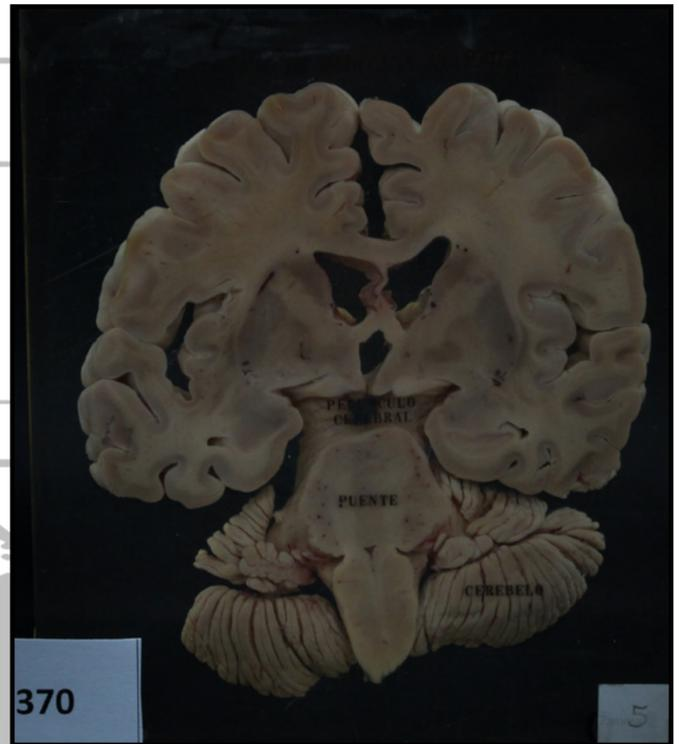

ARTÍCULO

Corte encefálico #B070



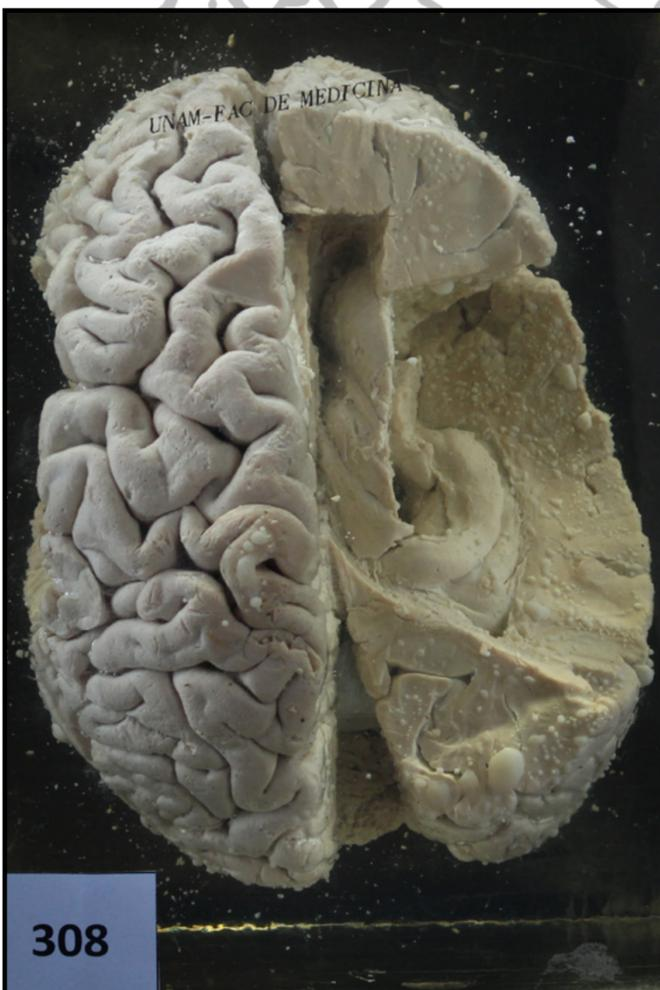

ARTÍCULO

Corte encefálico #B113



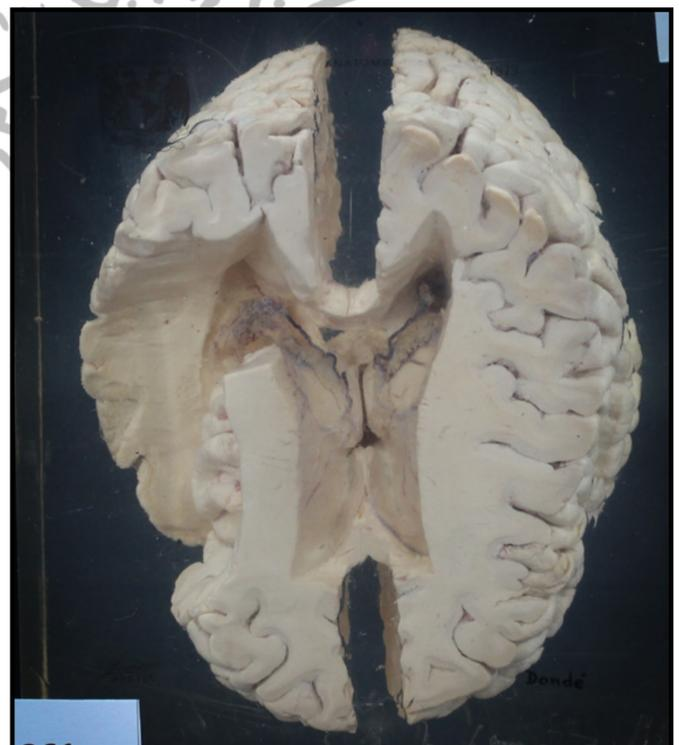

ARTÍCULO

Corte encefálico #B063



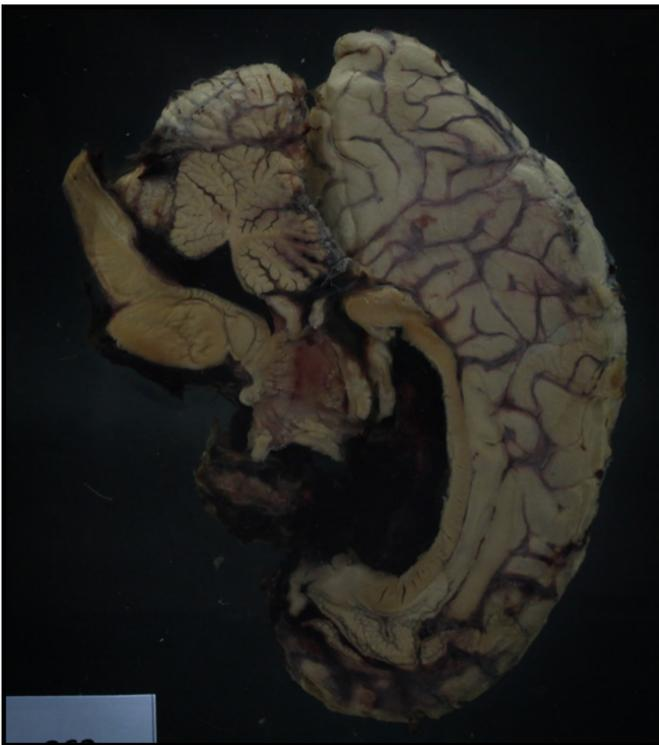

ARTÍCULO

Corte encefálico #B046



ARTÍCULO

Corte encefálico #B122



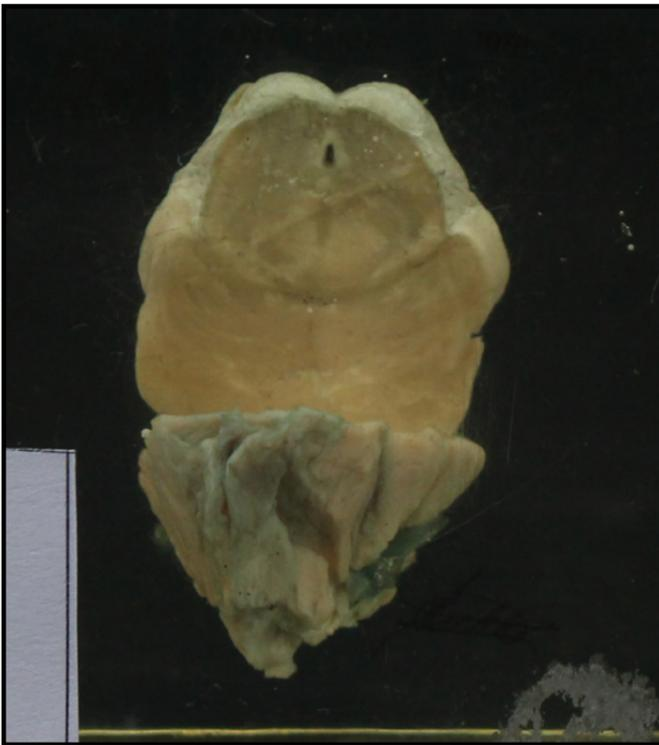

ARTÍCULO

Corte encefálico #B082



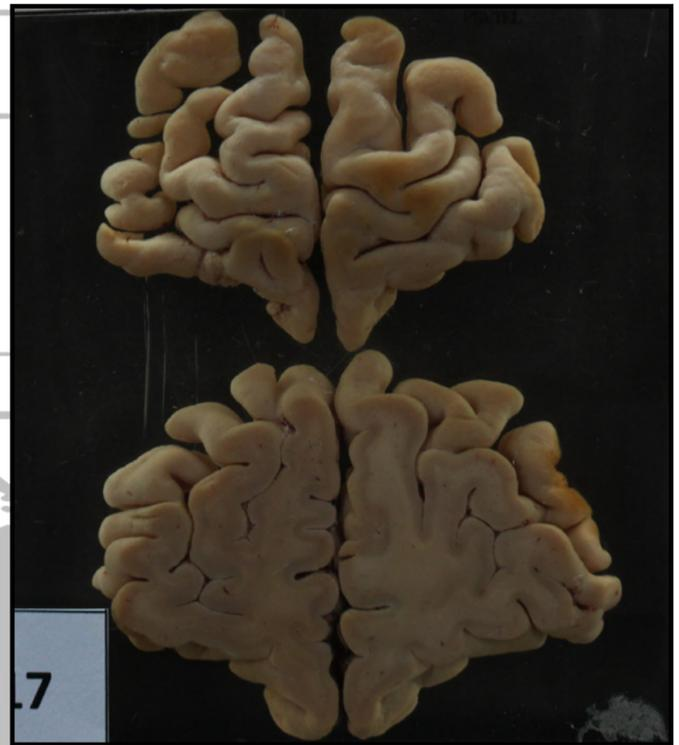

ARTÍCULO

Cortes encefálicos #B064



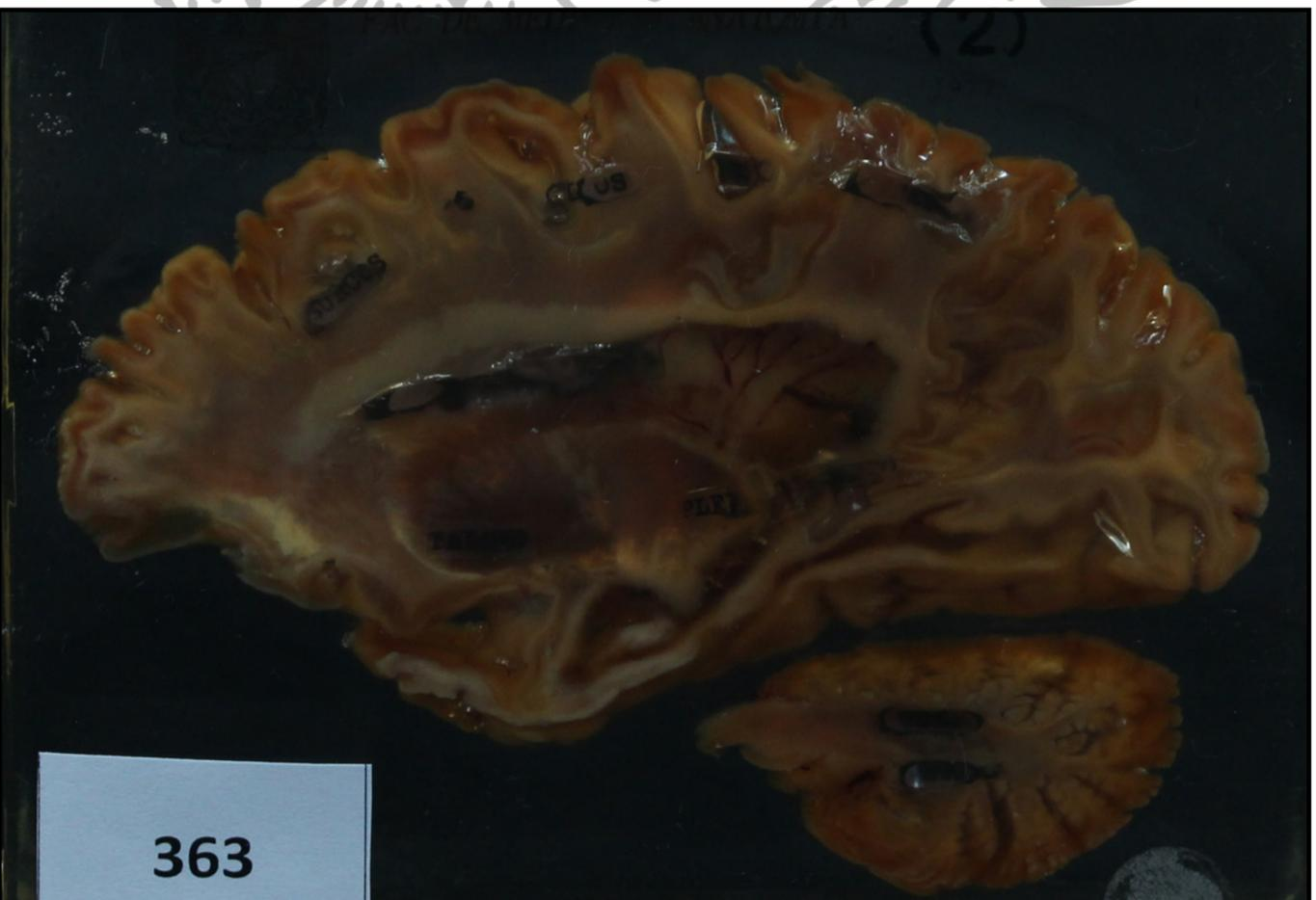

ARTÍCULO

Corte encefálico #B047



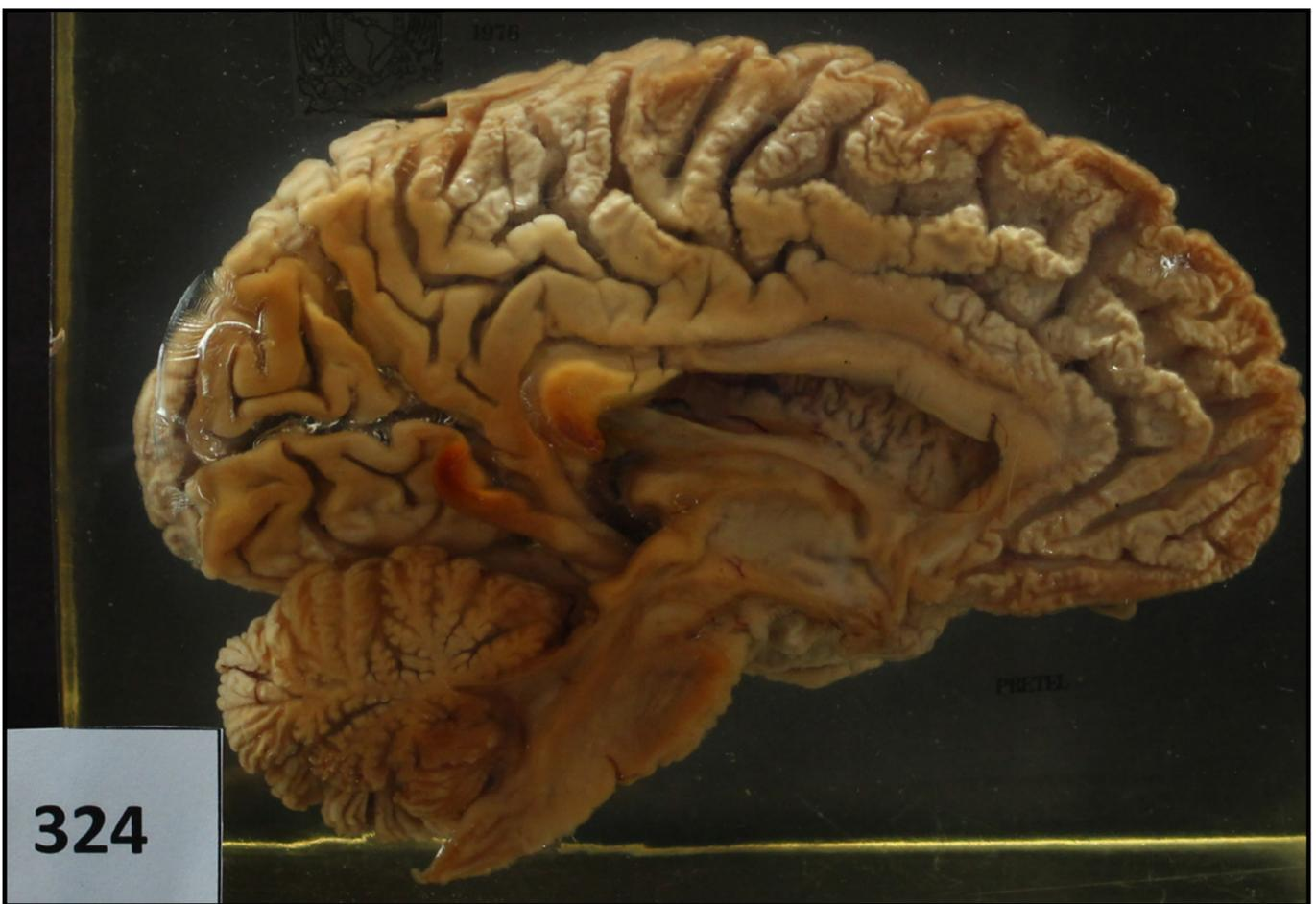

ARTÍCULO

Corte encefálico #B045



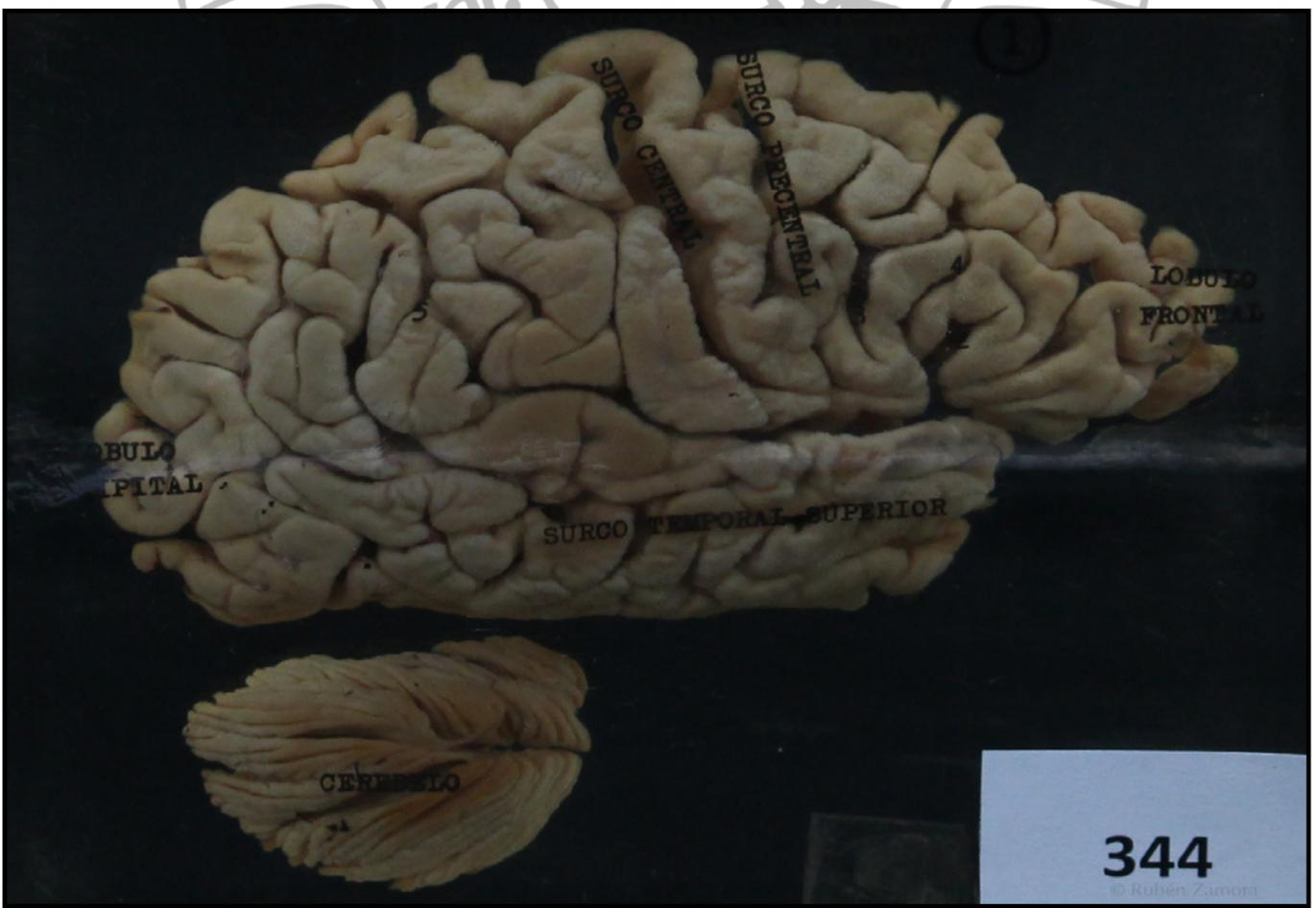

ARTÍCULO

Corte encefálico #B037



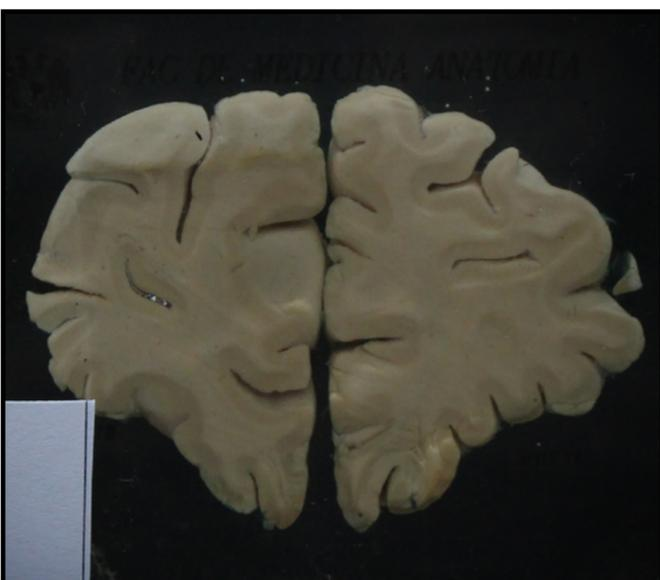

ARTÍCULO

Corte encefálico #B059



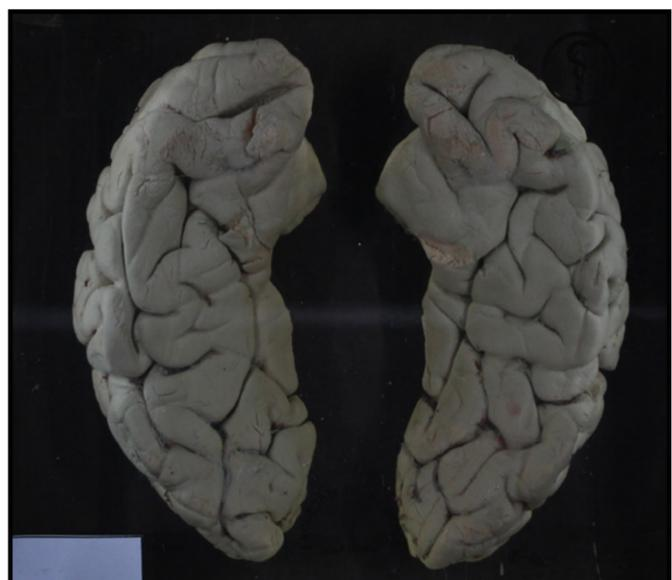

ARTÍCULO

Corte encefálico #B124



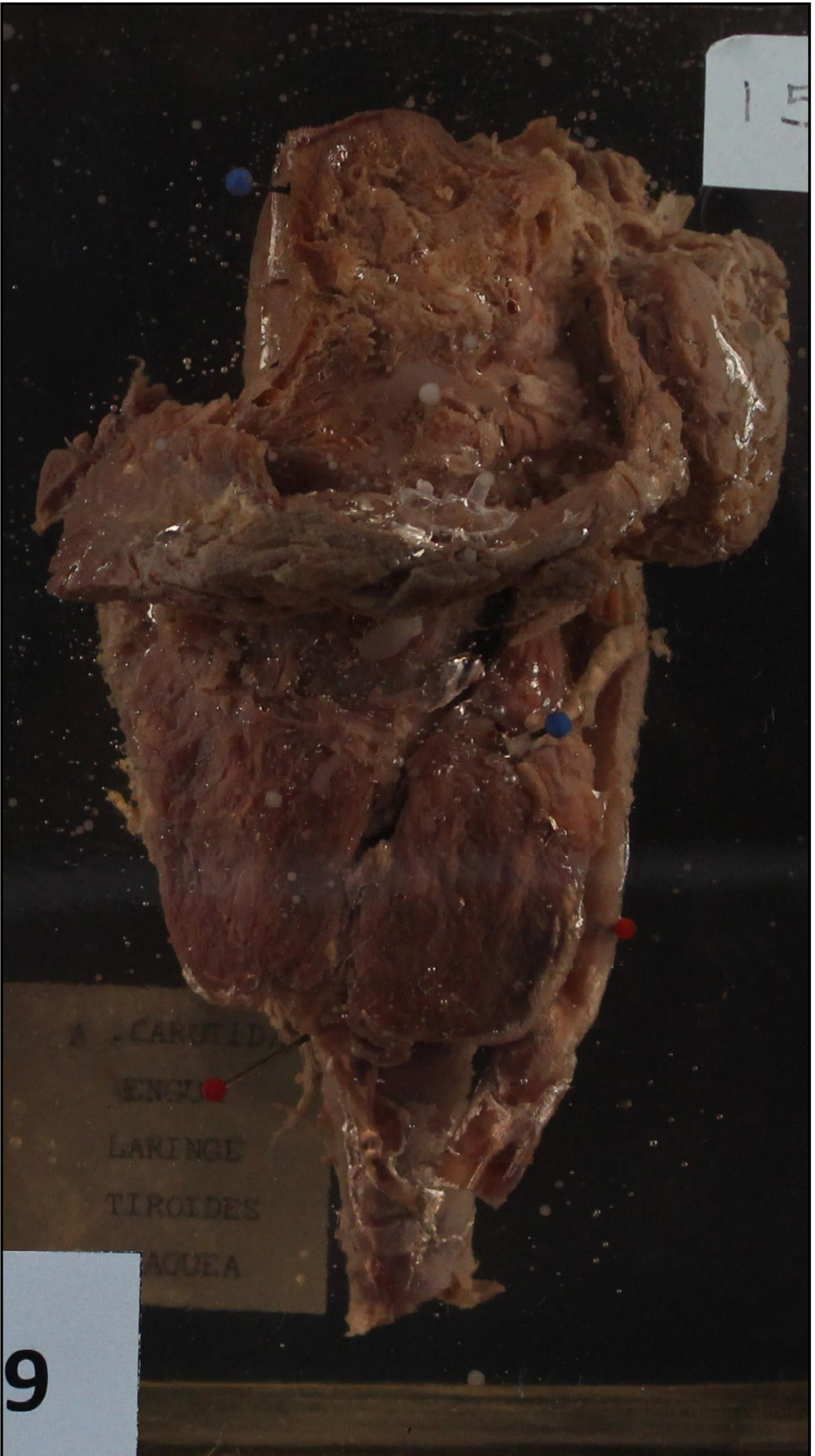

ARTÍCULO

Carótida, lengua, laringe, tiroides, tráquea #B124



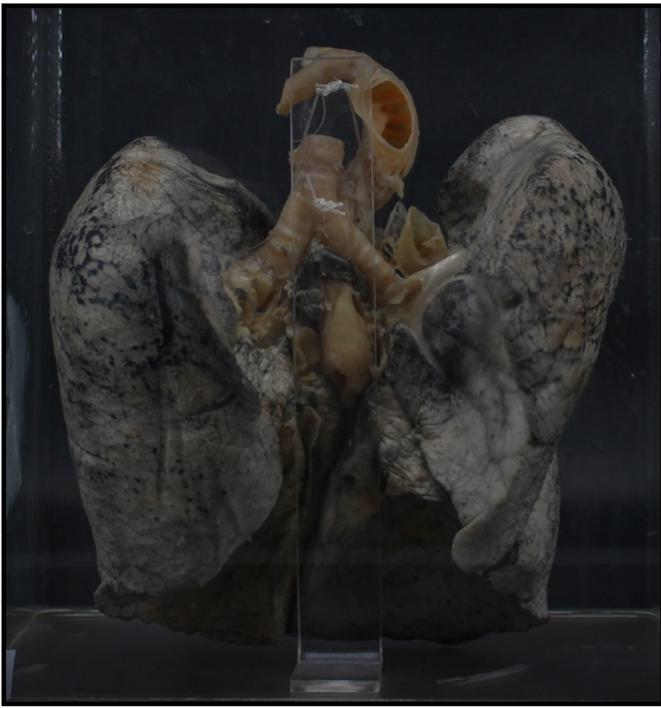

ARTÍCULO

Pulmones



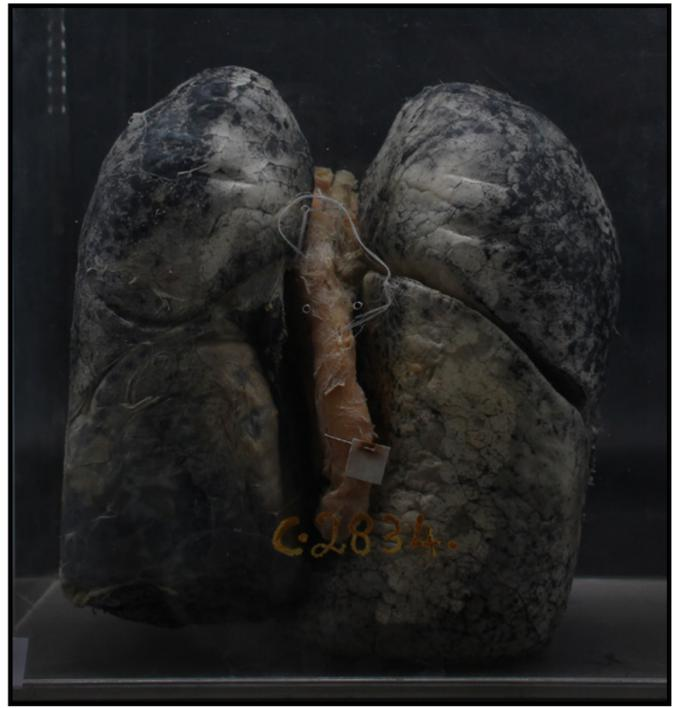

ARTÍCULO

Pulmones



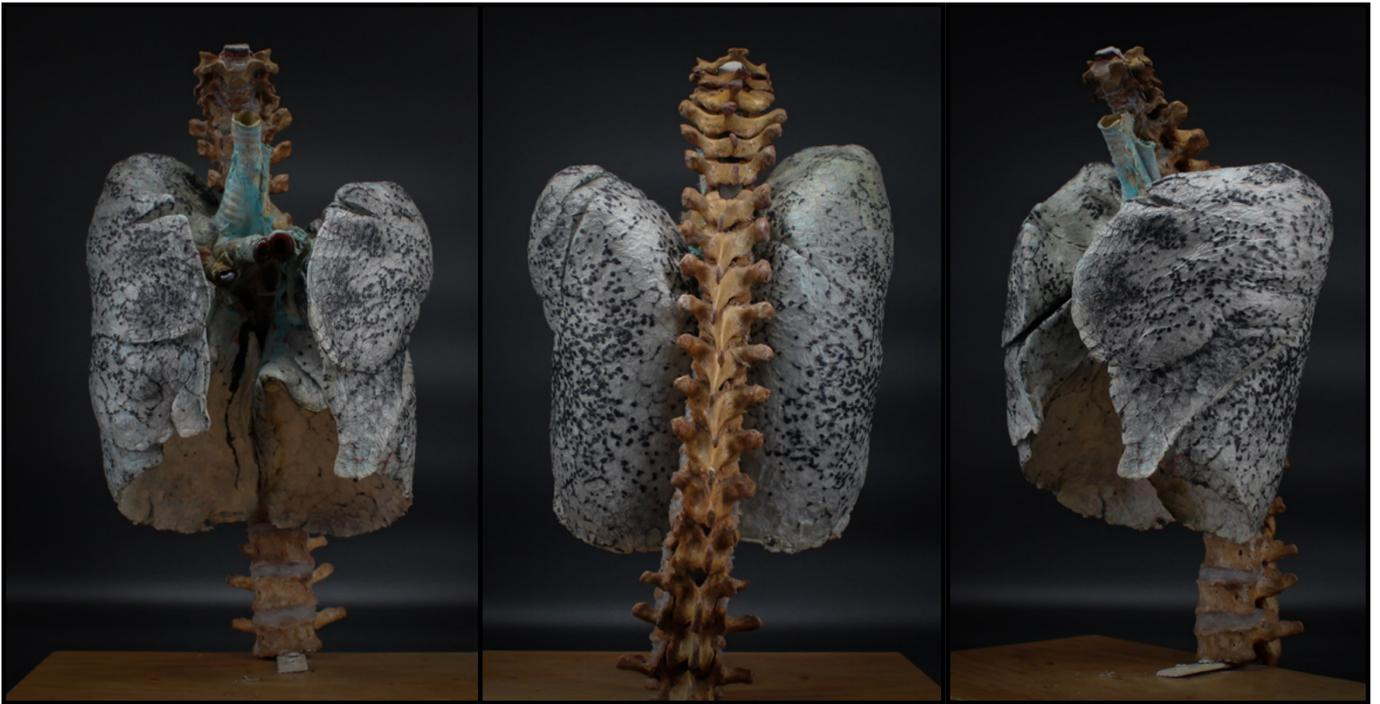

ARTÍCULO

Pulmones y vértebras



ARTÍCULO

Pancreatitis aguda hemorrágica



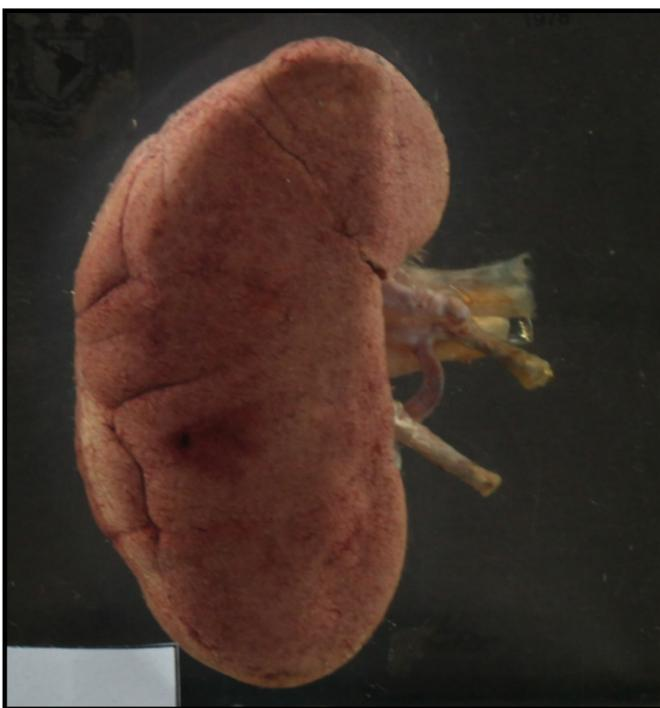

ARTÍCULO

Riñón #B021



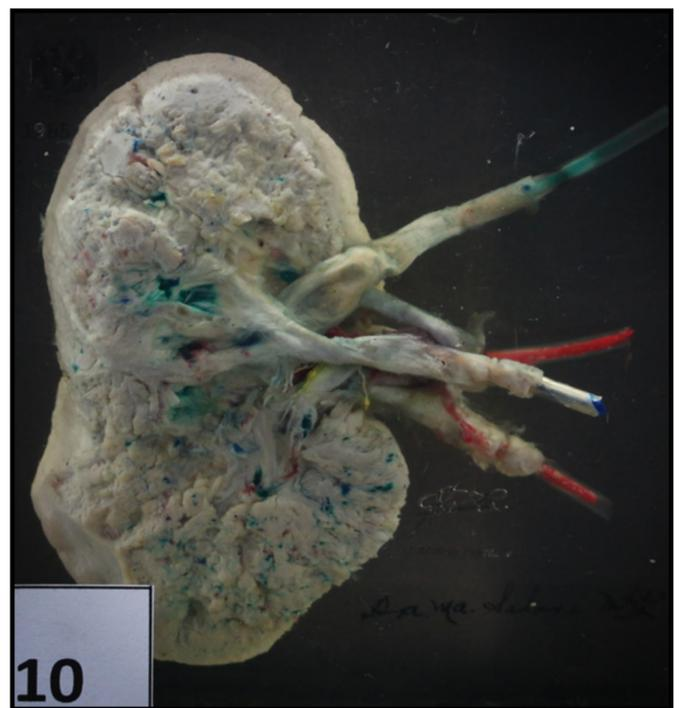

ARTÍCULO

Riñón #B112



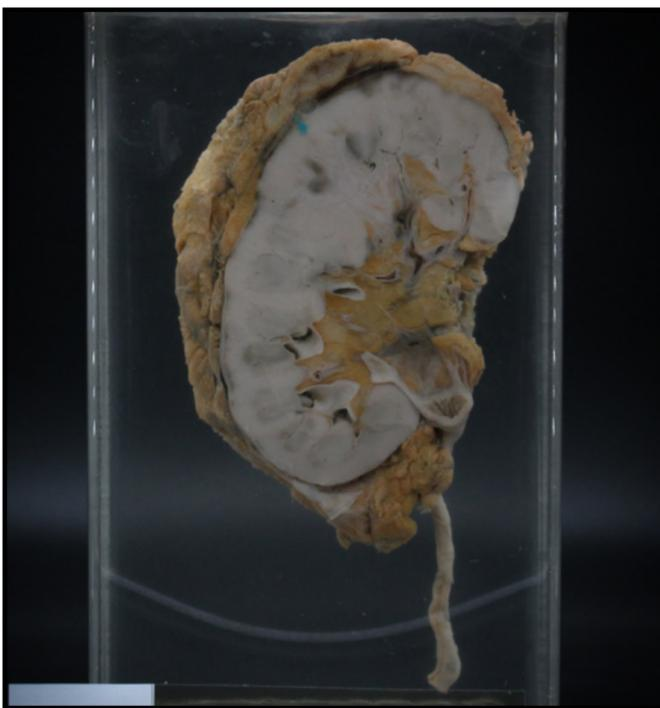

ARTÍCULO

Pielonefritis crónica y carcinoma de células transicionales



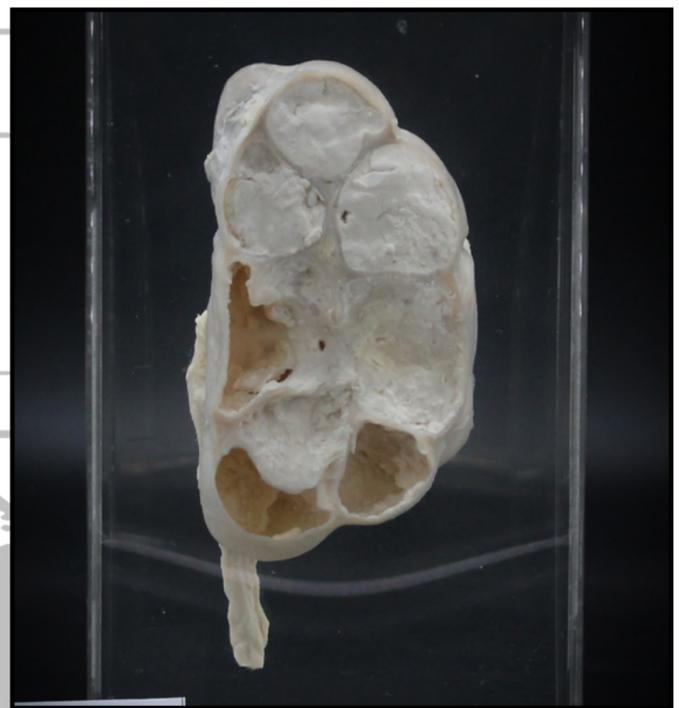

ARTÍCULO

Tuberculosis renal



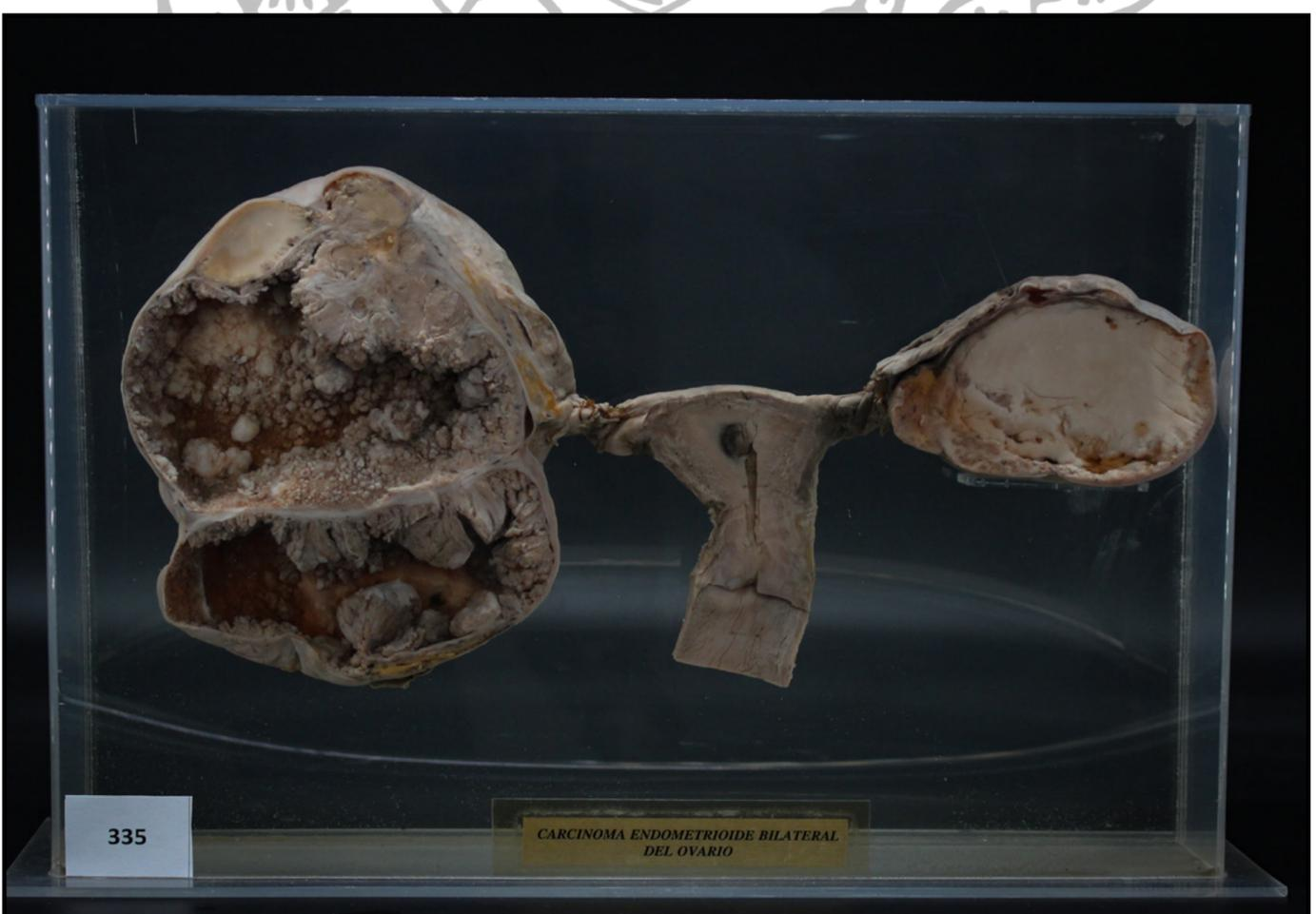

ARTÍCULO

Carcinoma endometrioide bilateral del ovario



ARTÍCULO

Feto de 10 semanas #B010



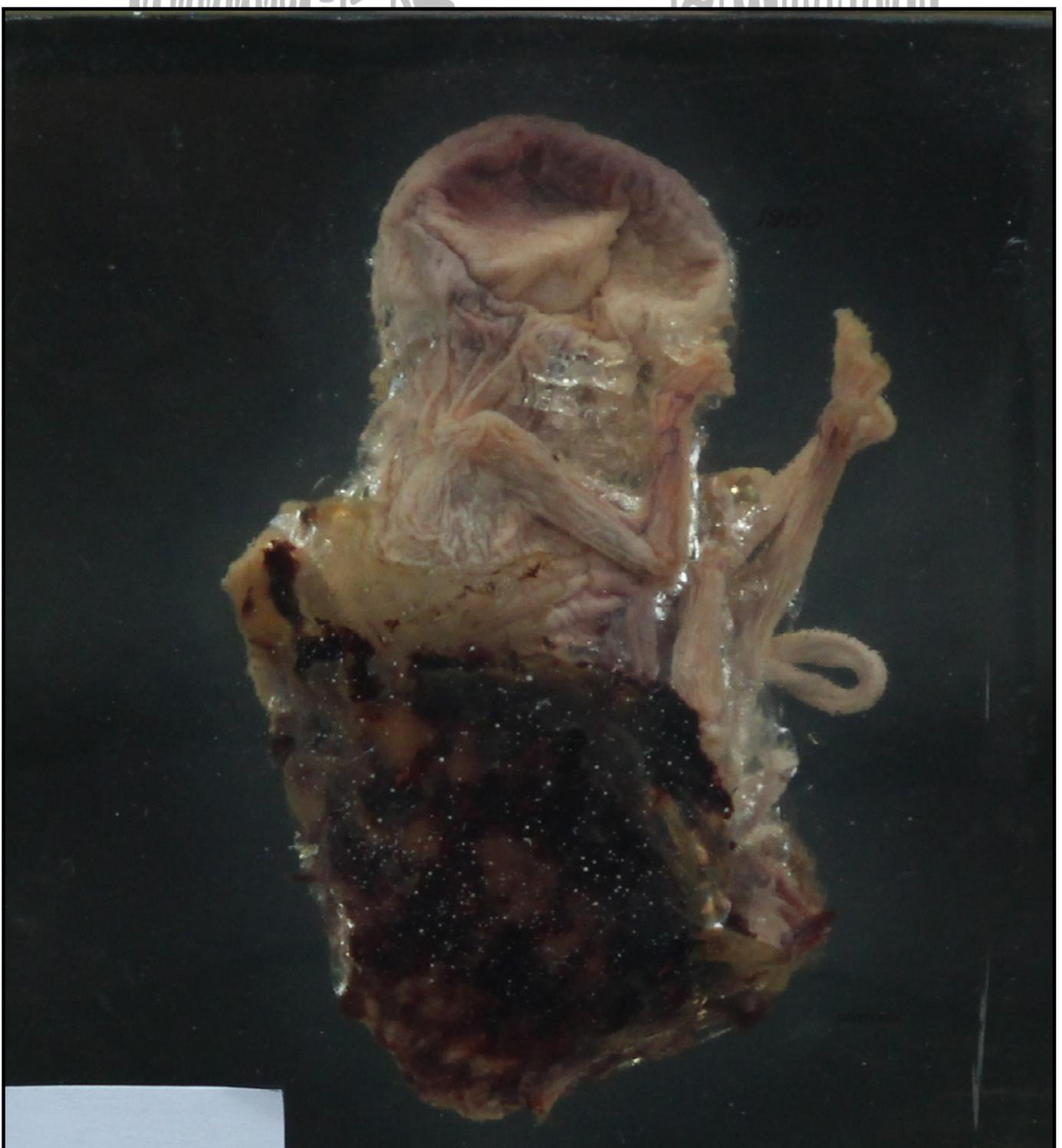

ARTÍCULO

Feto #B007

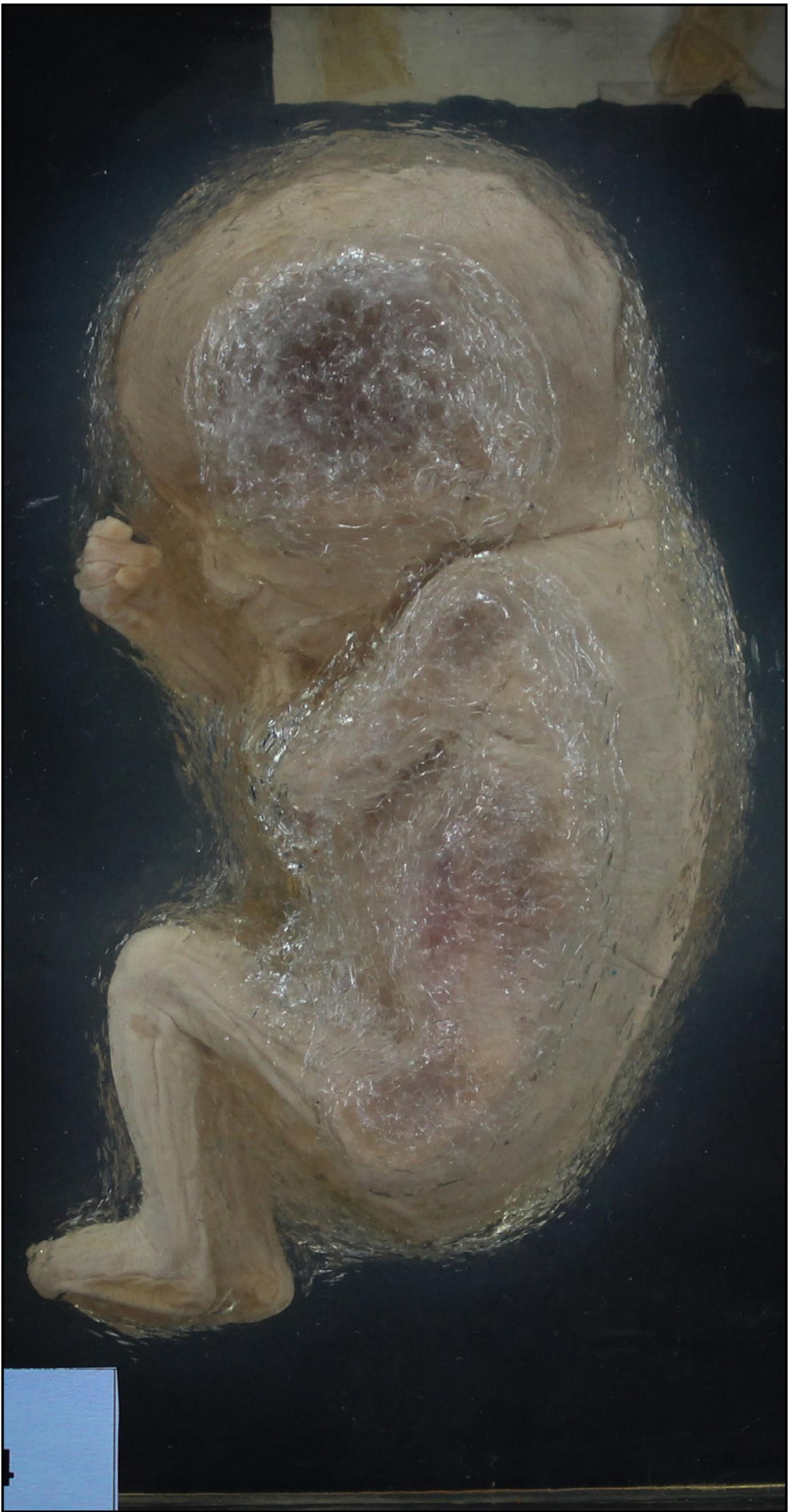

ARTÍCULO

Feto #B012

MATERIAL DE MODELOS ANATÓMICOS



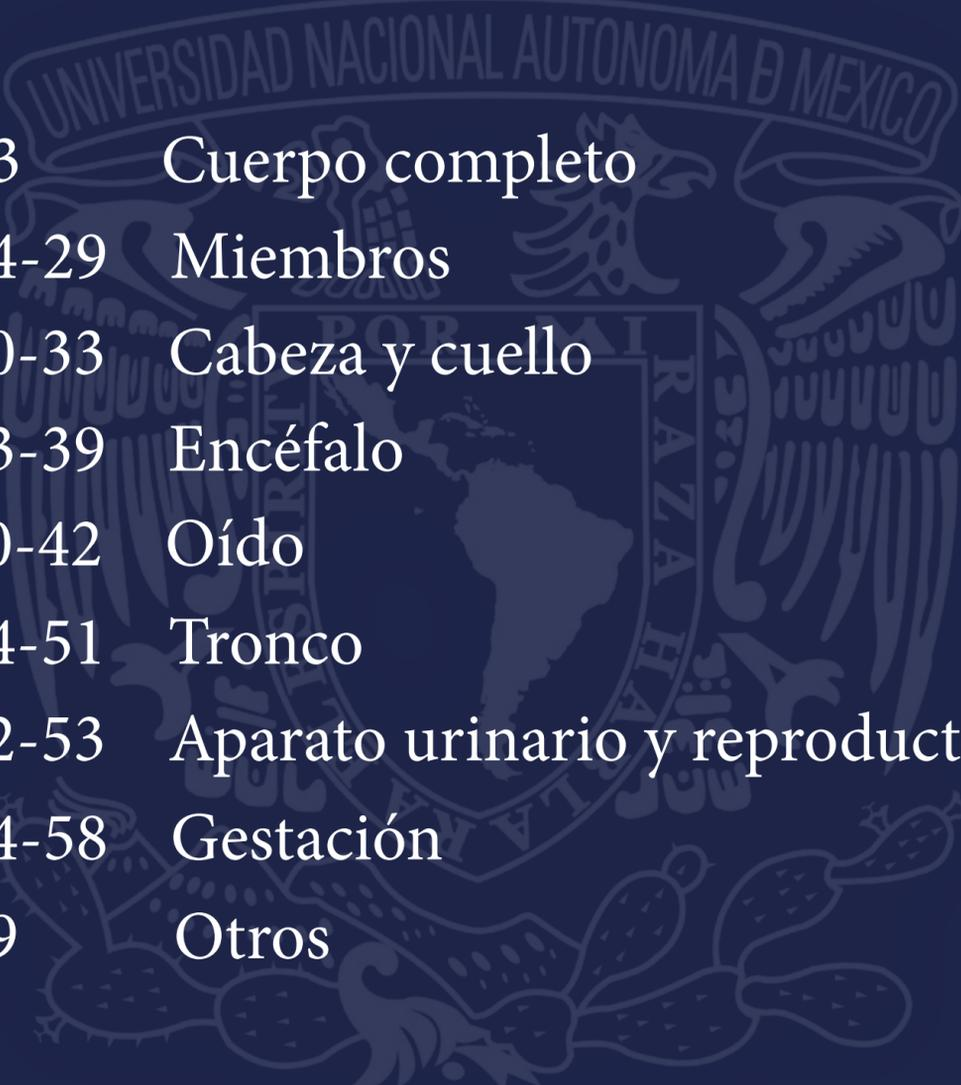

23	Cuerpo completo
24-29	Miembros
30-33	Cabeza y cuello
33-39	Encéfalo
40-42	Oído
44-51	Tronco
52-53	Aparato urinario y reproductor
54-58	Gestación
59	Otros





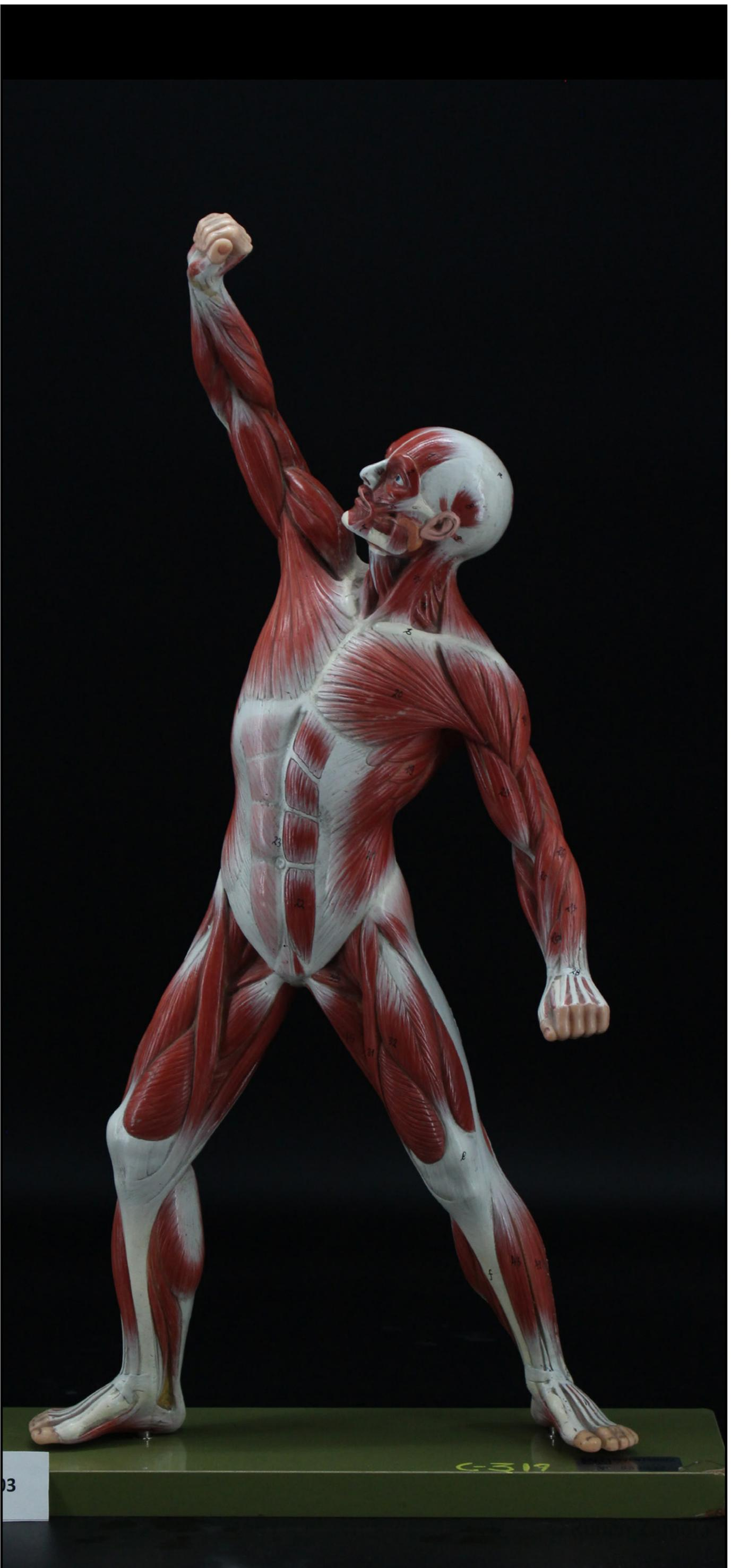

ARTÍCULO

Cuerpo completo



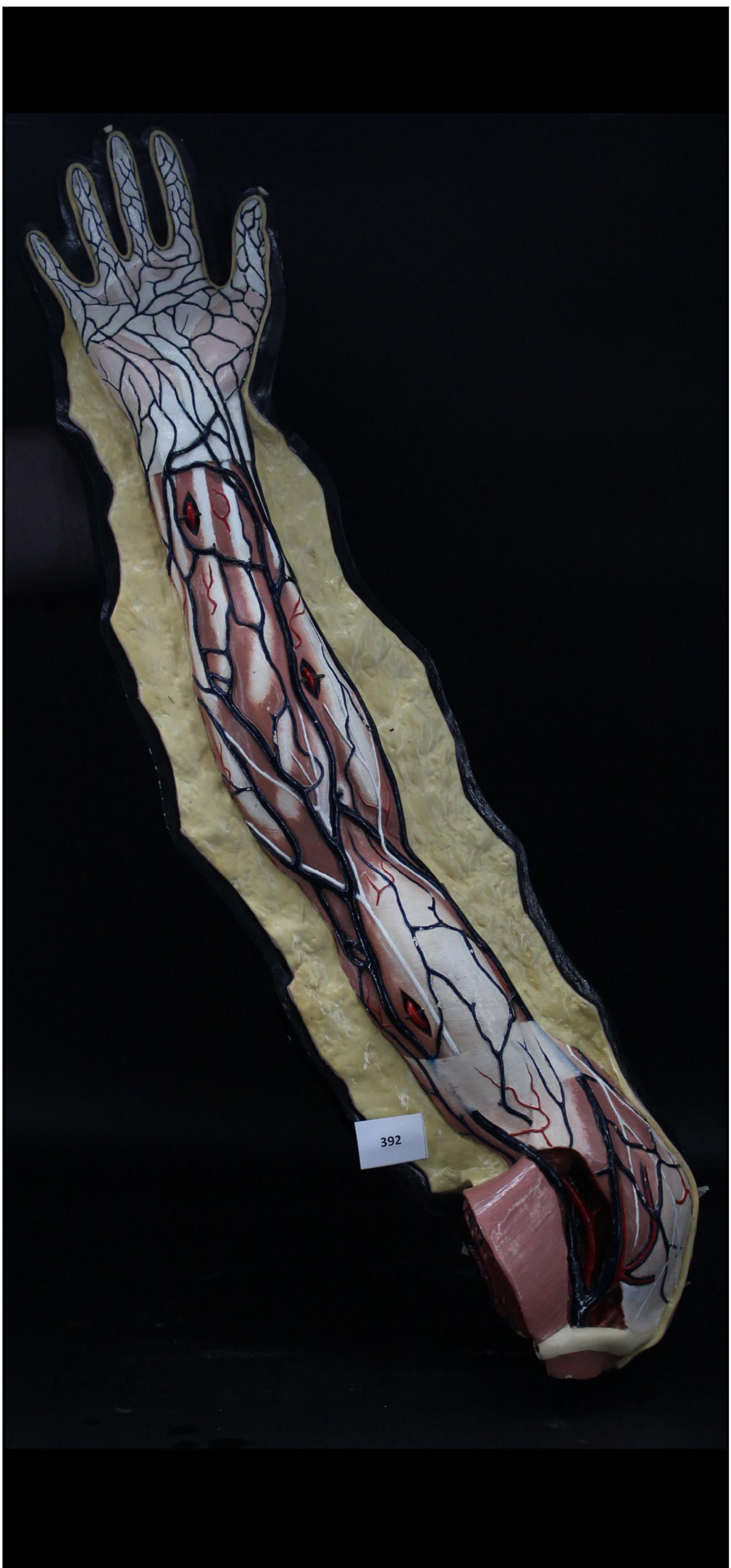

ARTÍCULO

Miembro superior



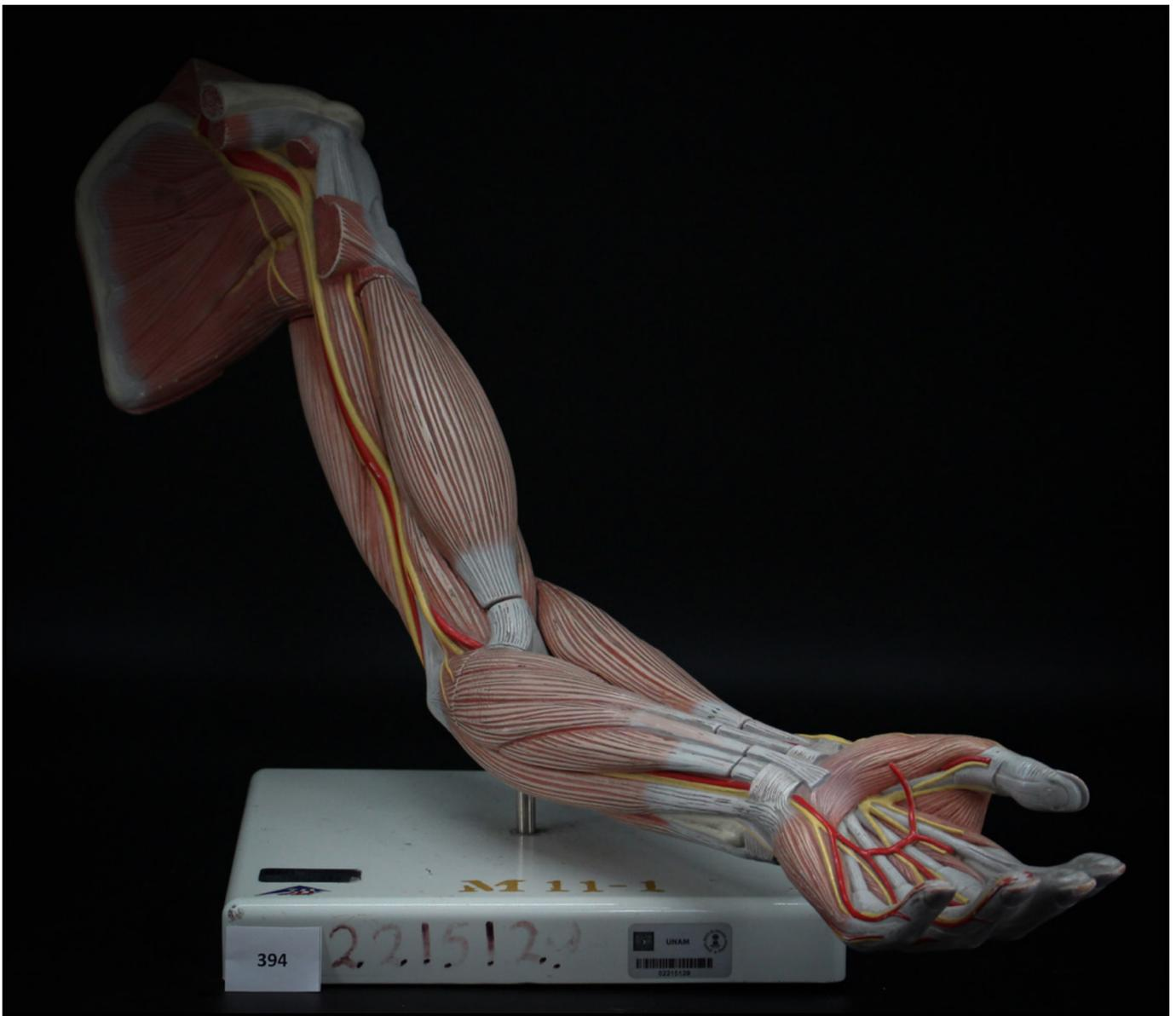

ARTÍCULO

Miembro superior



ARTÍCULO

Mano



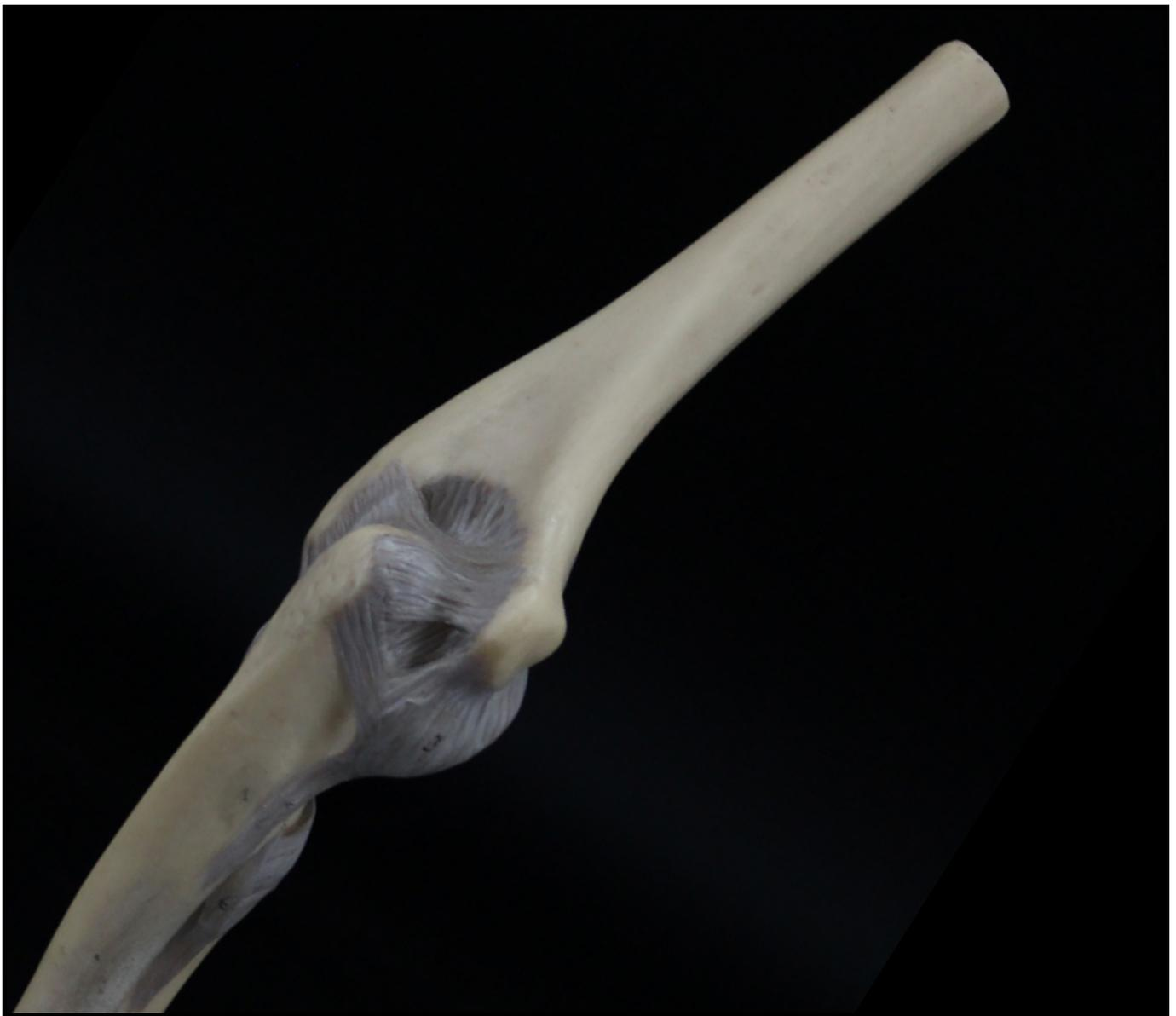

ARTÍCULO

Radio y cúbito



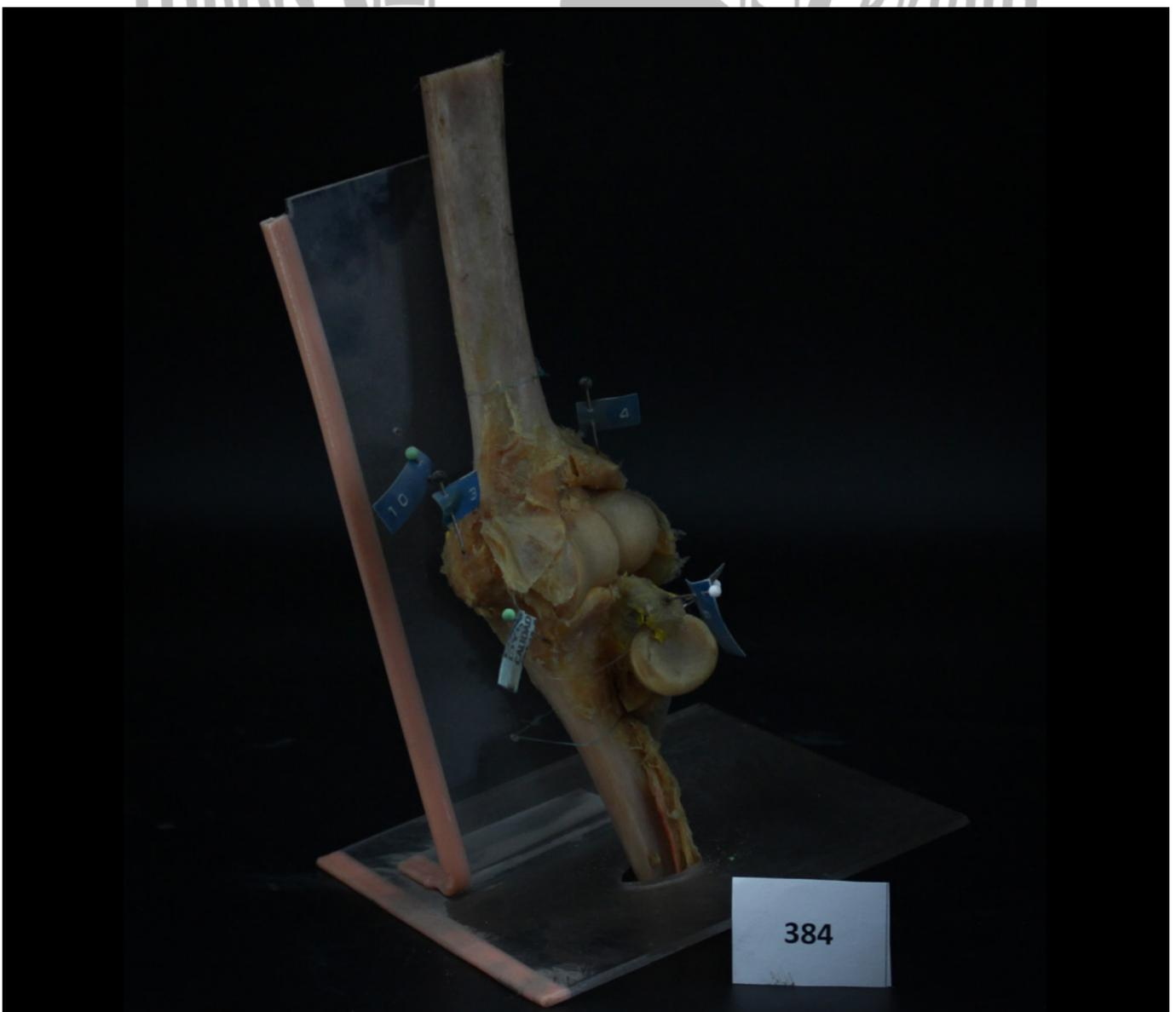

ARTÍCULO

Radio y cúbito



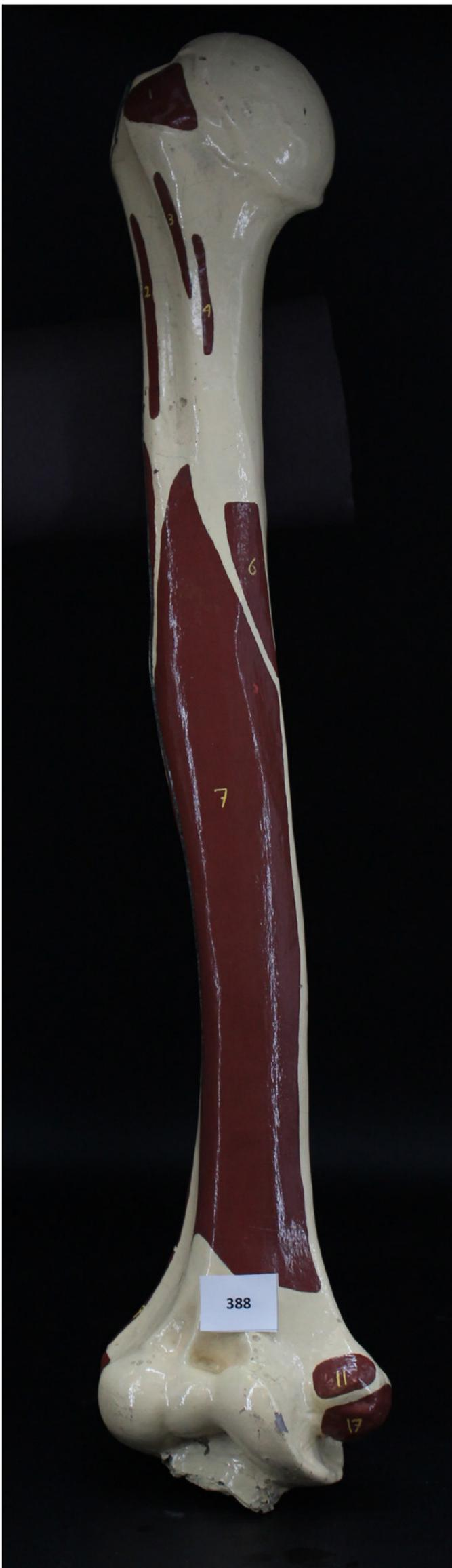

ARTÍCULO

Cúbito



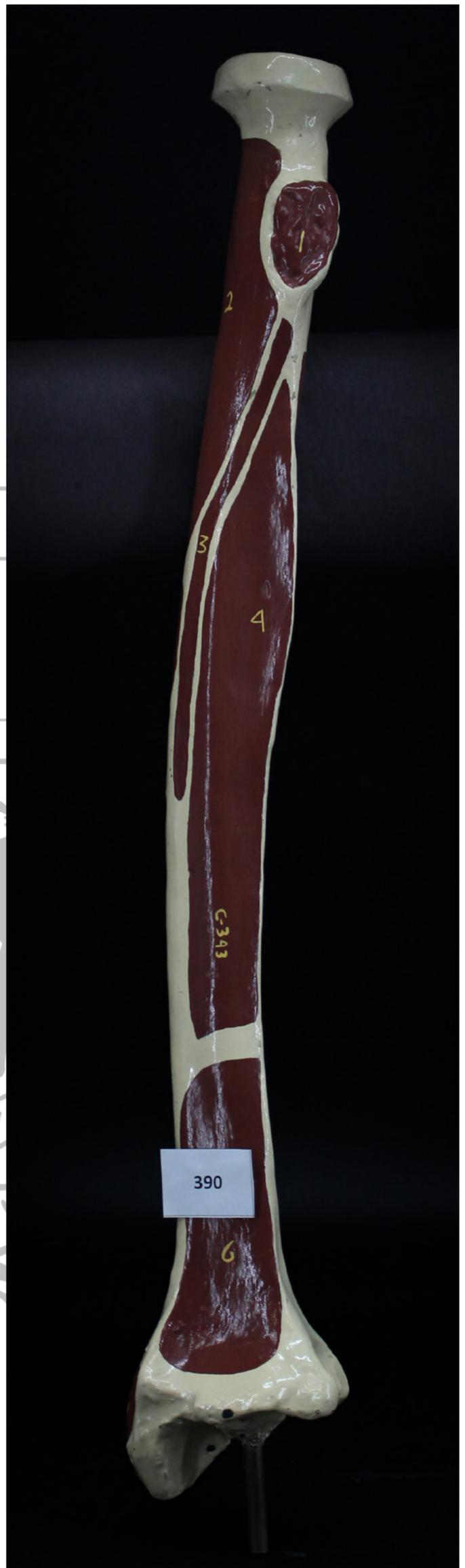

ARTÍCULO

Radio



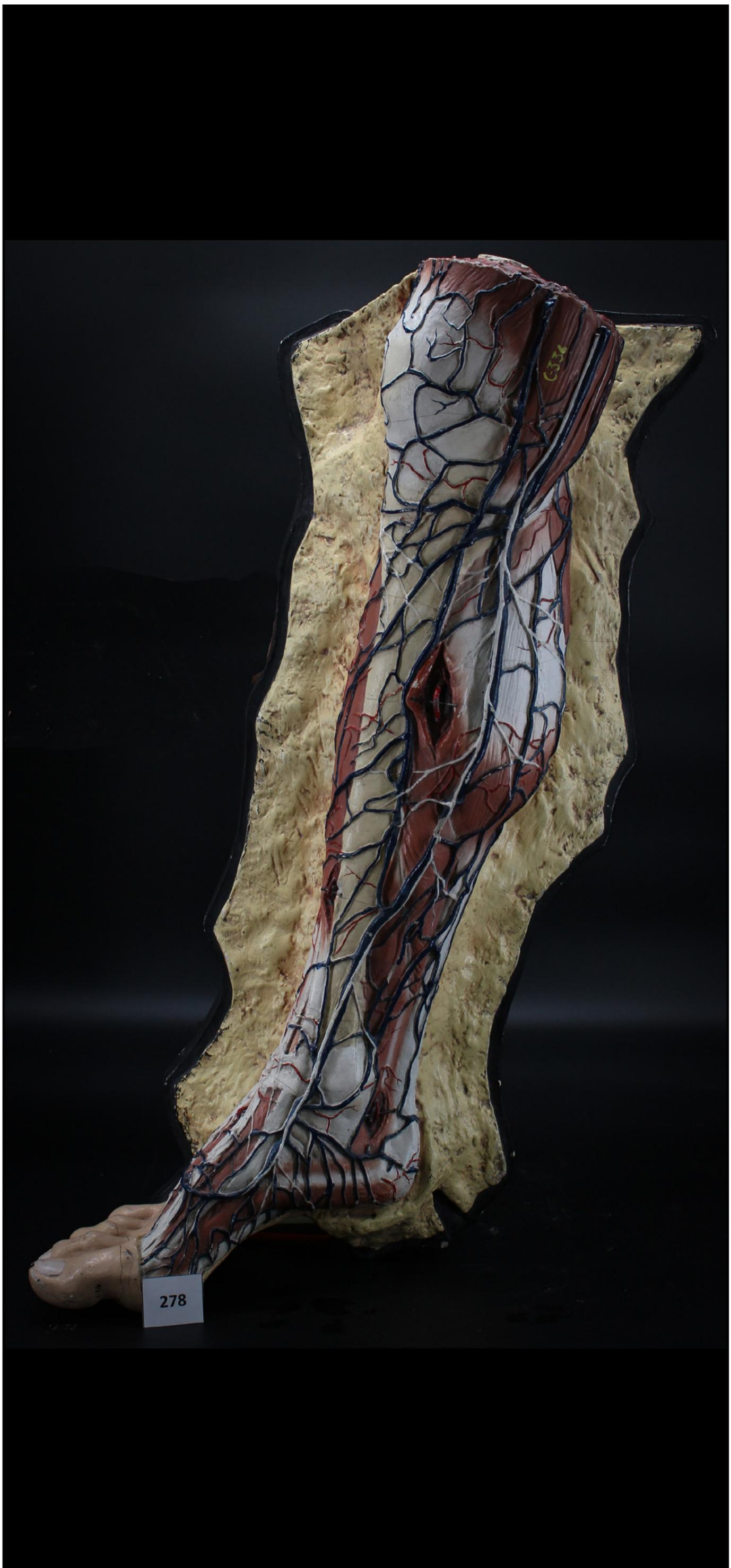

ARTÍCULO

Miembro inferior



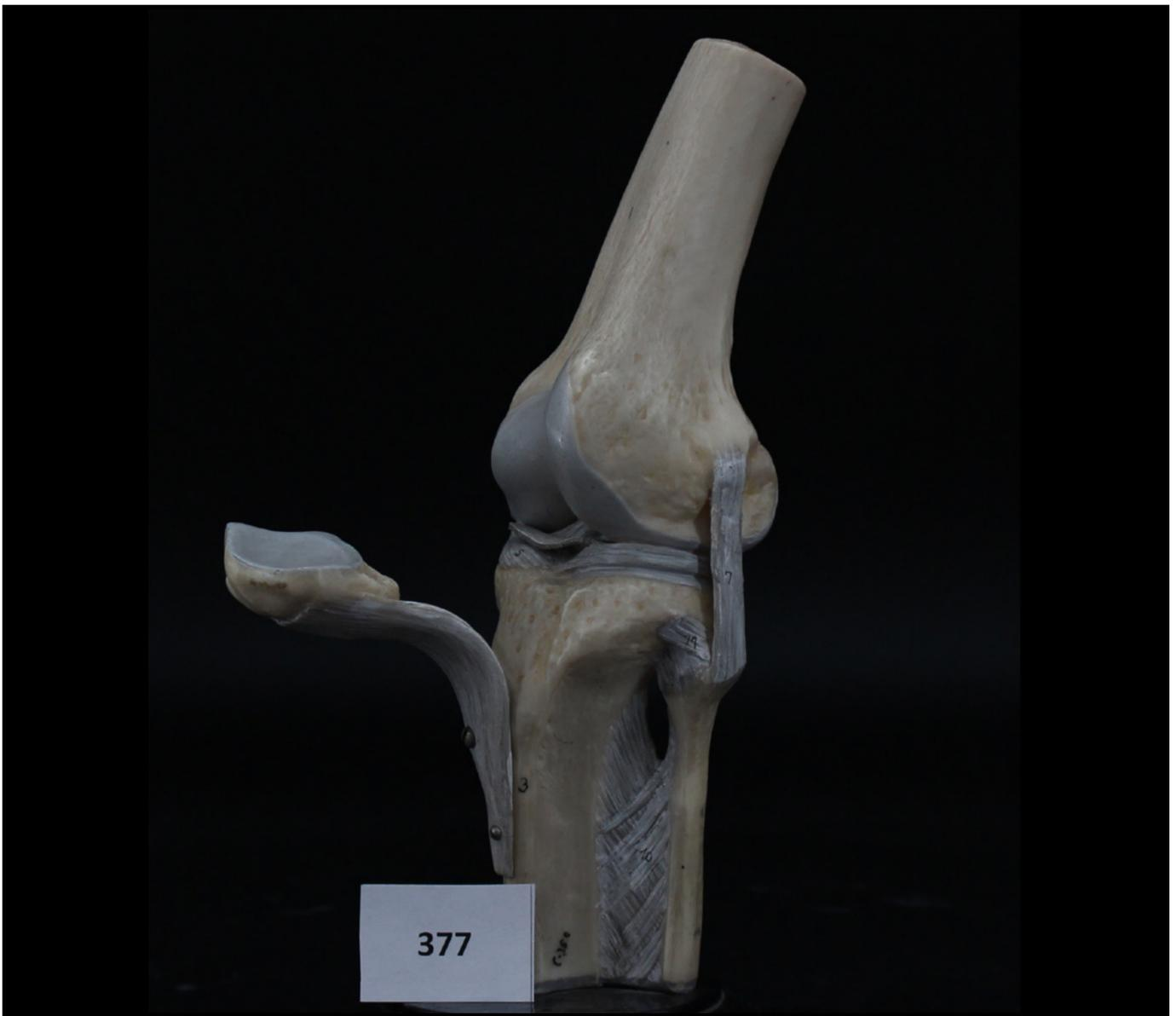

ARTÍCULO

Rodilla



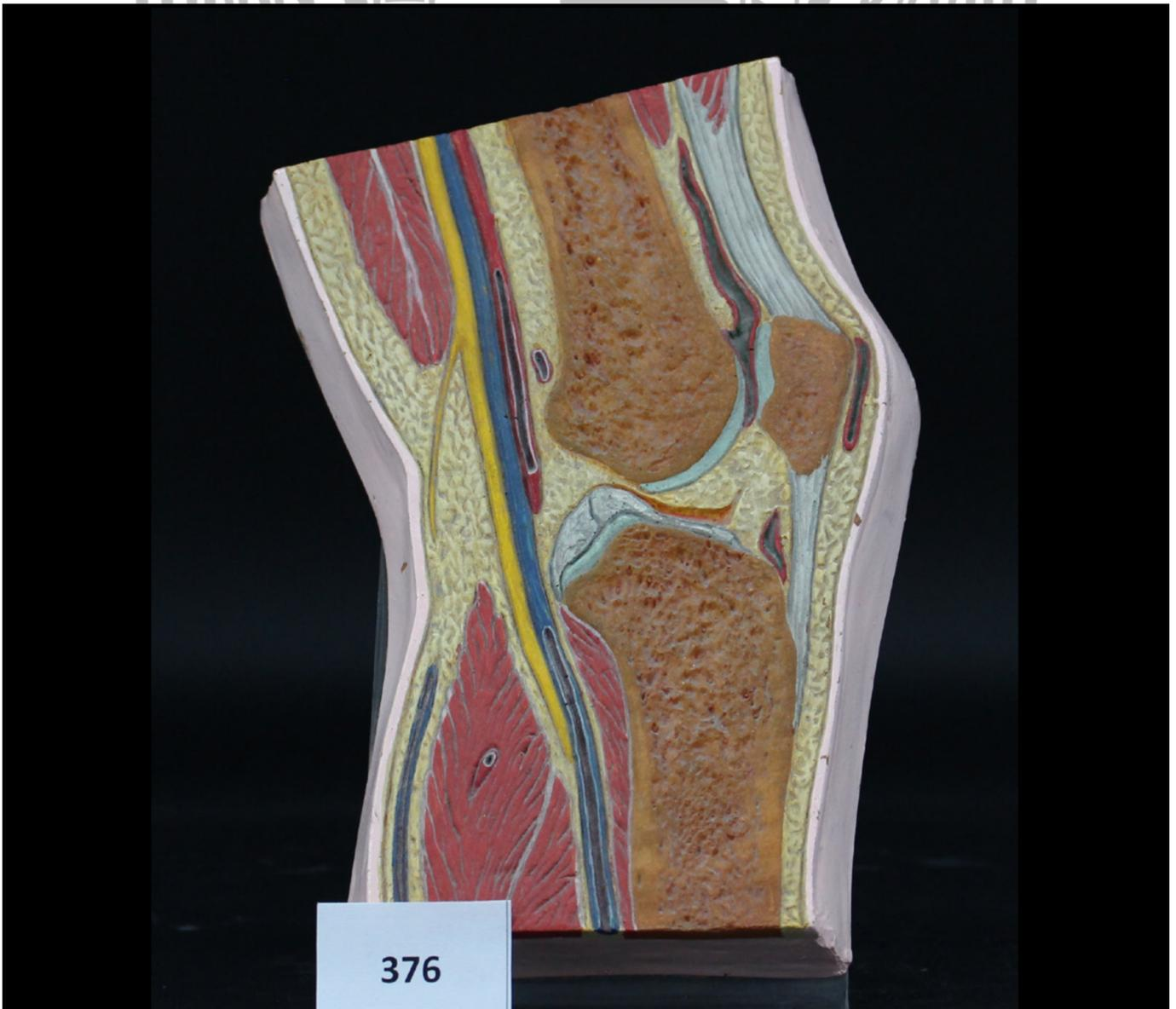

ARTÍCULO

Rodilla

MATERIAL DE MODELOS ANATÓMICOS

Facultad de Medicina



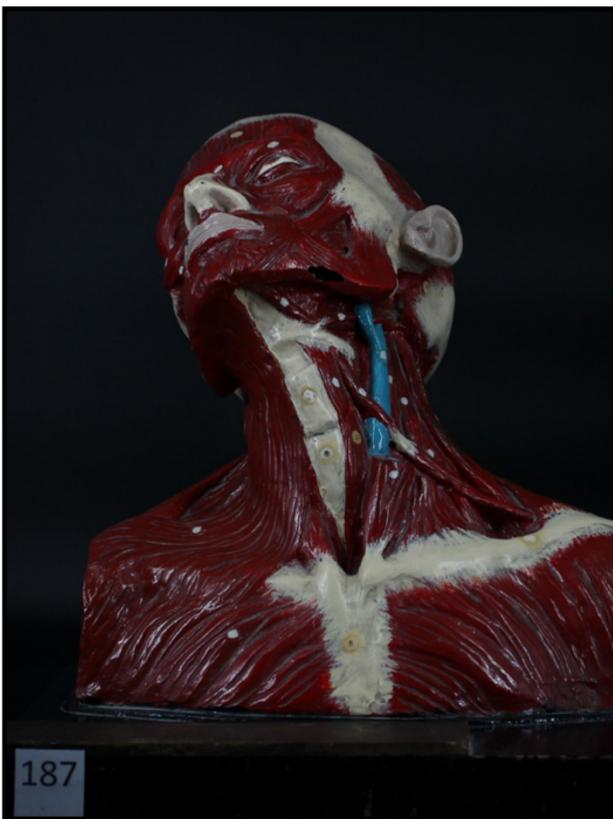

187

ARTÍCULO

Cabeza y cuello



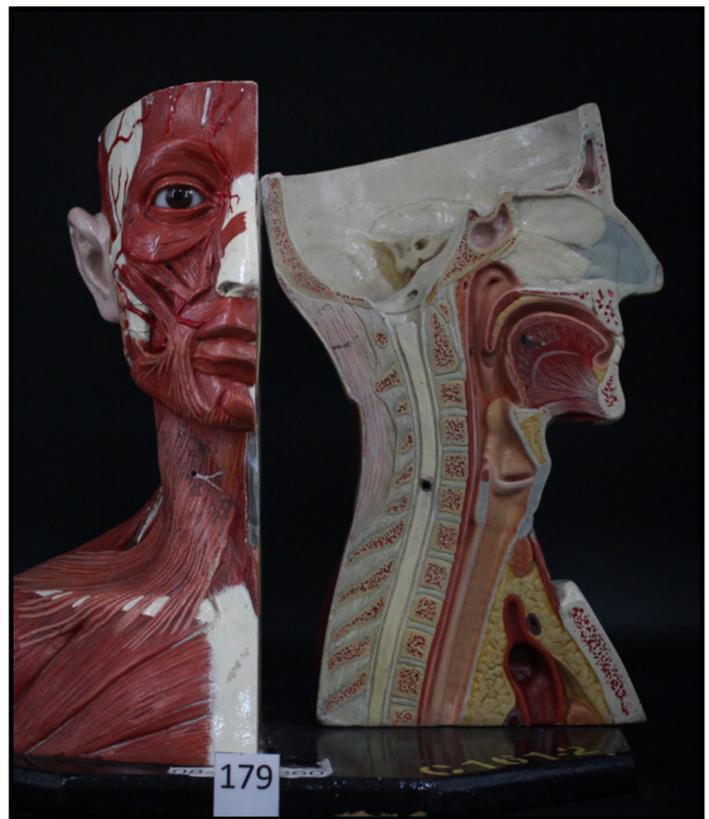

179

ARTÍCULO

Cabeza y cuello



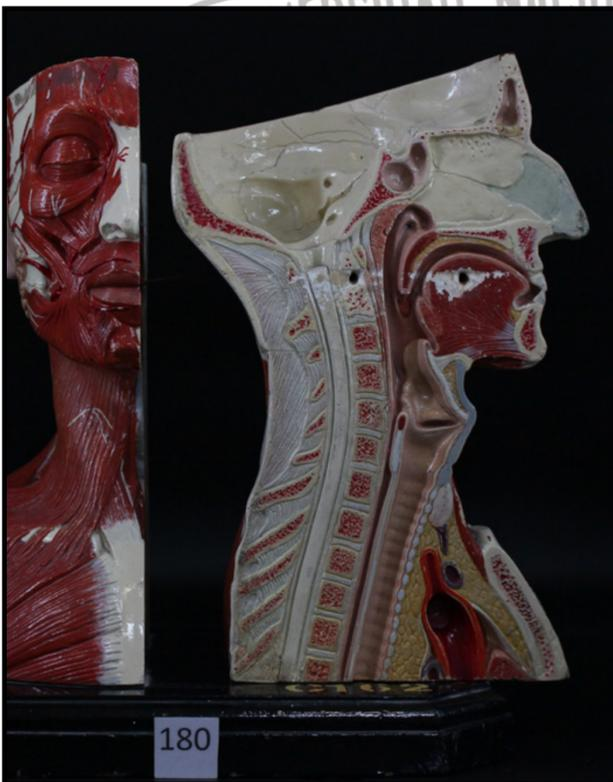

180

ARTÍCULO

Cabeza y cuello



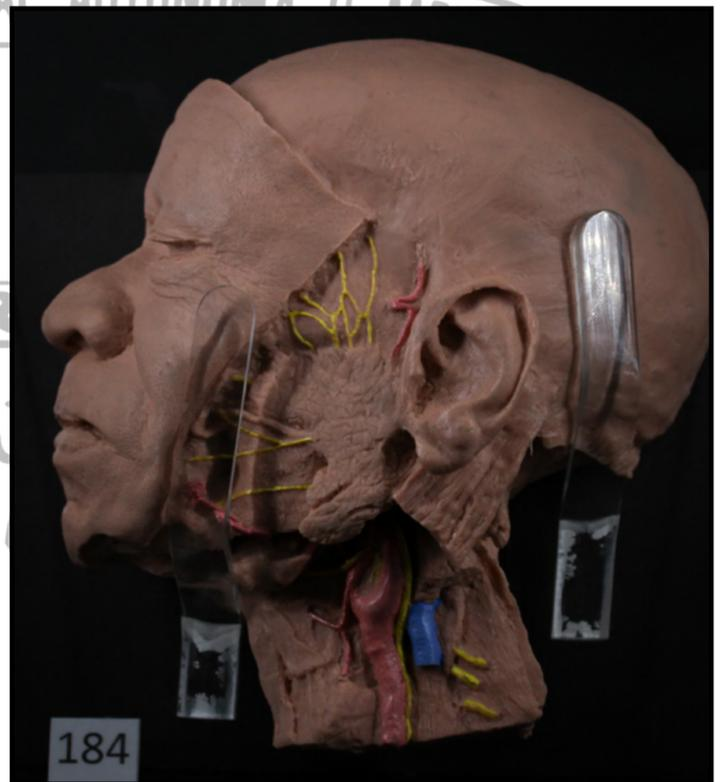

184

ARTÍCULO

Cabeza disección



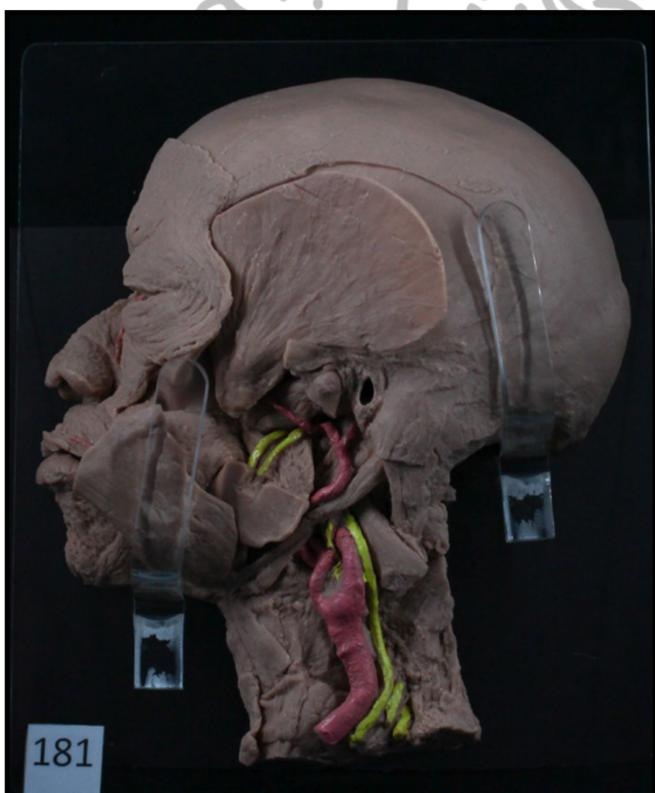

181

ARTÍCULO

Cabeza disección



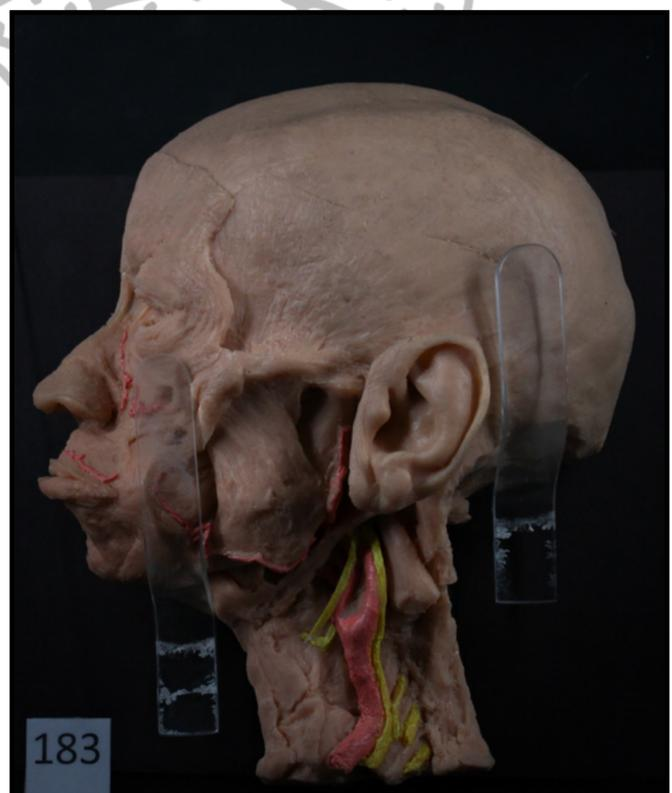

183

ARTÍCULO

Cabeza disección



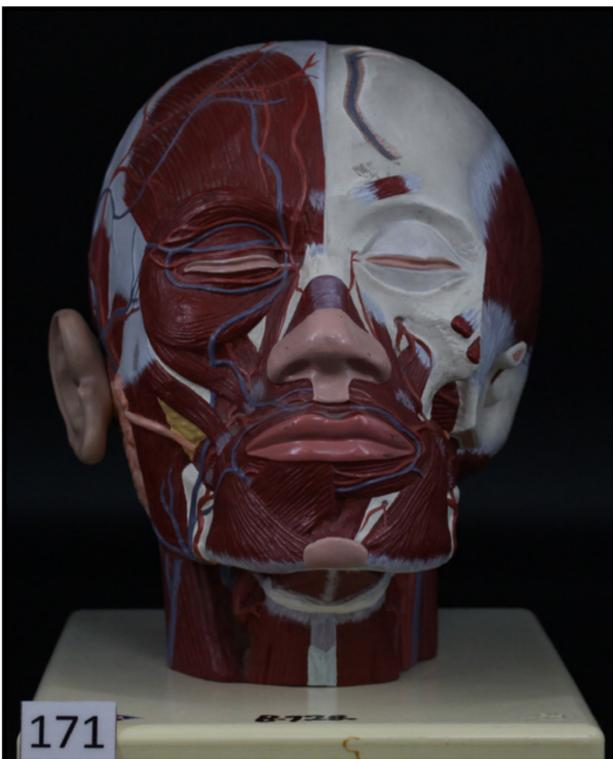

ARTÍCULO No. DE PIEZAS

Cabeza



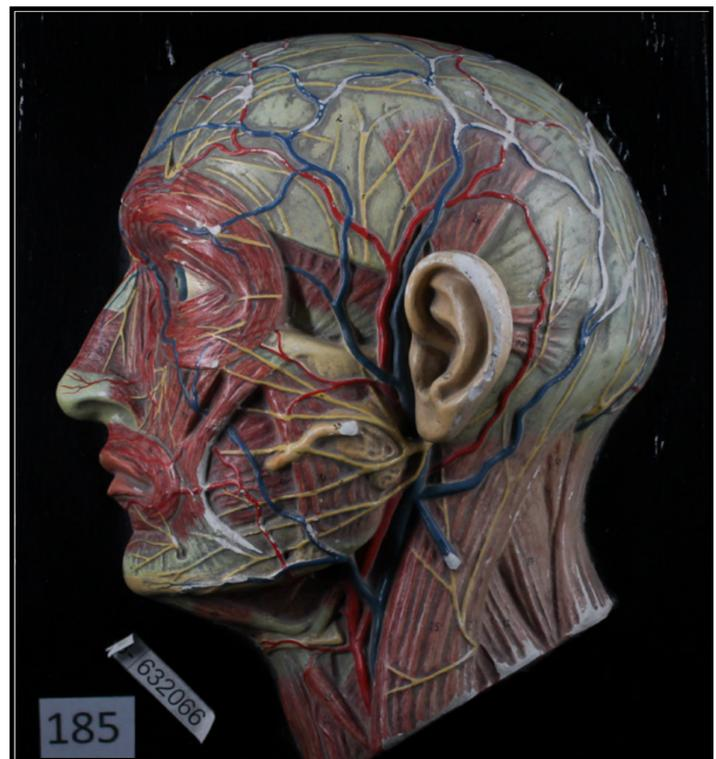

ARTÍCULO

Cabeza



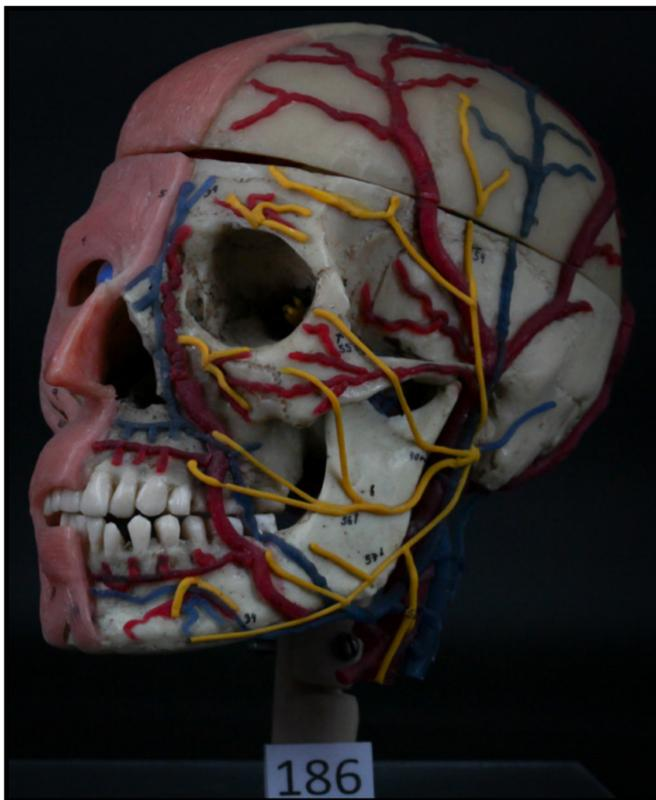

ARTÍCULO No. DE PIEZAS

Cabeza



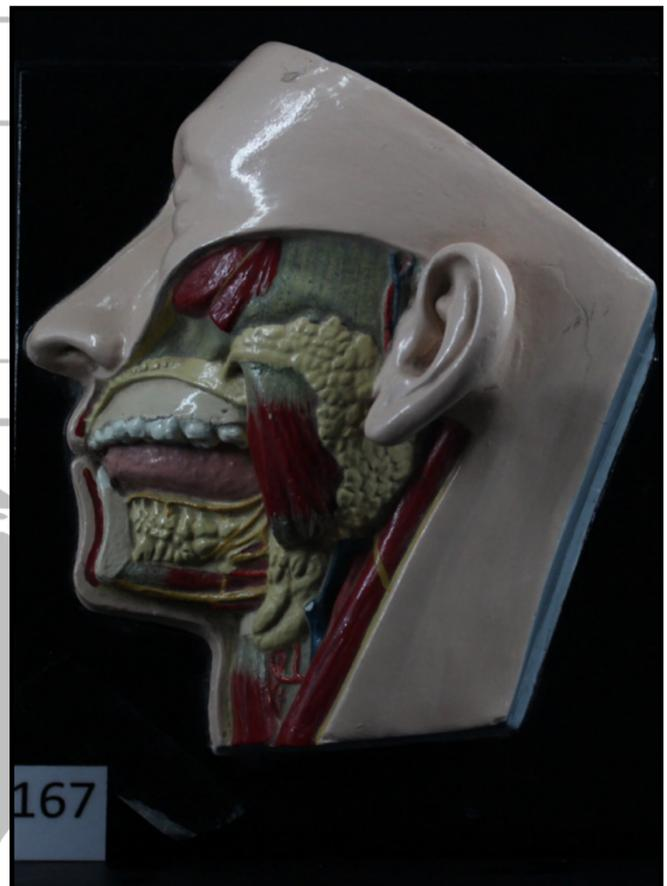

ARTÍCULO

Cabeza



ARTÍCULO

Cabeza



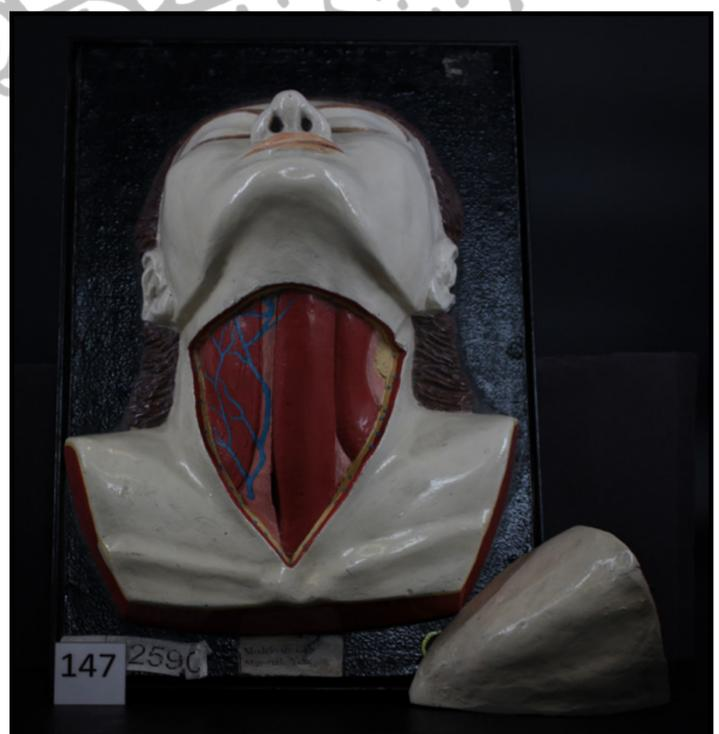

ARTÍCULO

Cuello



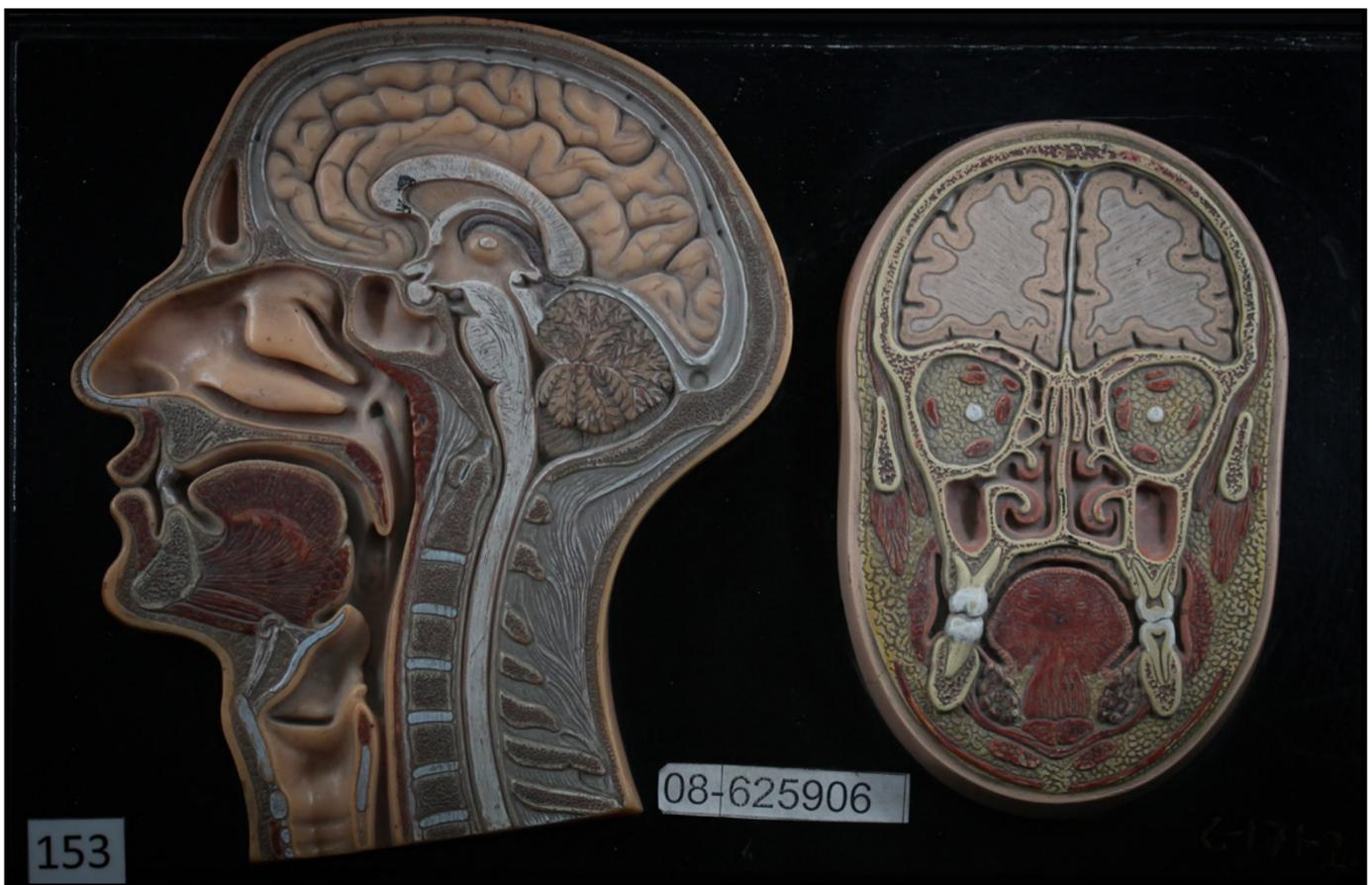

ARTÍCULO

Cabeza corte sagital y transversal



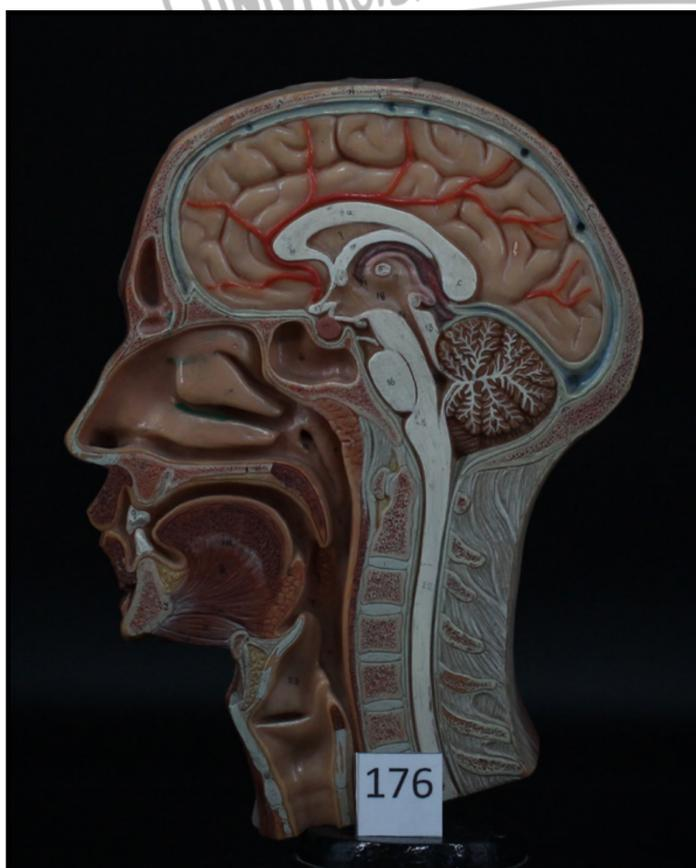

ARTÍCULO

Cabeza corte sagital



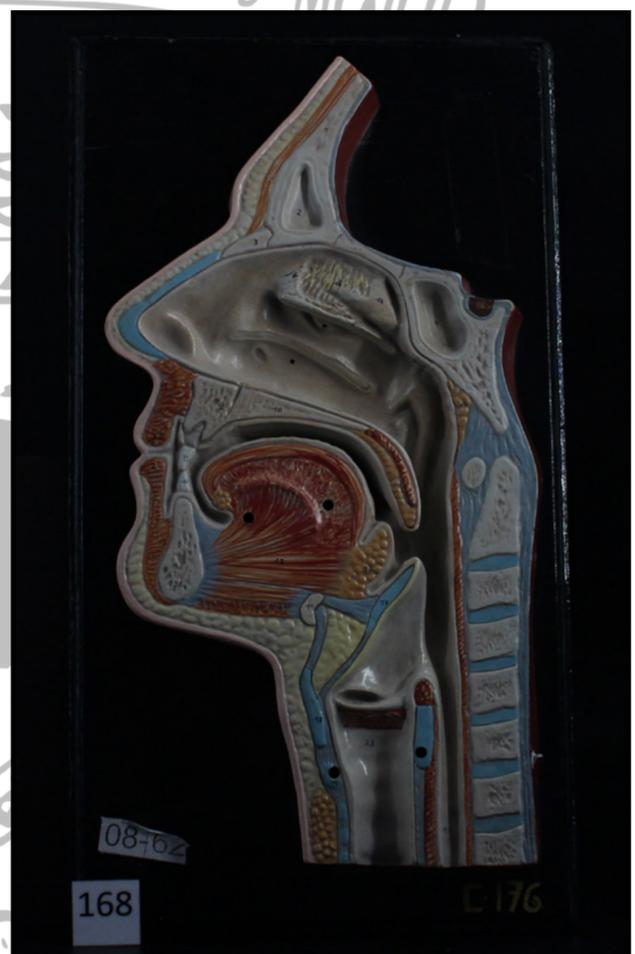

ARTÍCULO

Cabeza corte sagital



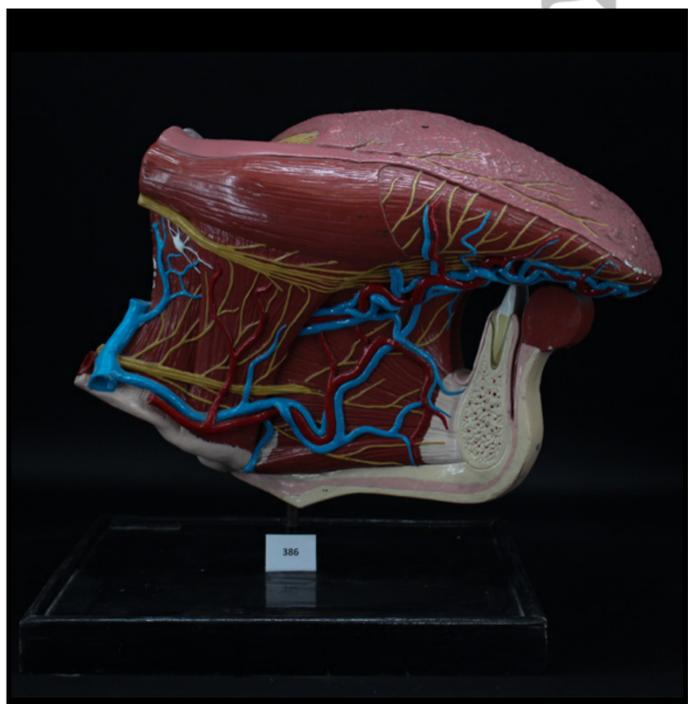

ARTÍCULO

Lengua



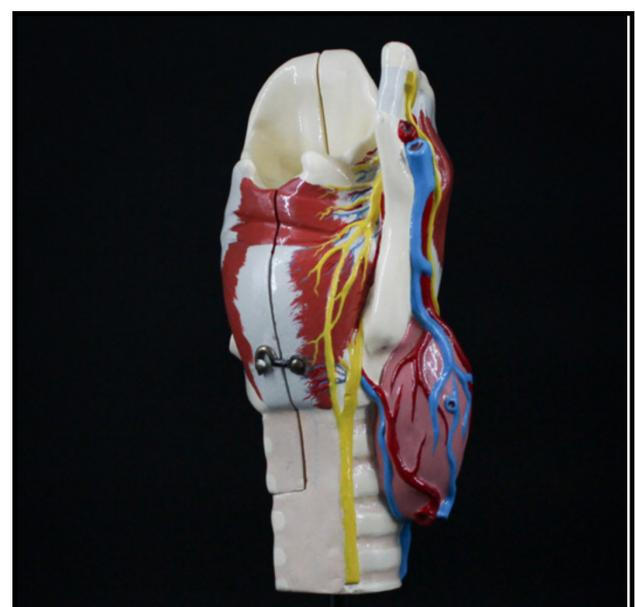

ARTÍCULO

Tráquea



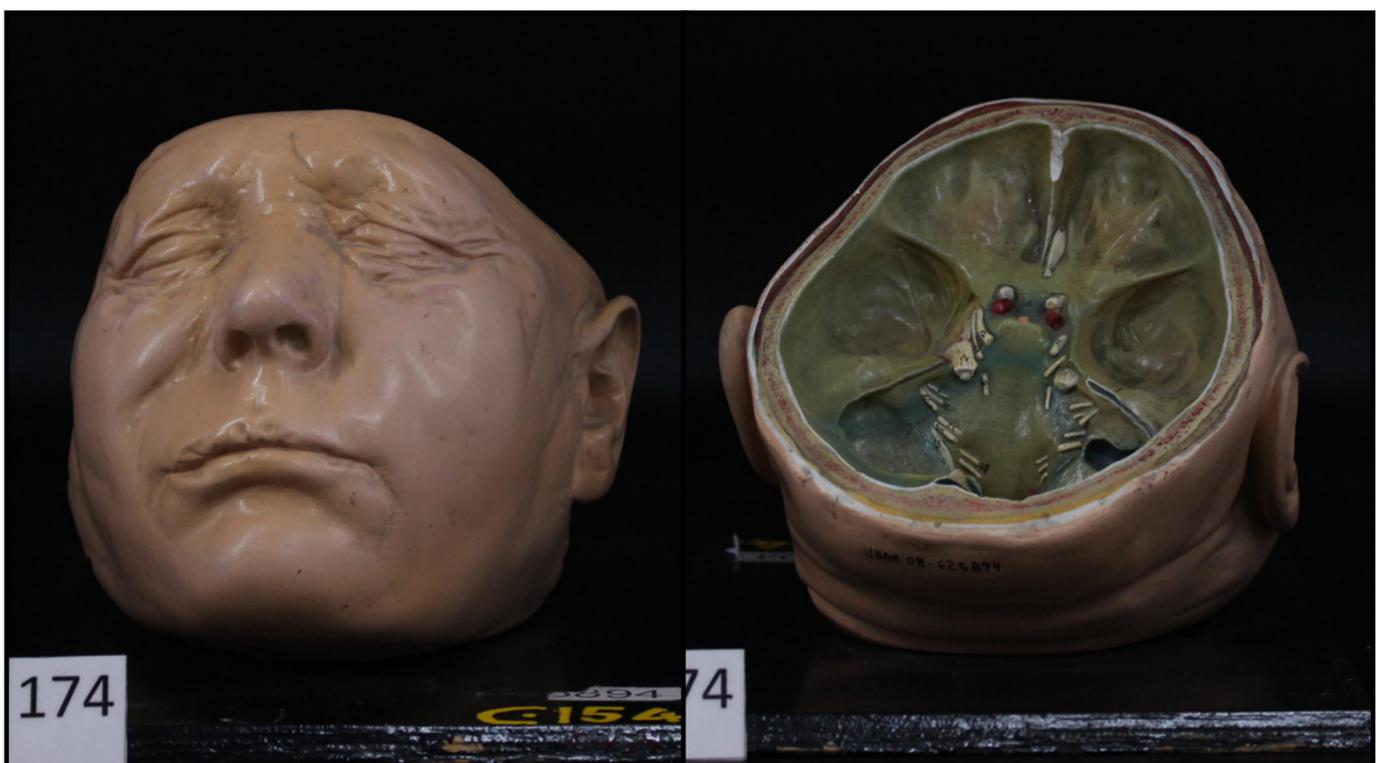

ARTÍCULO

Cabeza



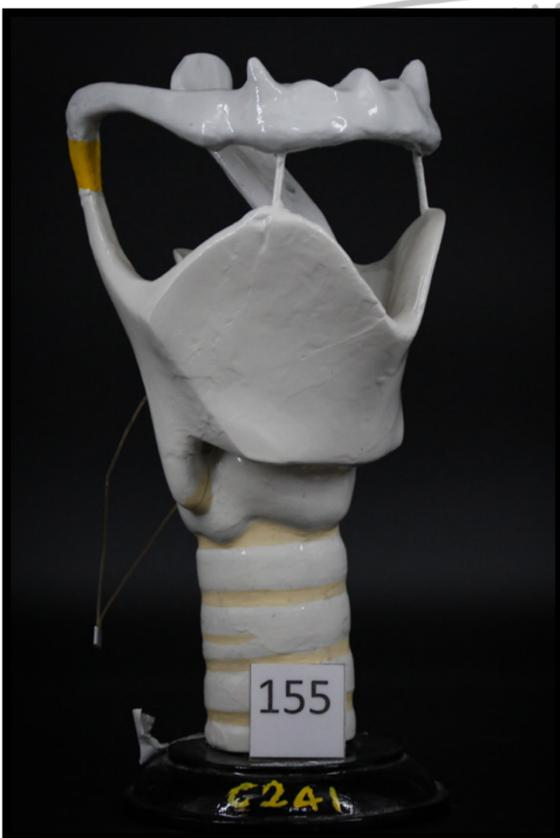

ARTÍCULO

Tráquea



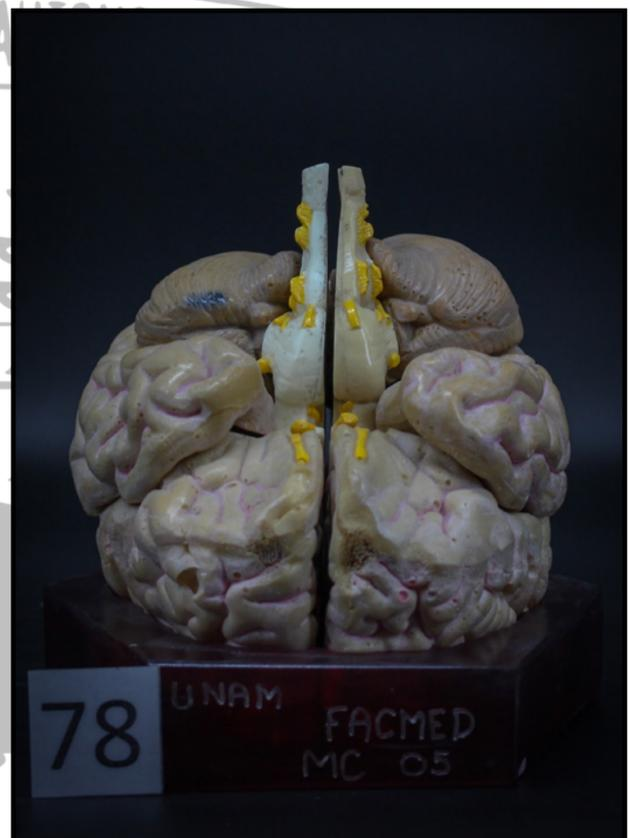

ARTÍCULO

Encéfalo de ocho piezas



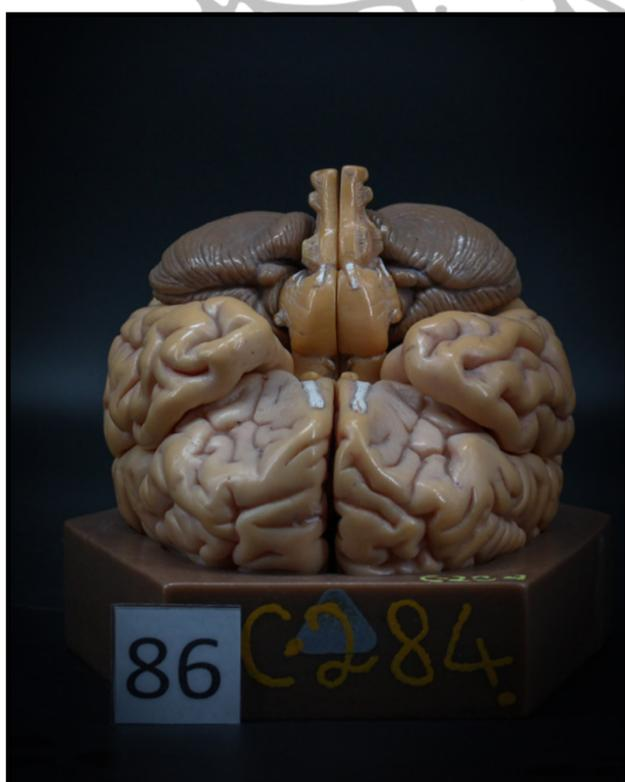

ARTÍCULO

Encéfalo de dos piezas



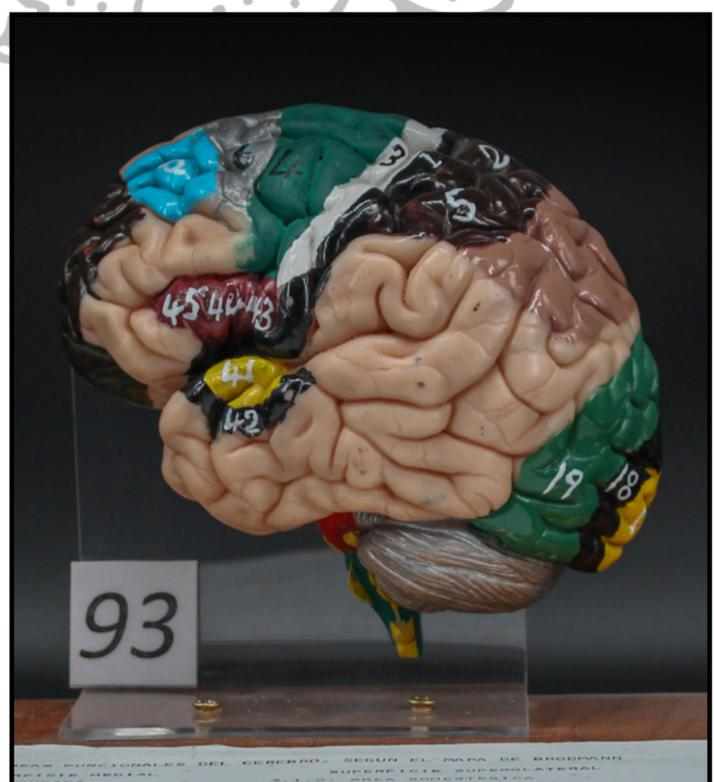

ARTÍCULO

Encéfalo según mapa de Brod-
mann



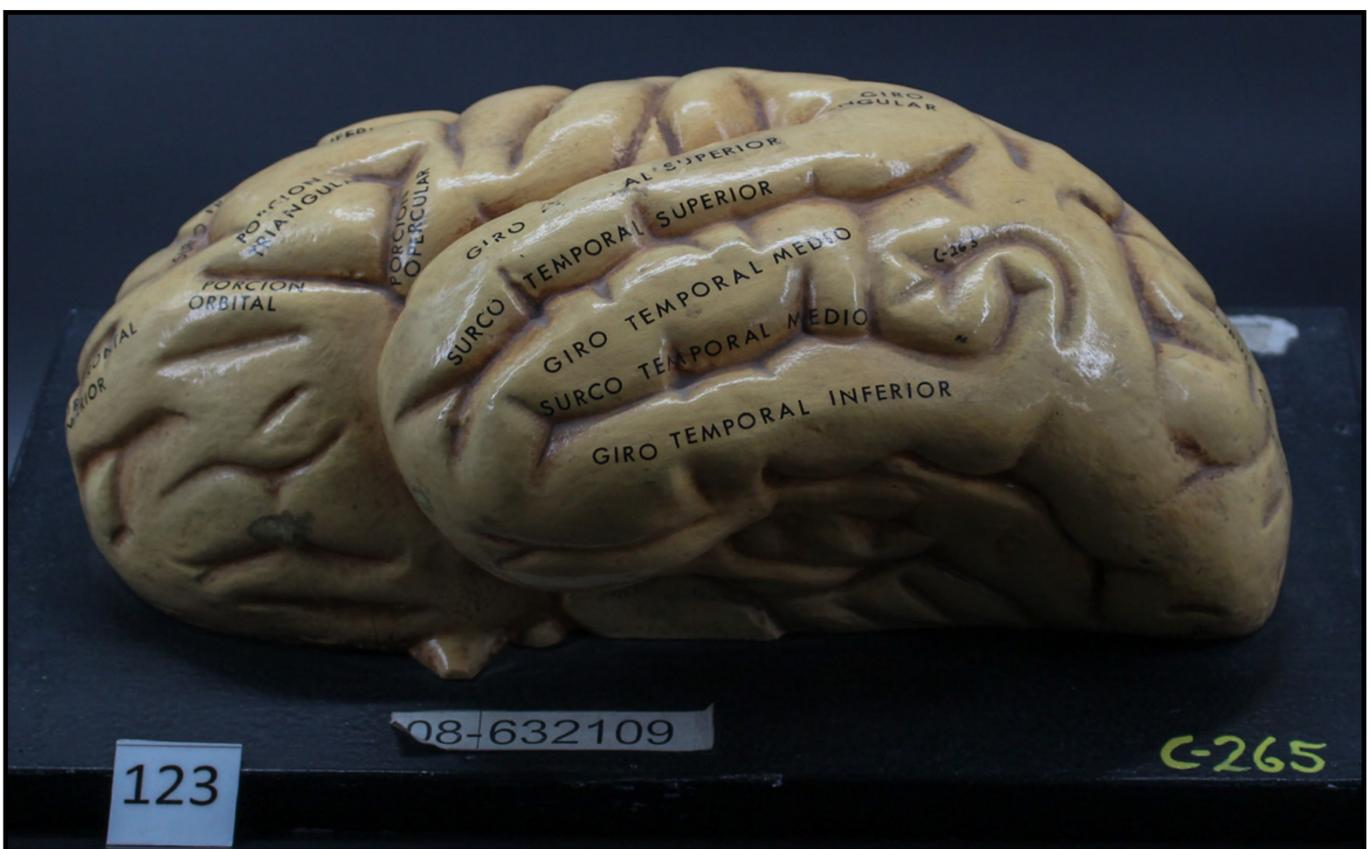

ARTÍCULO

Cerebro



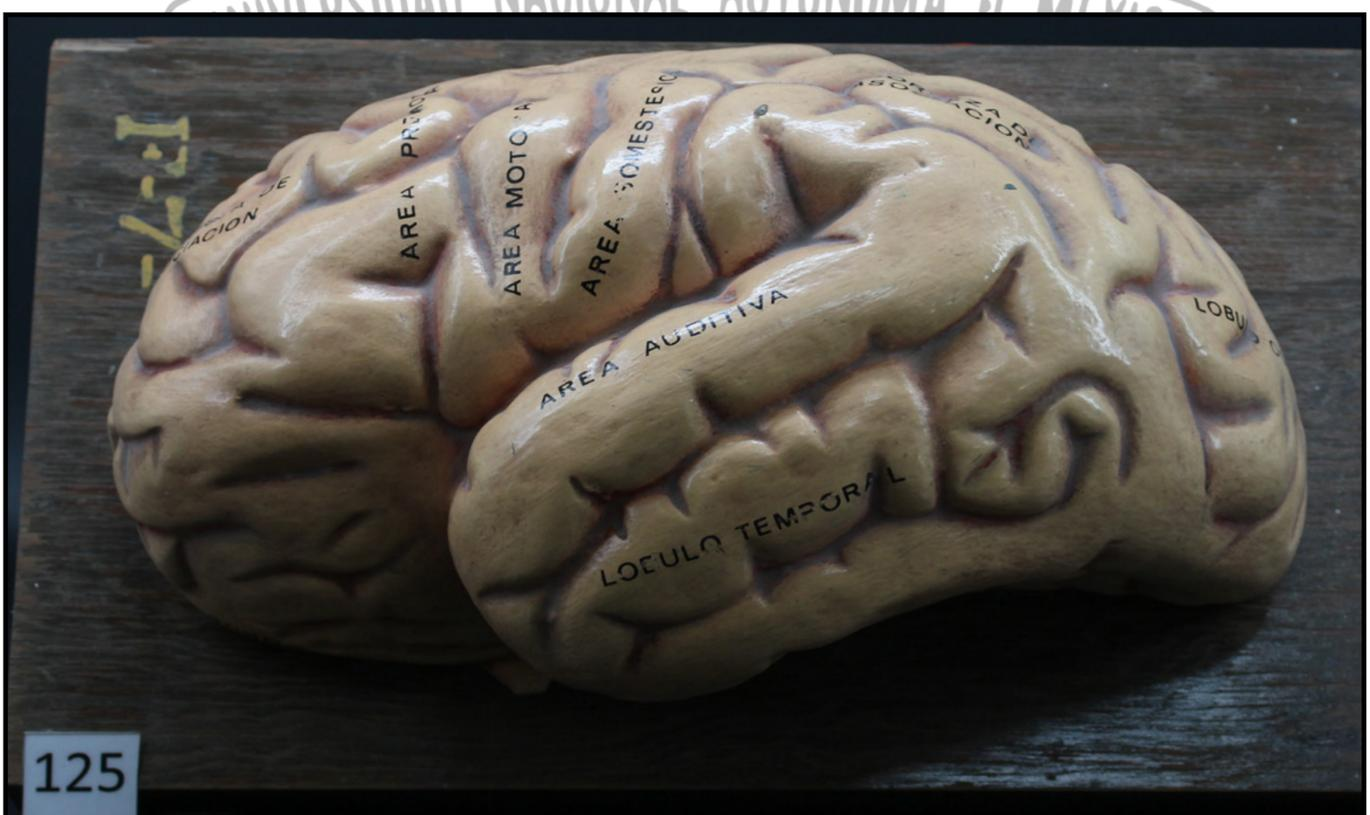

ARTÍCULO

Cerebro



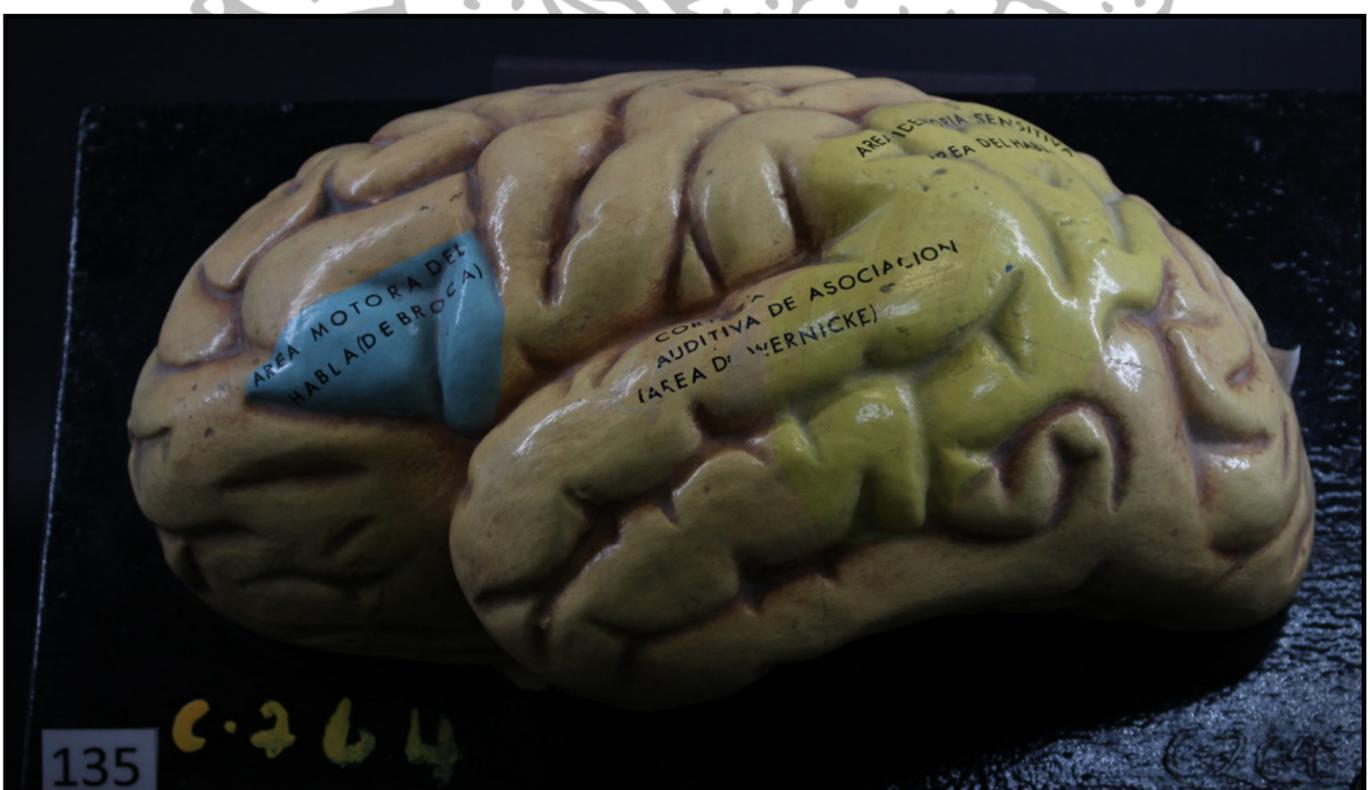

ARTÍCULO

Cerebro



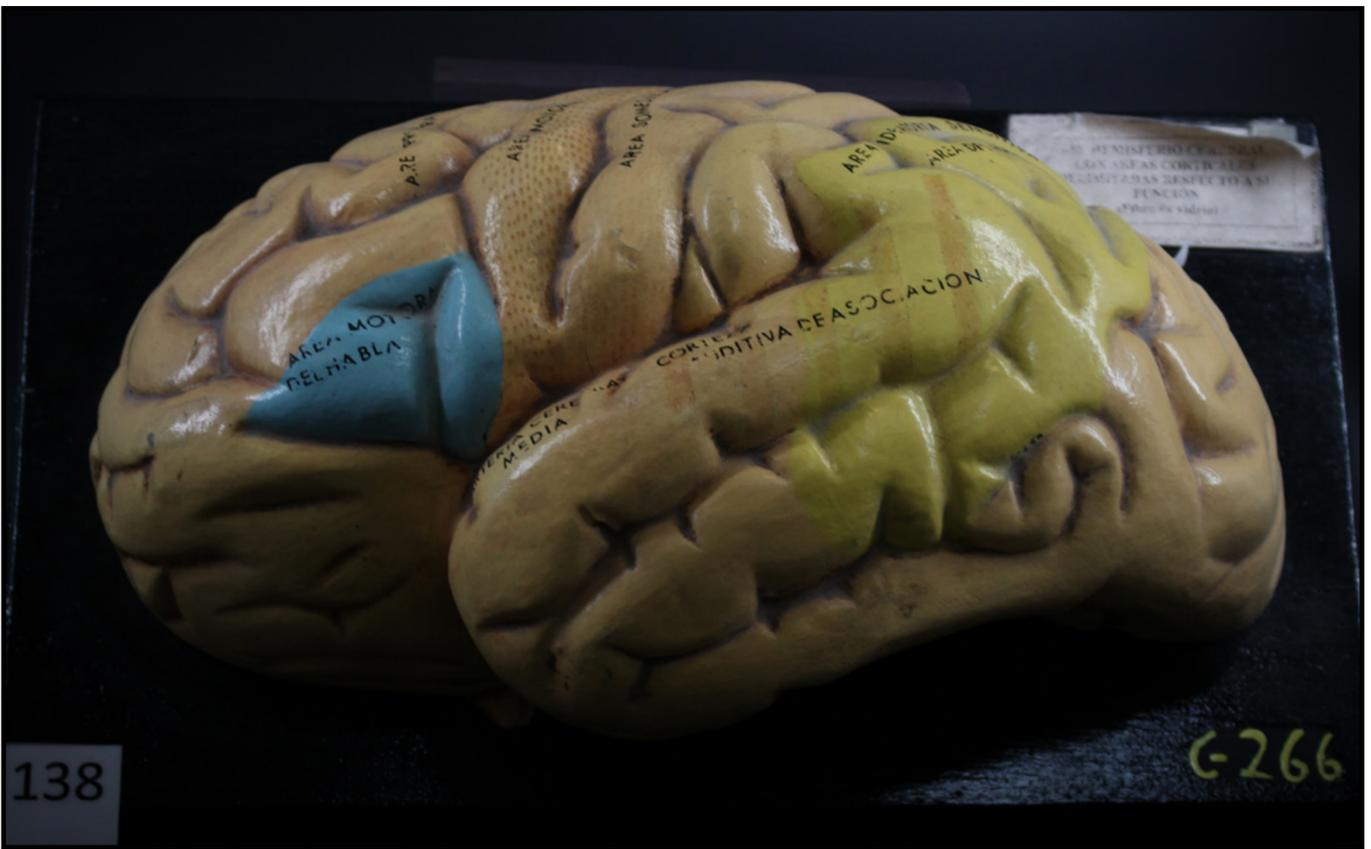

ARTÍCULO

Cerebro



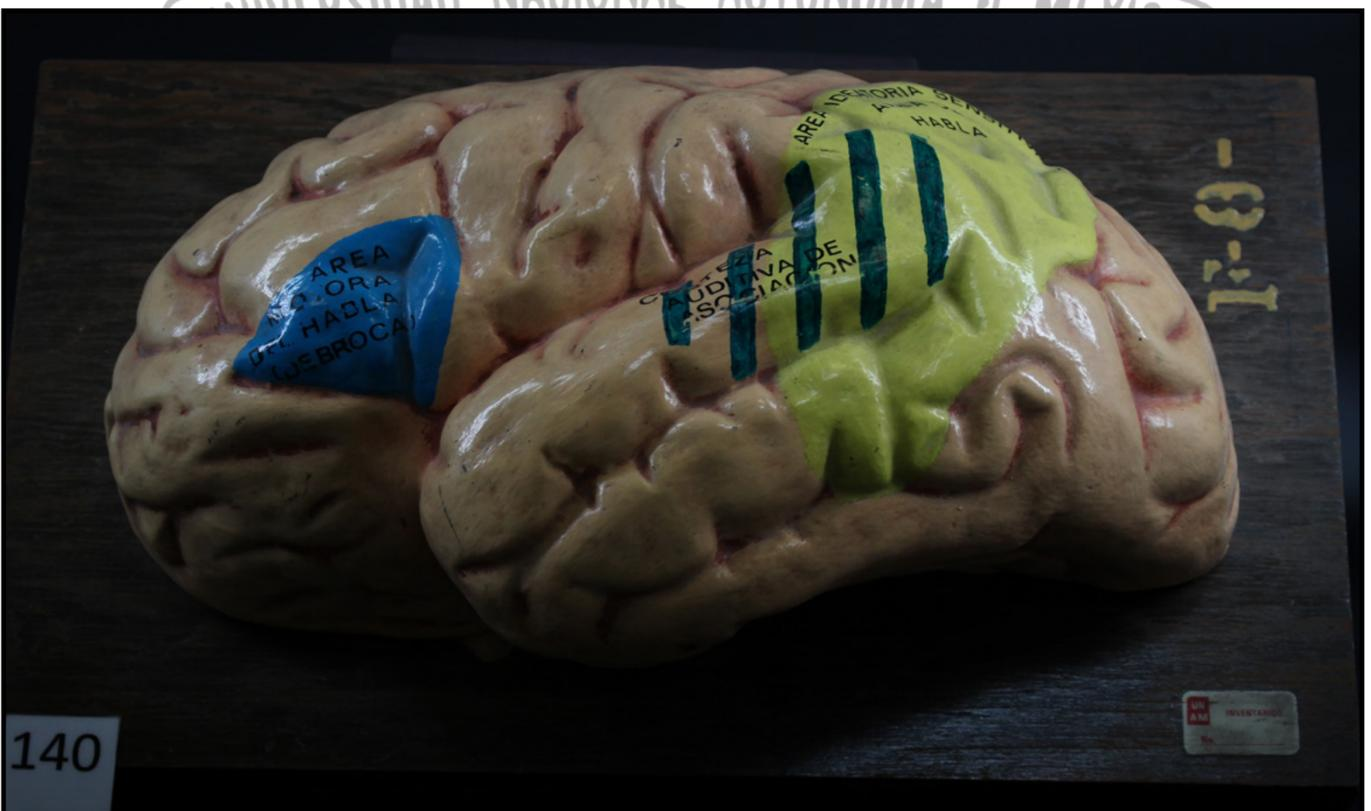

ARTÍCULO

Cerebro



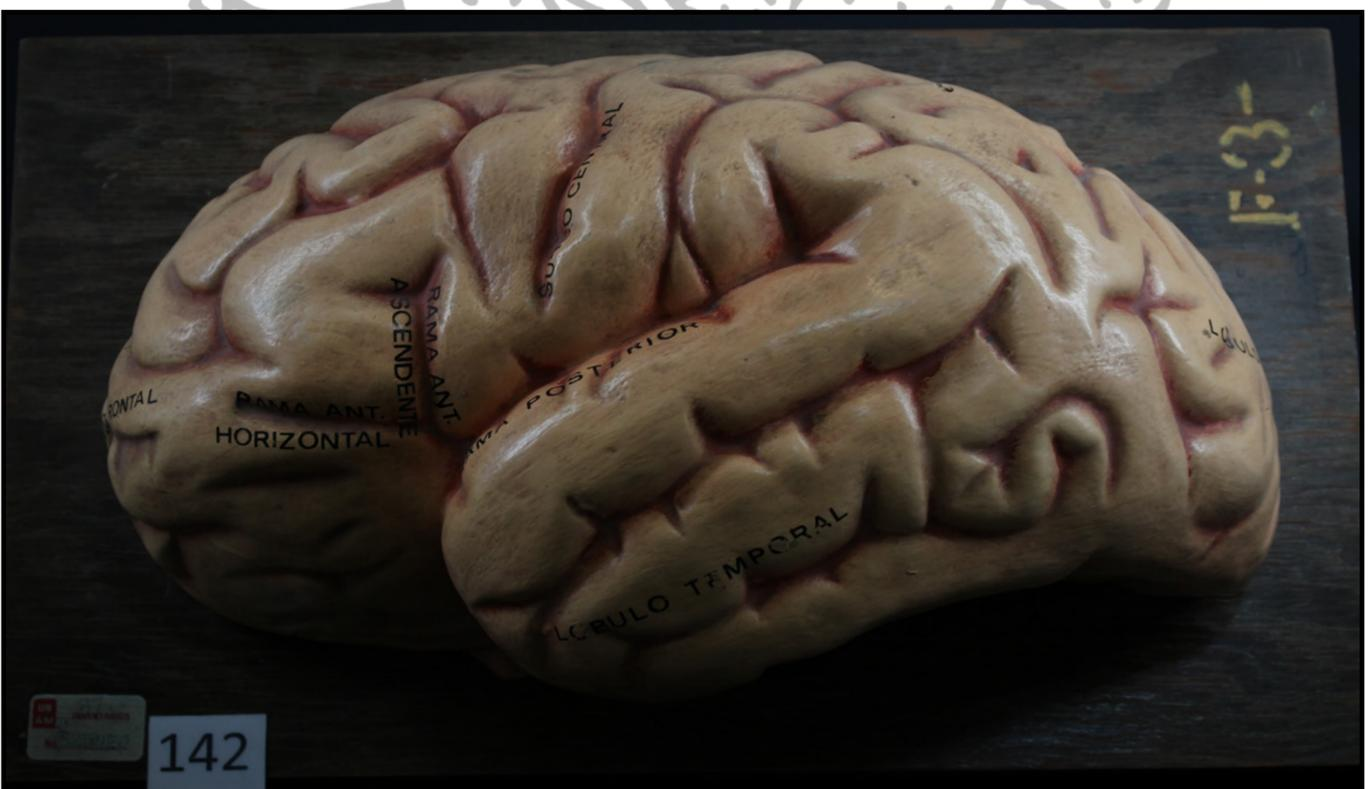

ARTÍCULO

Cerebro



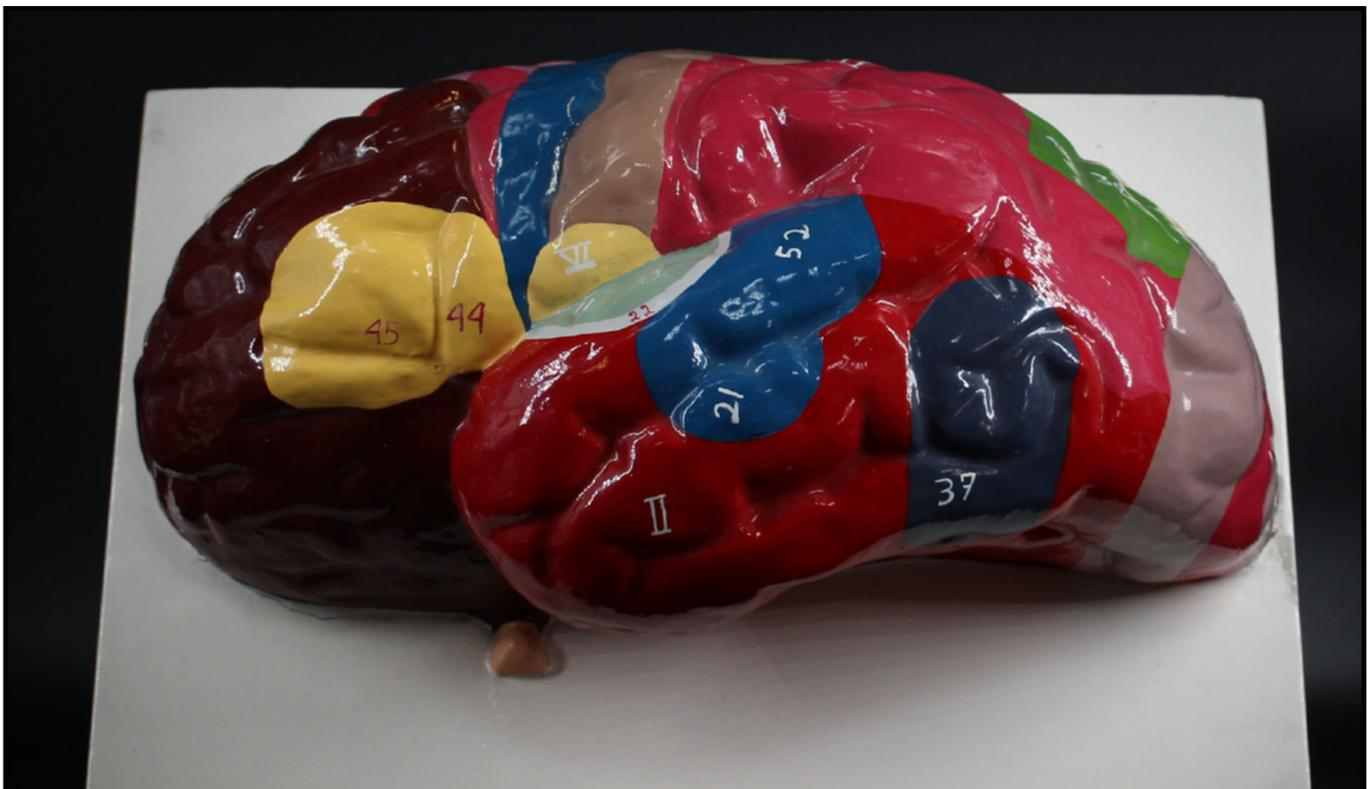

ARTÍCULO

Cerebro



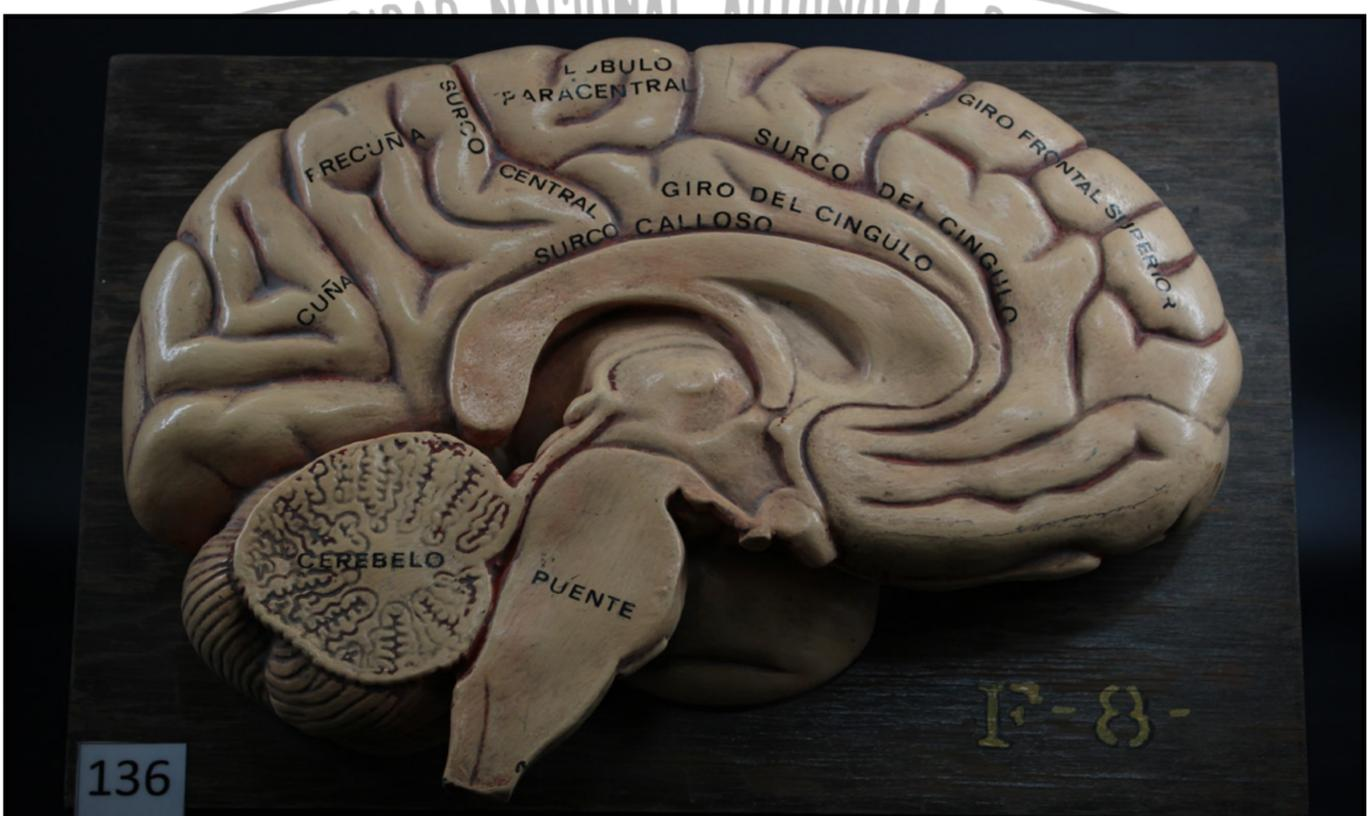

ARTÍCULO

Encéfalo corte sagital



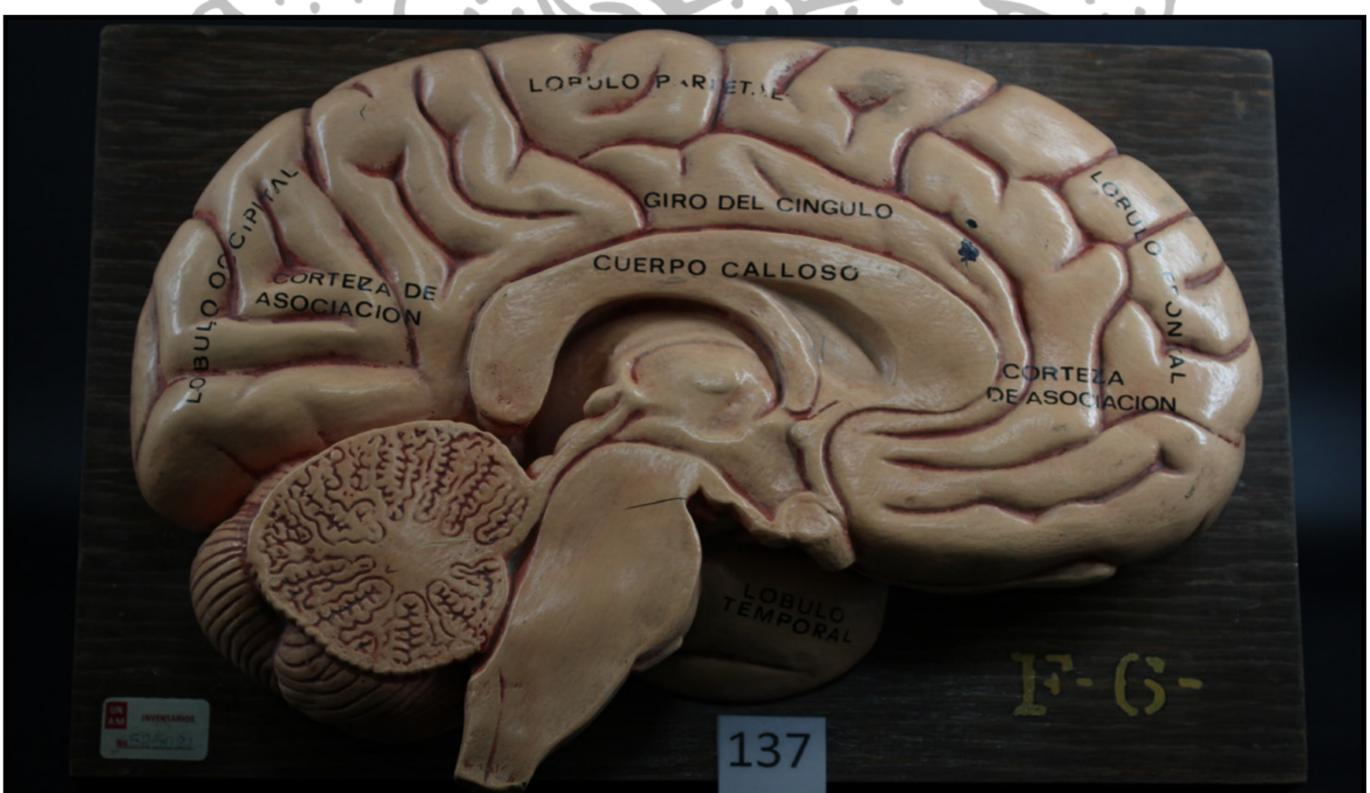

ARTÍCULO

Encéfalo corte sagital



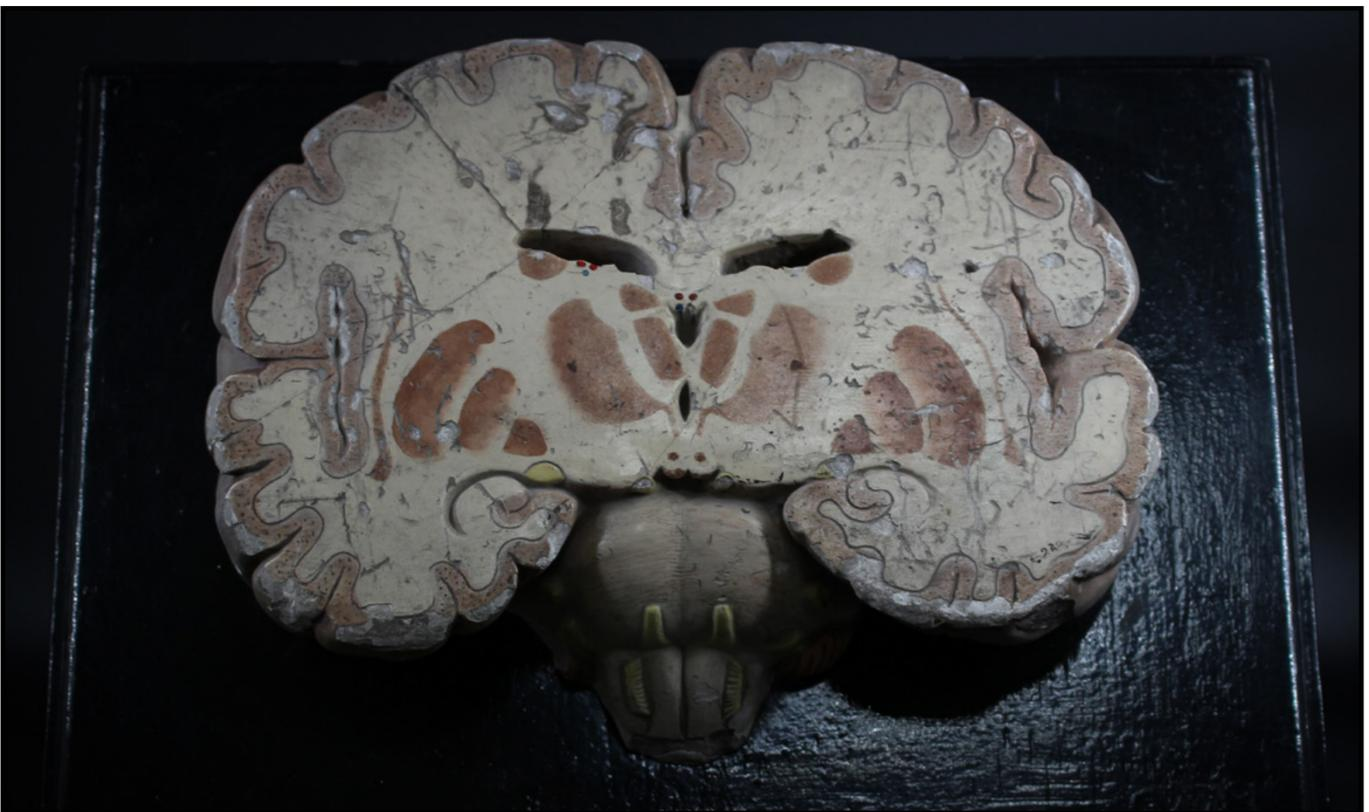

ARTÍCULO

Encéfalo corte frontal



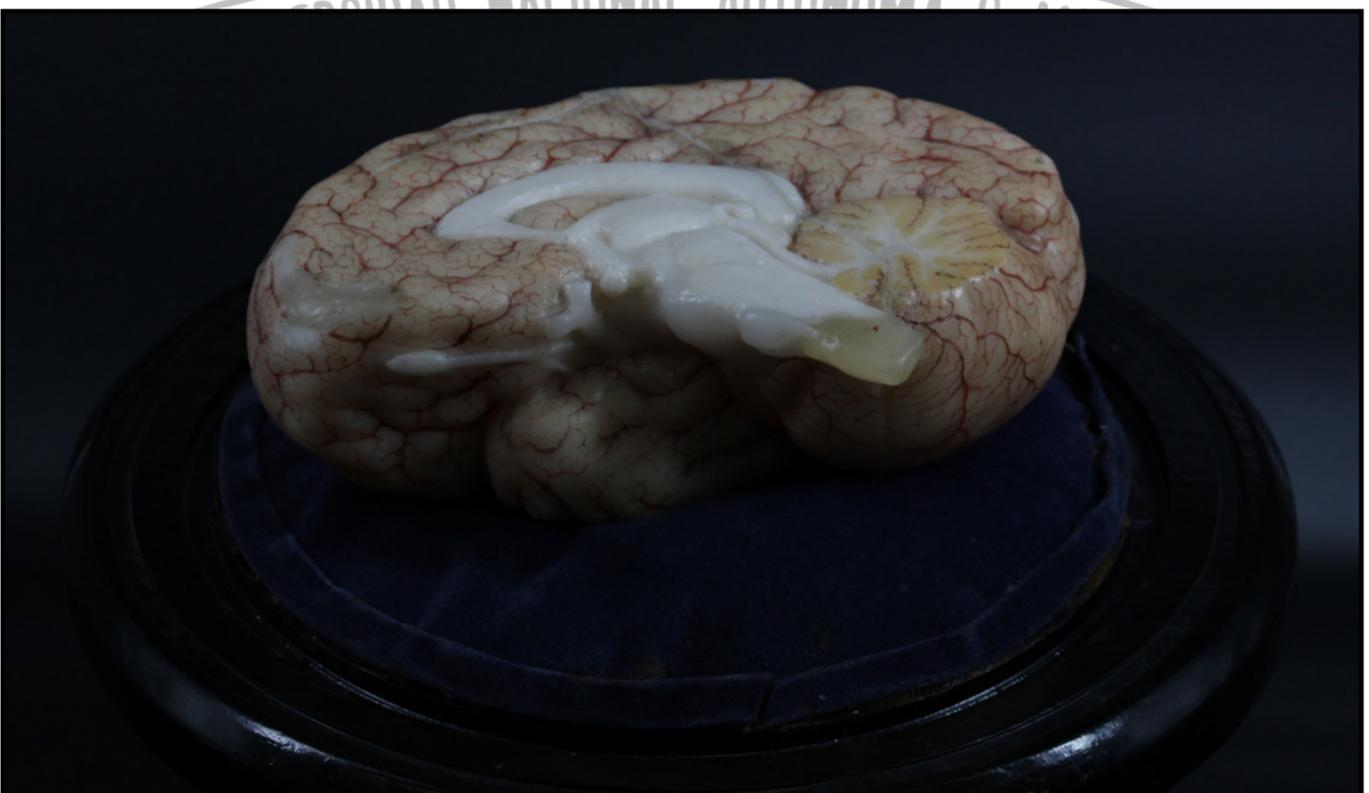

ARTÍCULO

Encéfalo corte medial



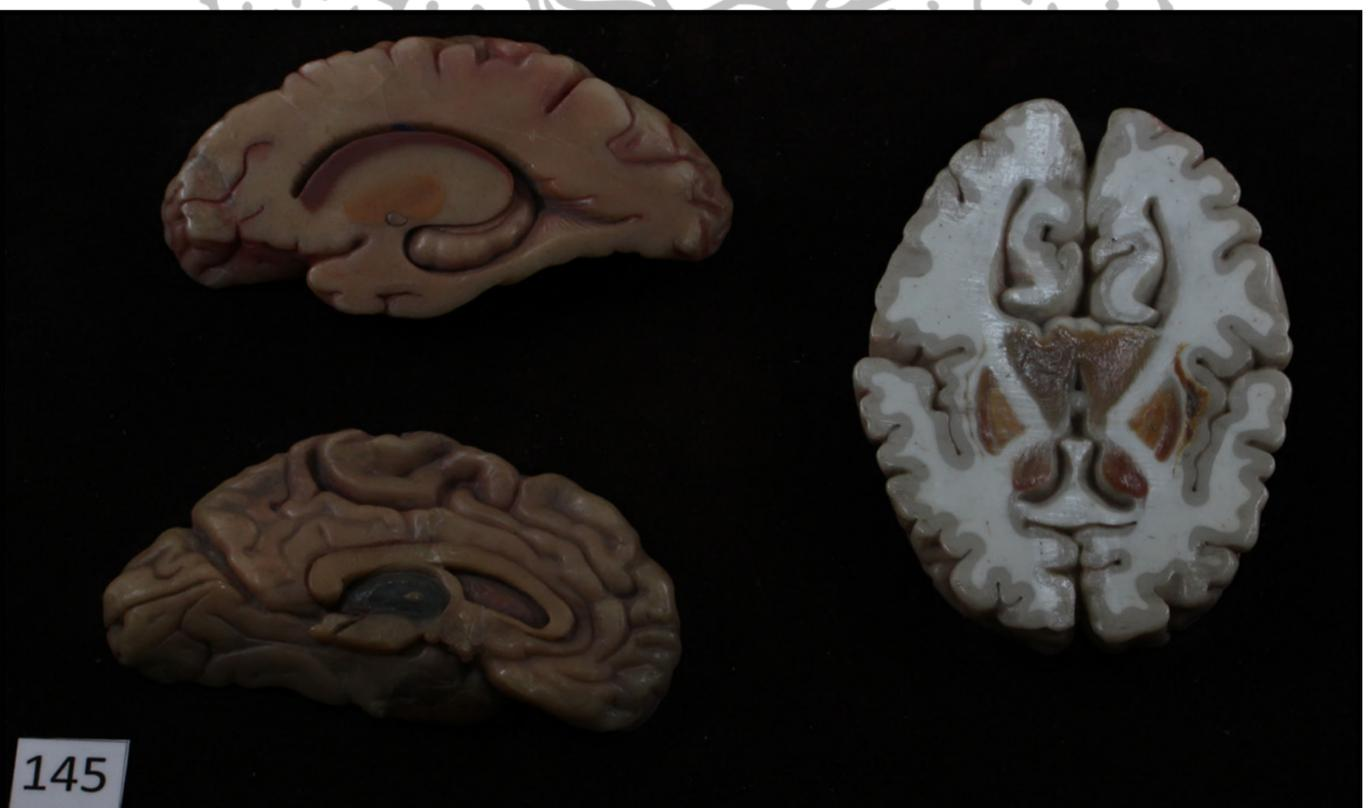

ARTÍCULO

Cerebro corte sagital y transversal



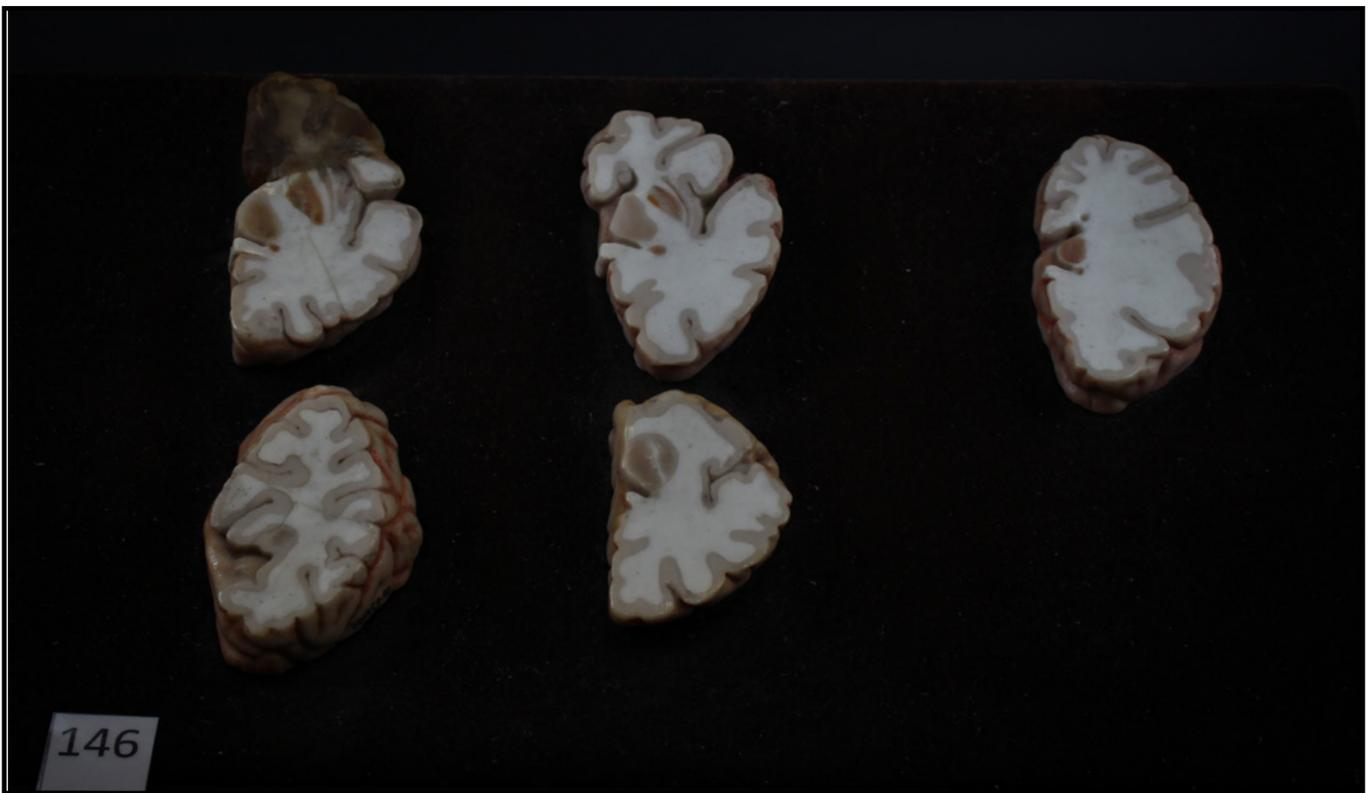

ARTÍCULO

Cortes cerebrales



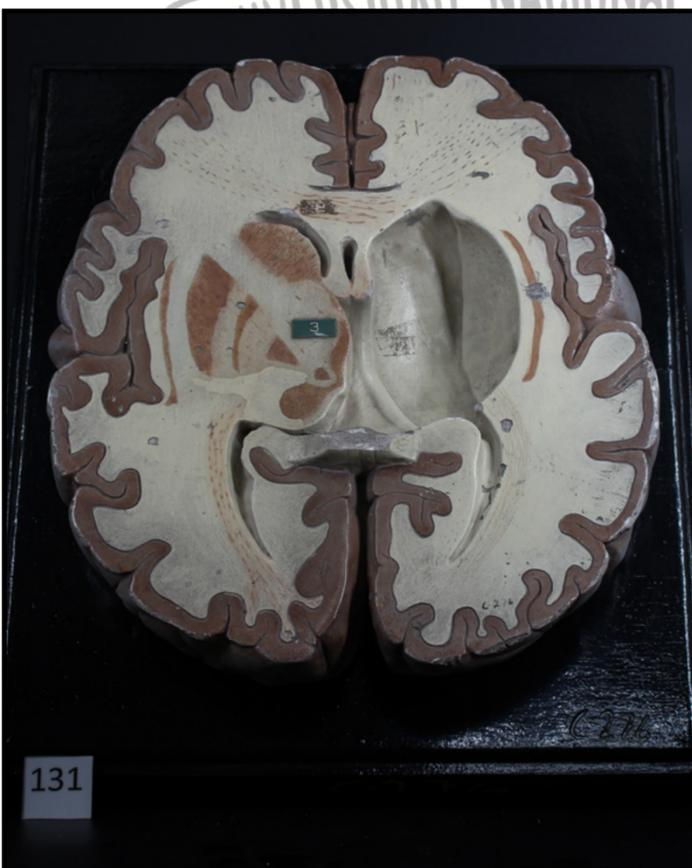

ARTÍCULO

Encéfalo corte transversal



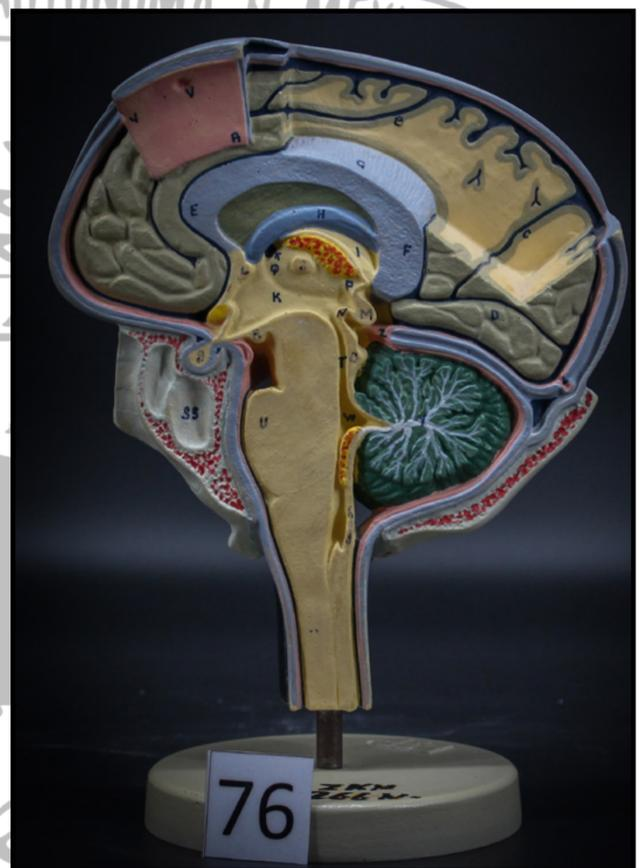

ARTÍCULO

Encéfalo corte sagital



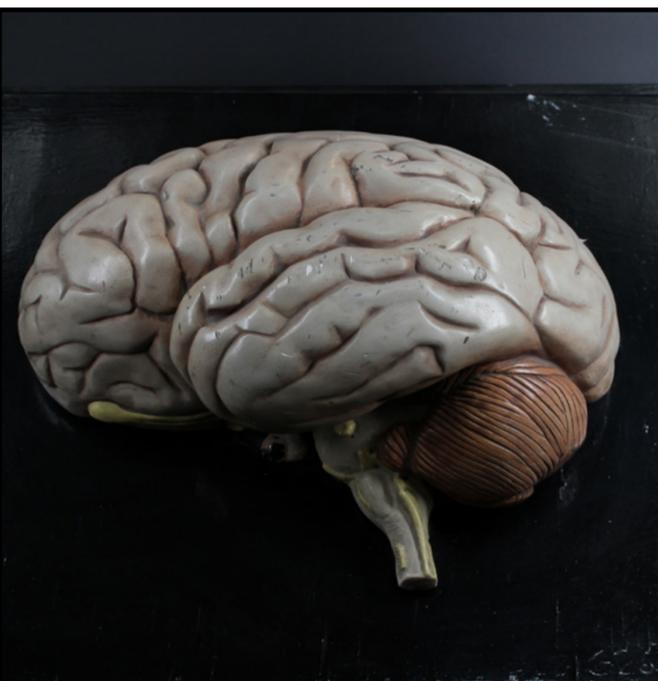

ARTÍCULO

Encéfalo



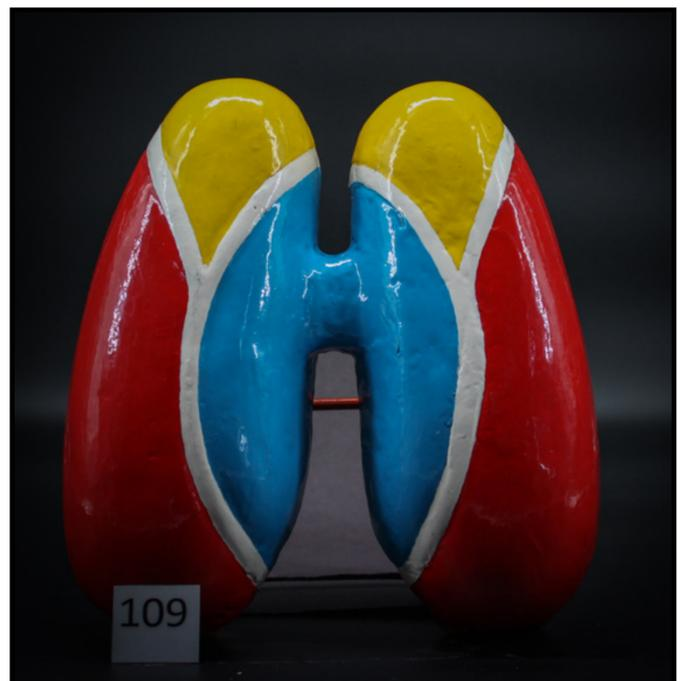

ARTÍCULO

Tálamo



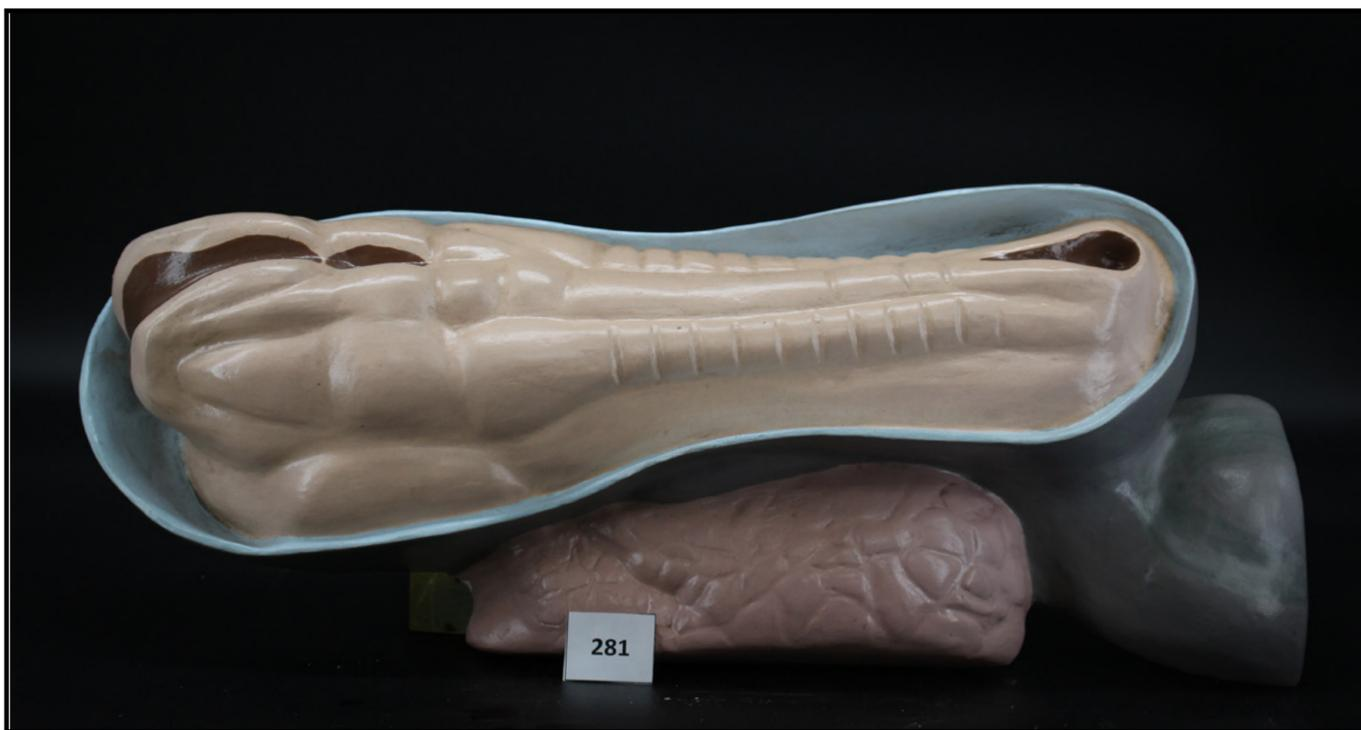

ARTÍCULO

Tronco neural



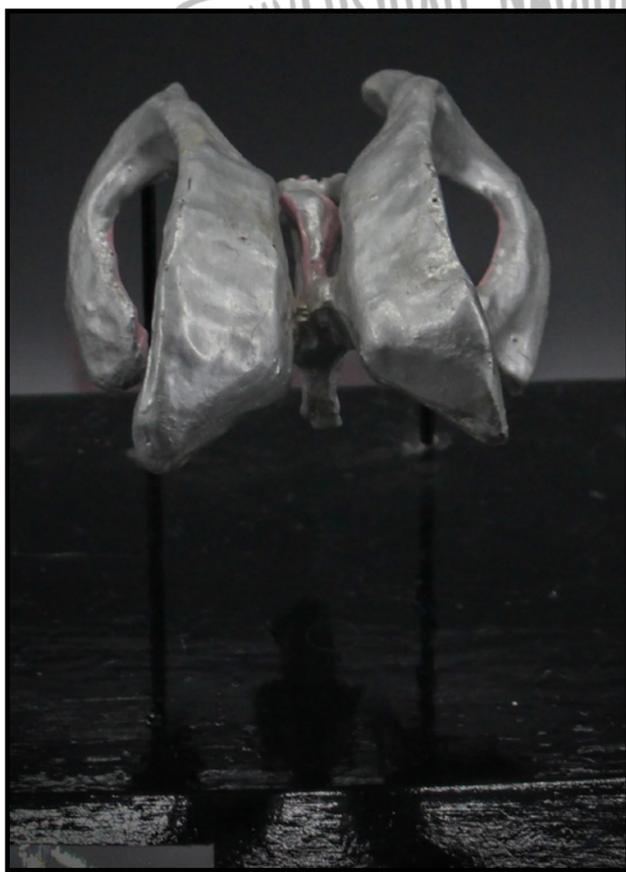

ARTÍCULO

Sistema ventricular



ARTÍCULO

Neurona



ARTÍCULO

Neurona



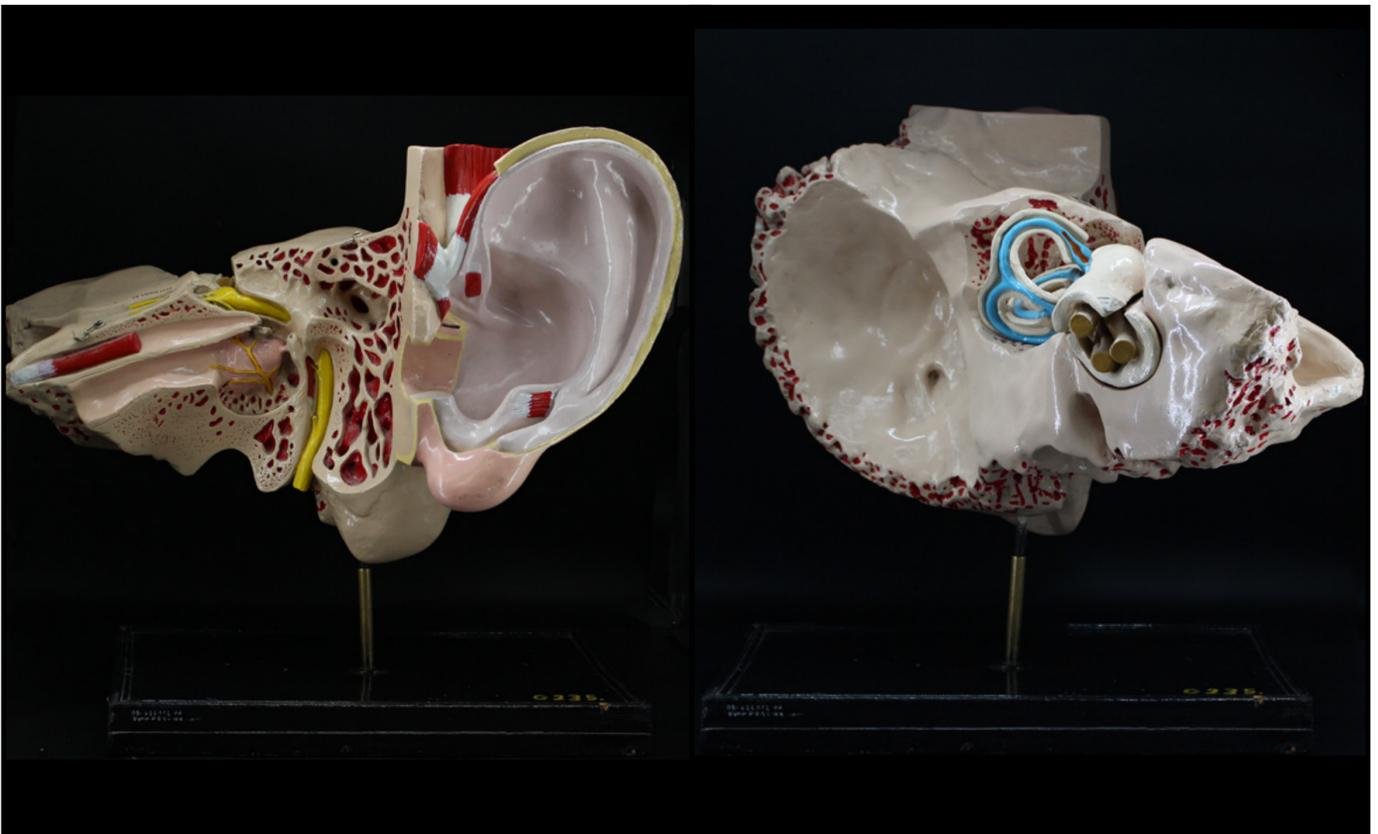

ARTÍCULO

Oído



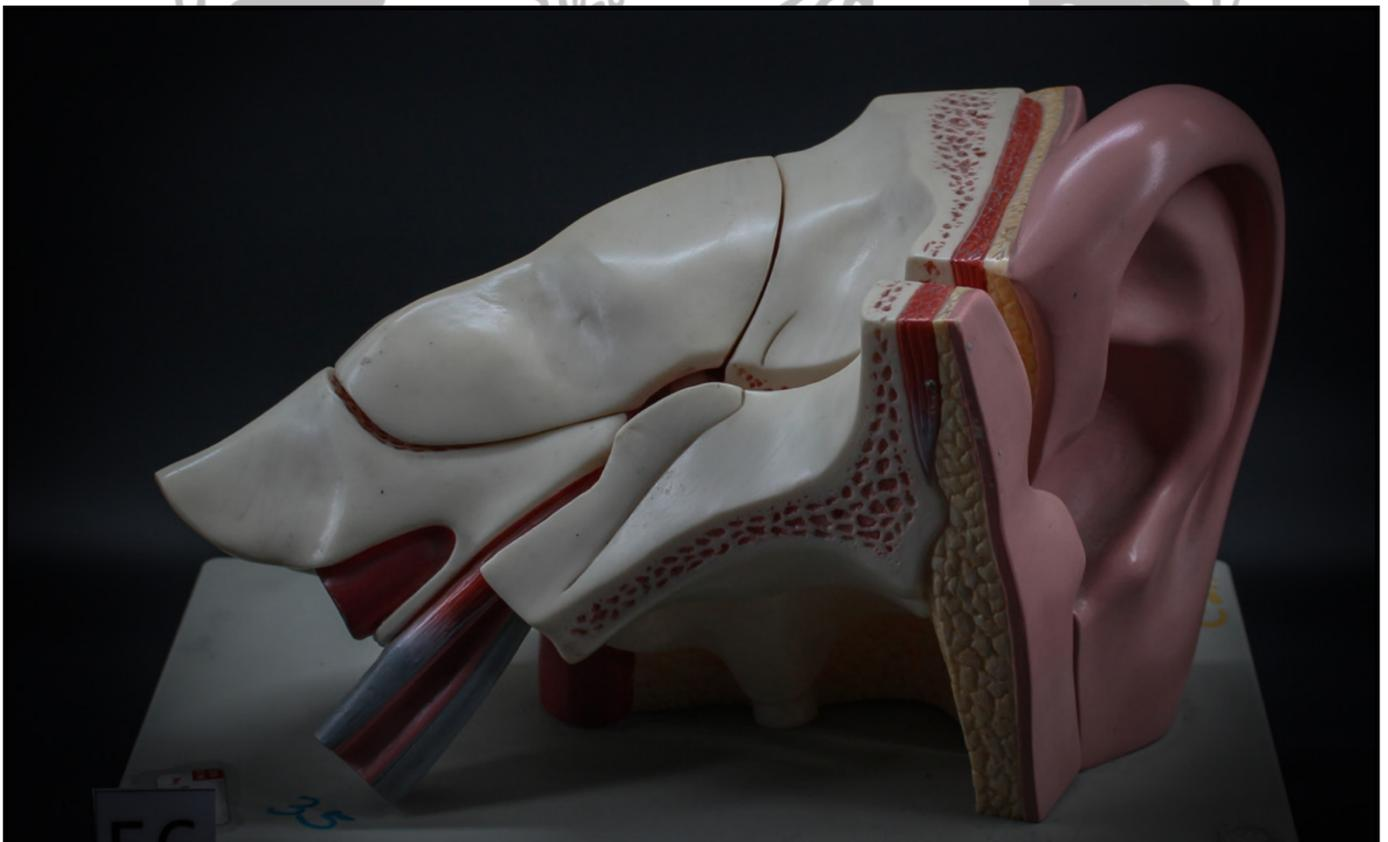

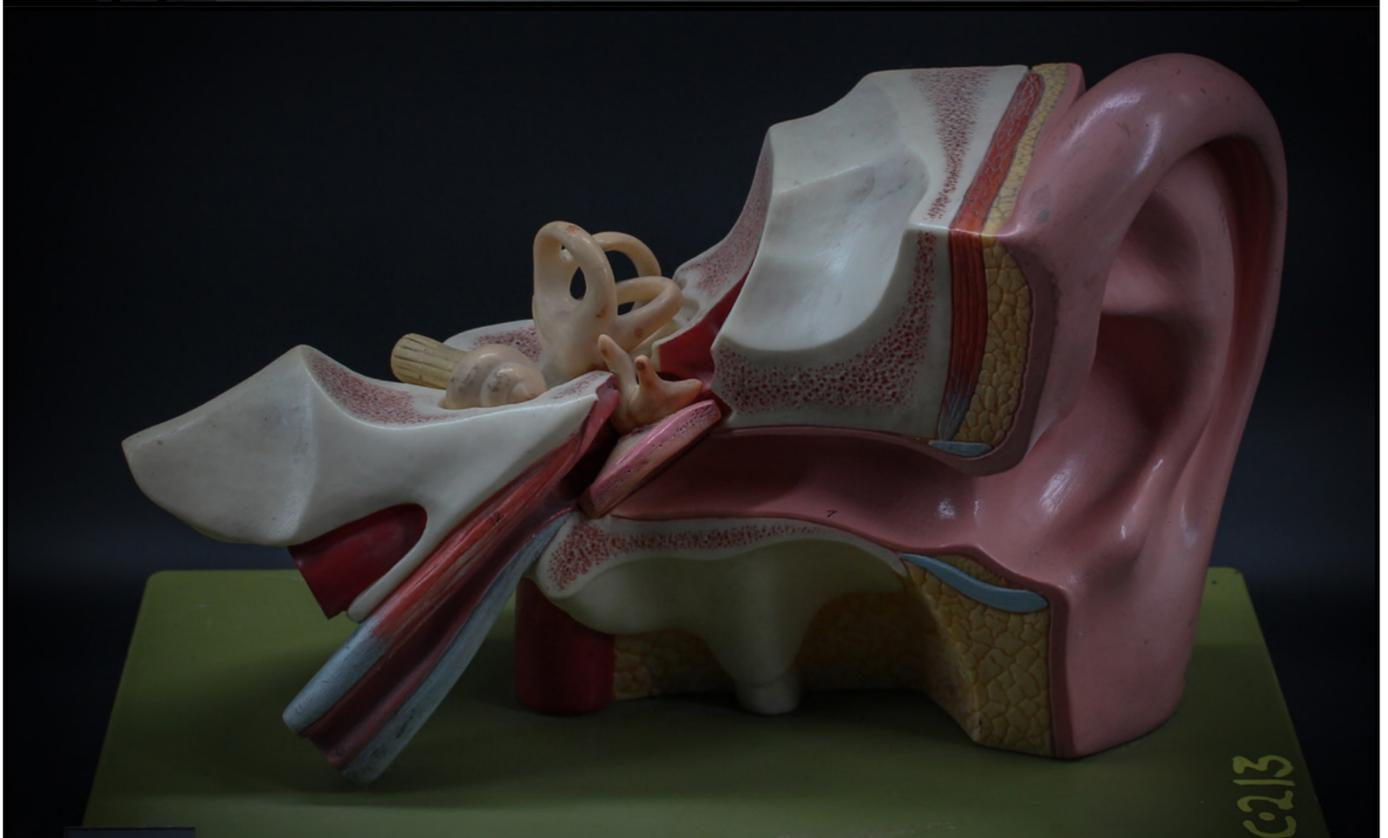

ARTÍCULO

Oído



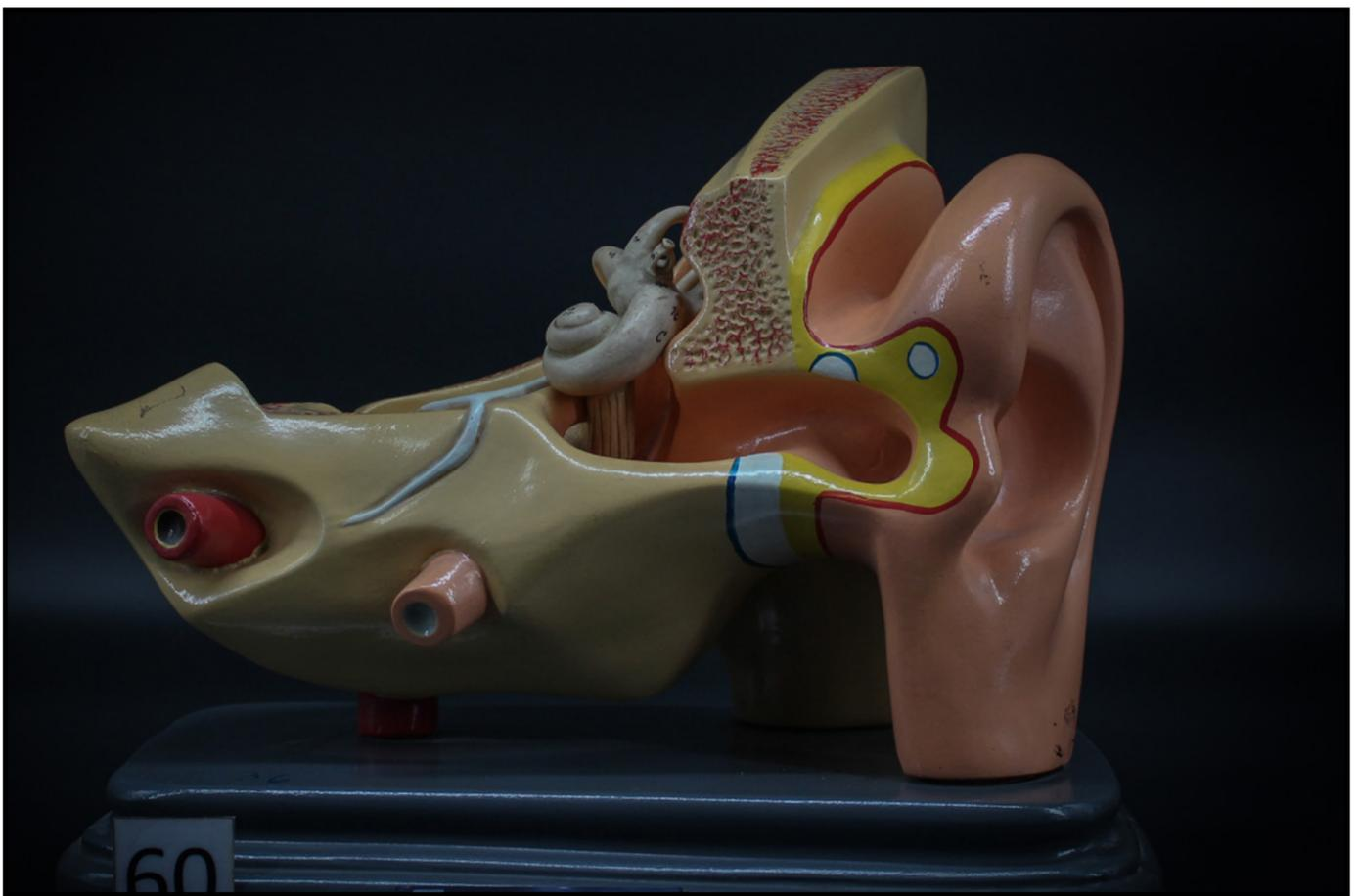

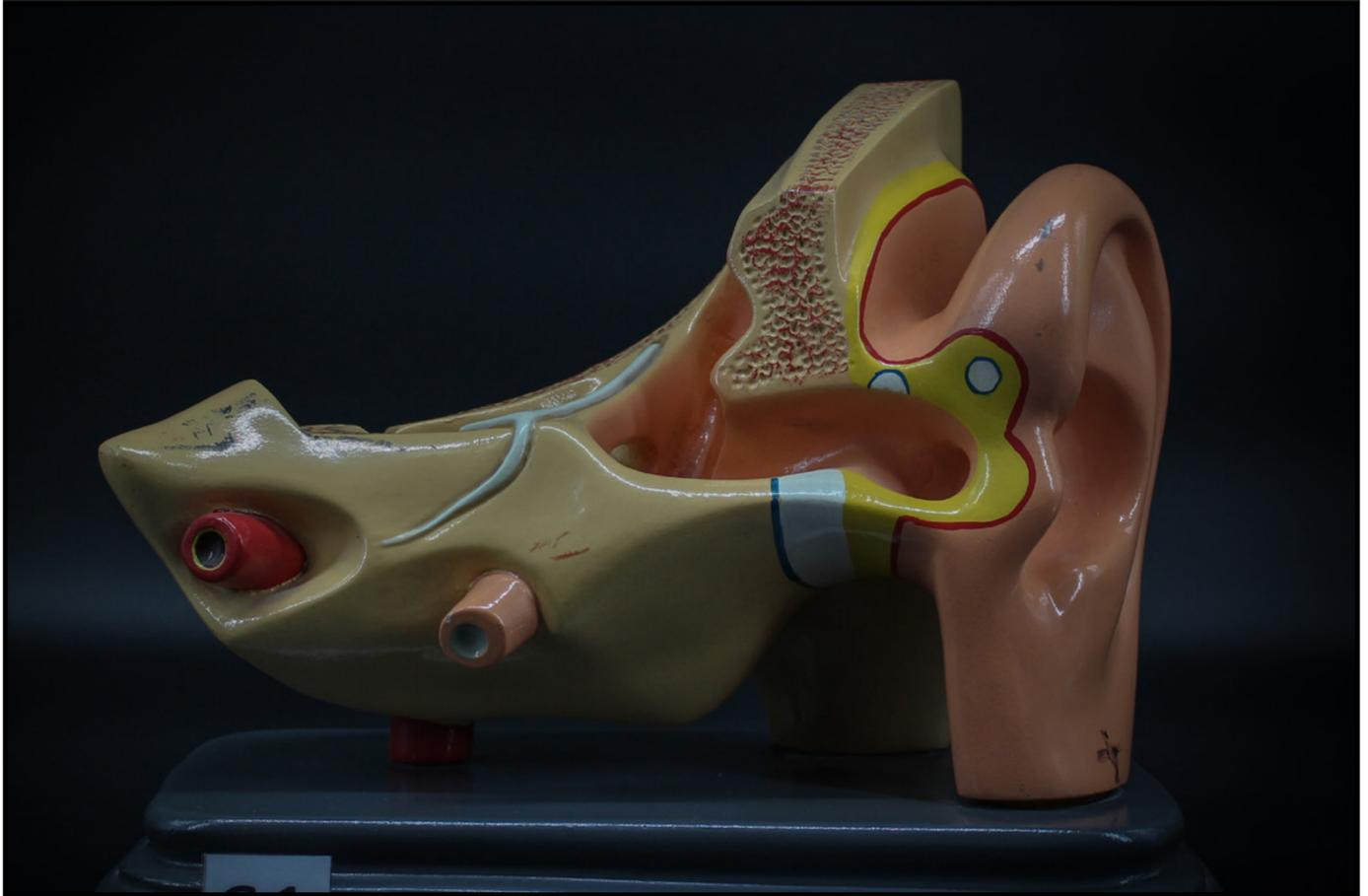

ARTÍCULO

Oído



ARTÍCULO

Huesecillos del oído



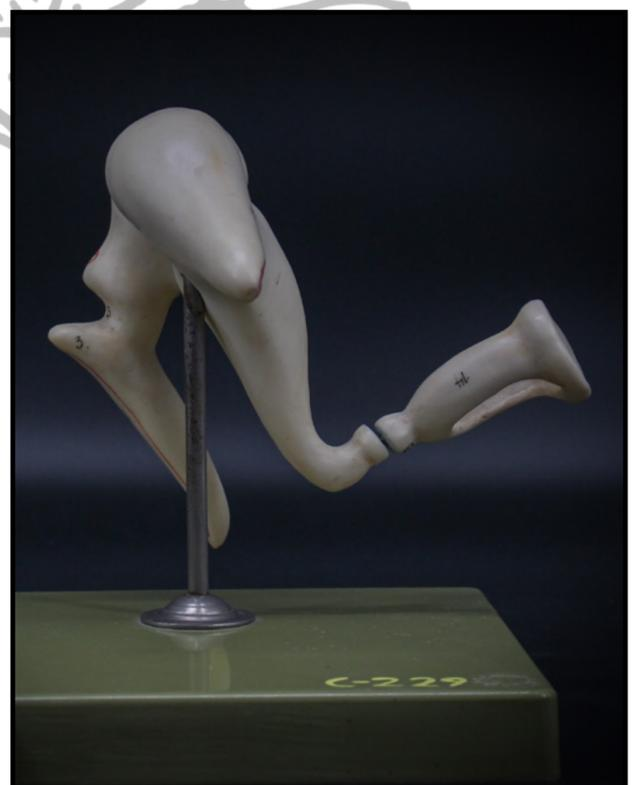

ARTÍCULO

Huesecillos del oído



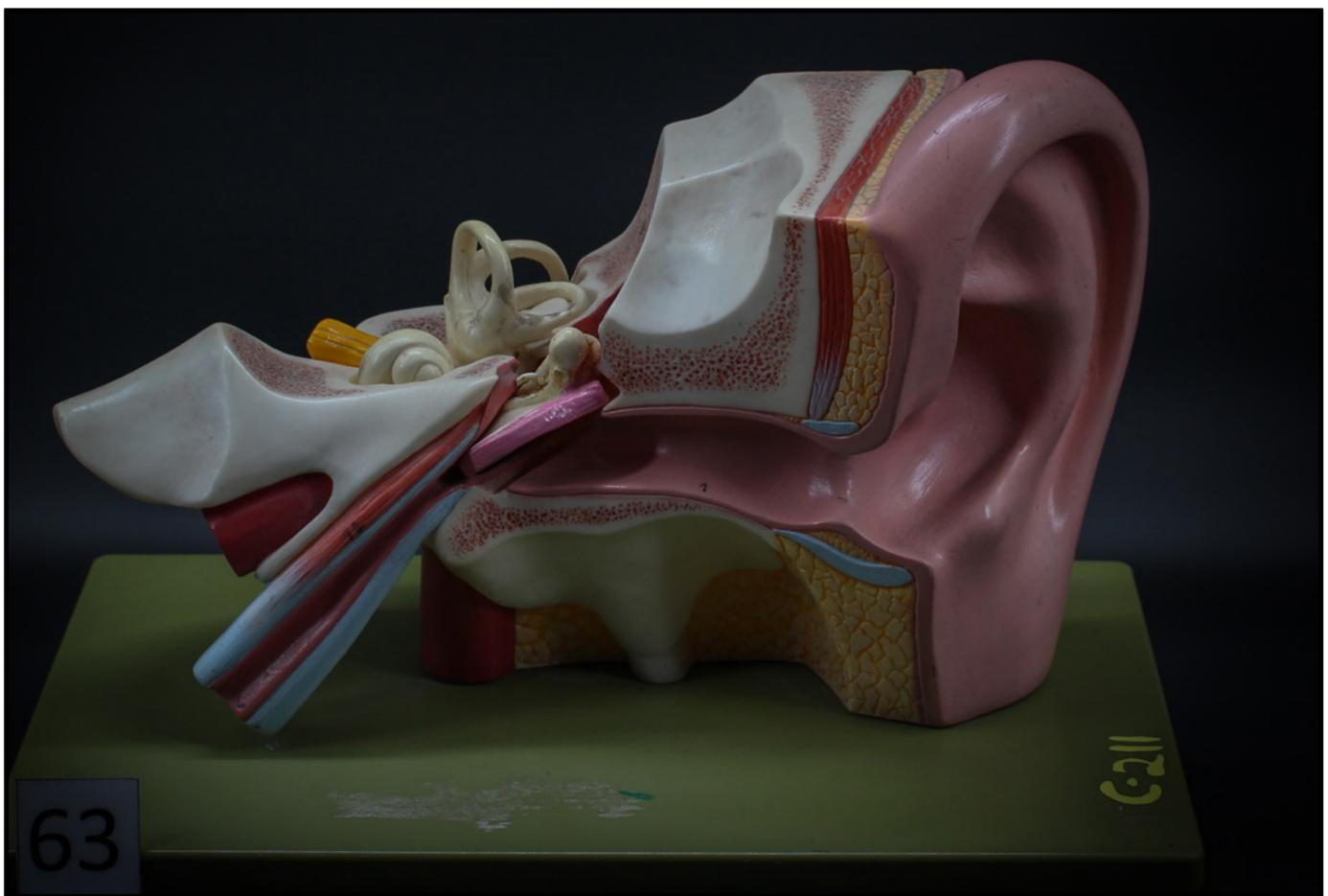

ARTÍCULO

Oído



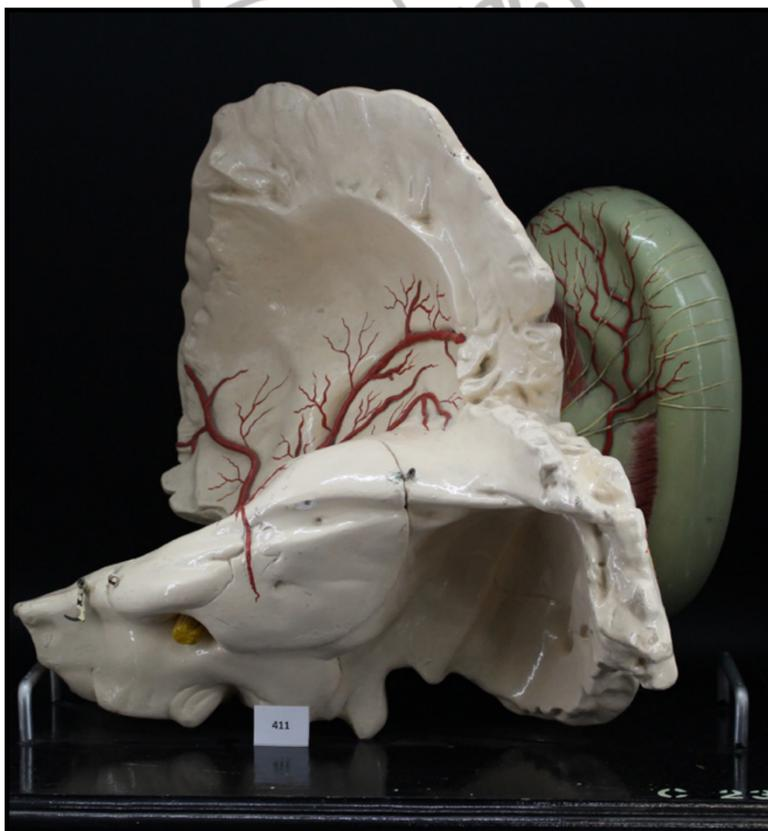

ARTÍCULO

Oído



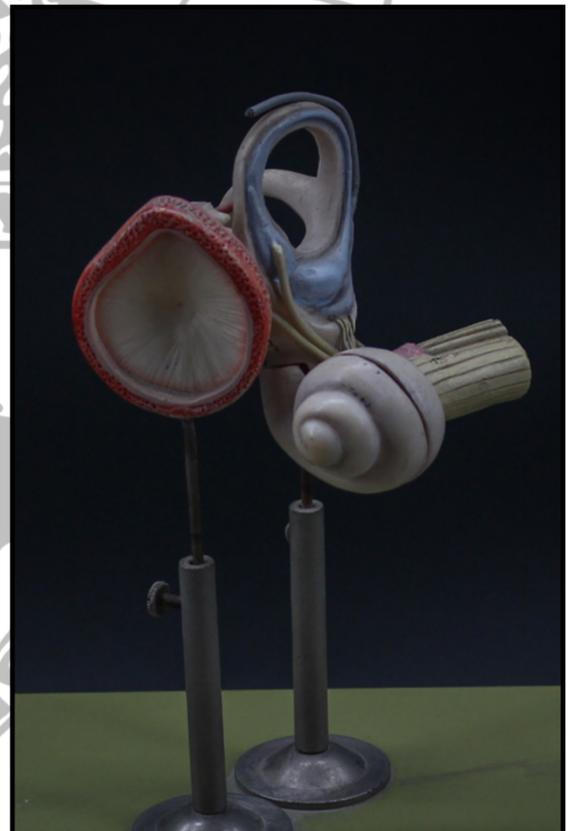

ARTÍCULO

Huesecillos del oído y tímpano



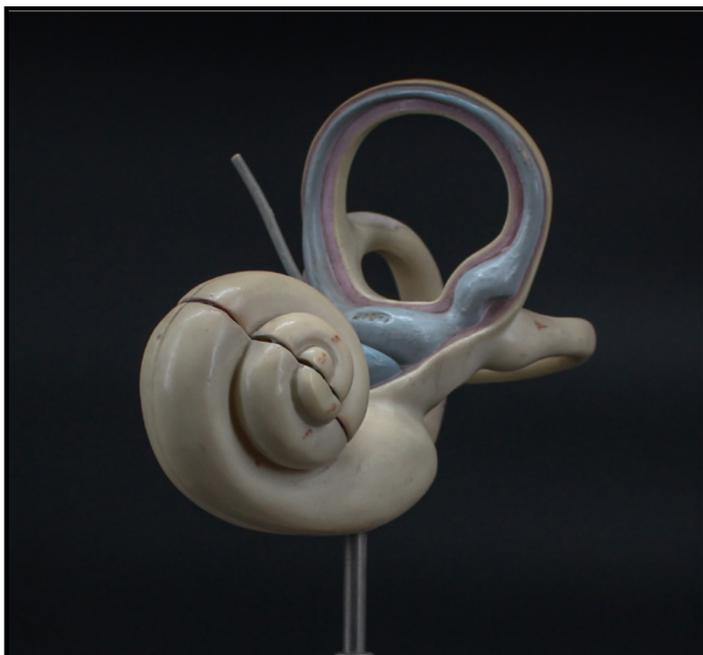

ARTÍCULO

Huesecillos del oído



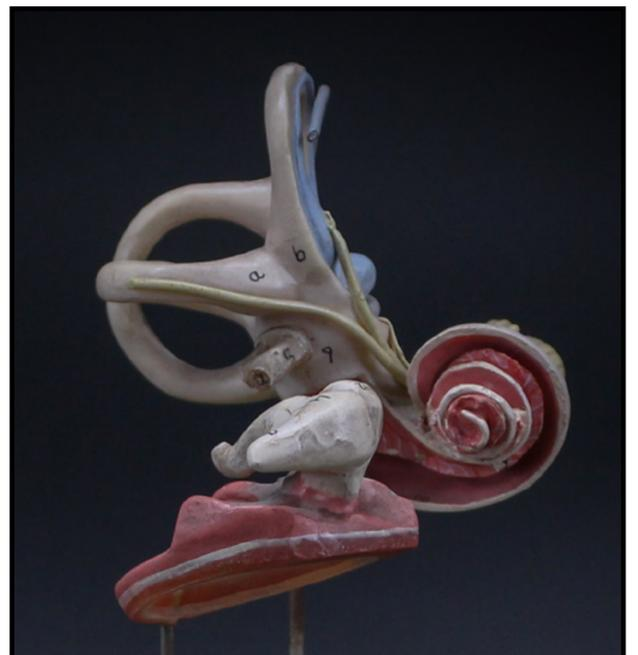

ARTÍCULO

Huesecillos del oído y tímpano



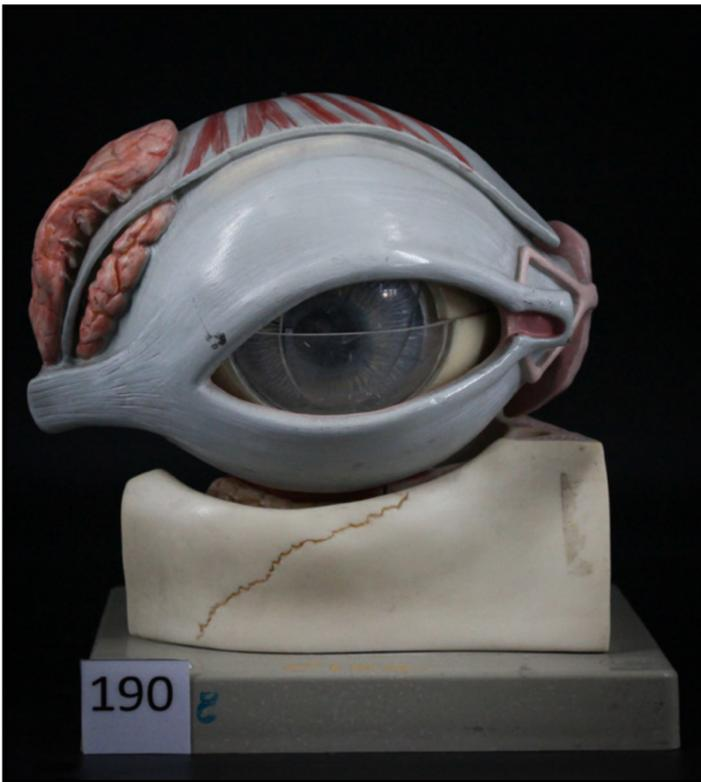

ARTÍCULO

Ojo



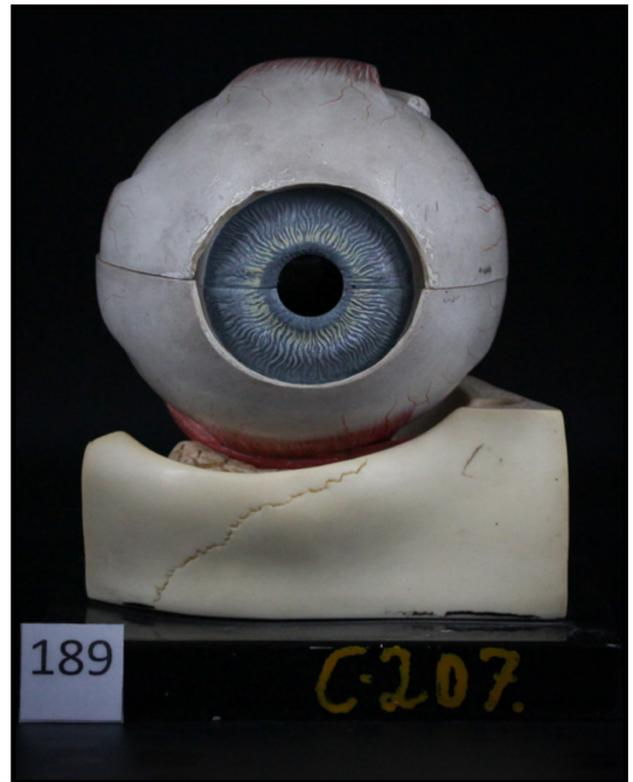

ARTÍCULO

Ojo



ARTÍCULO

Ojo



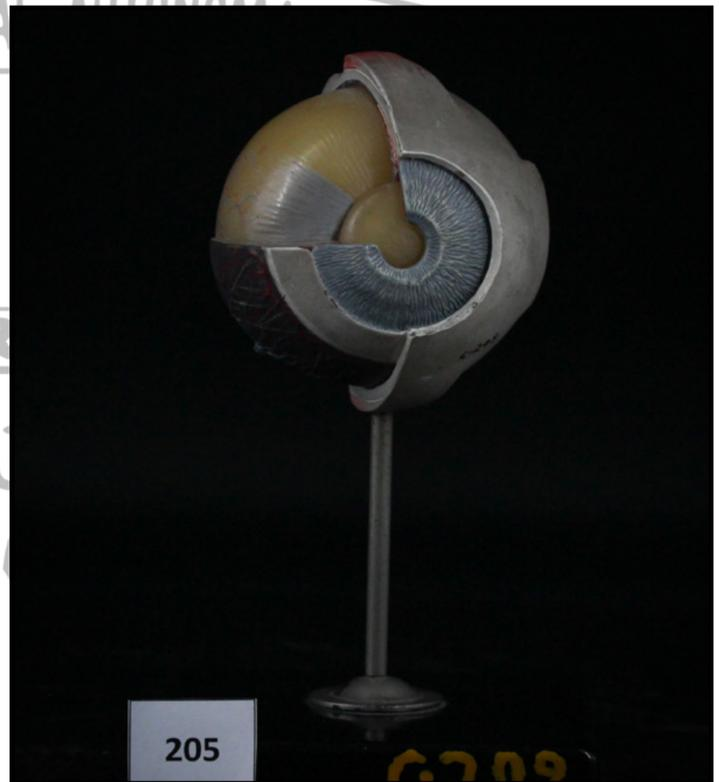

ARTÍCULO

Ojo



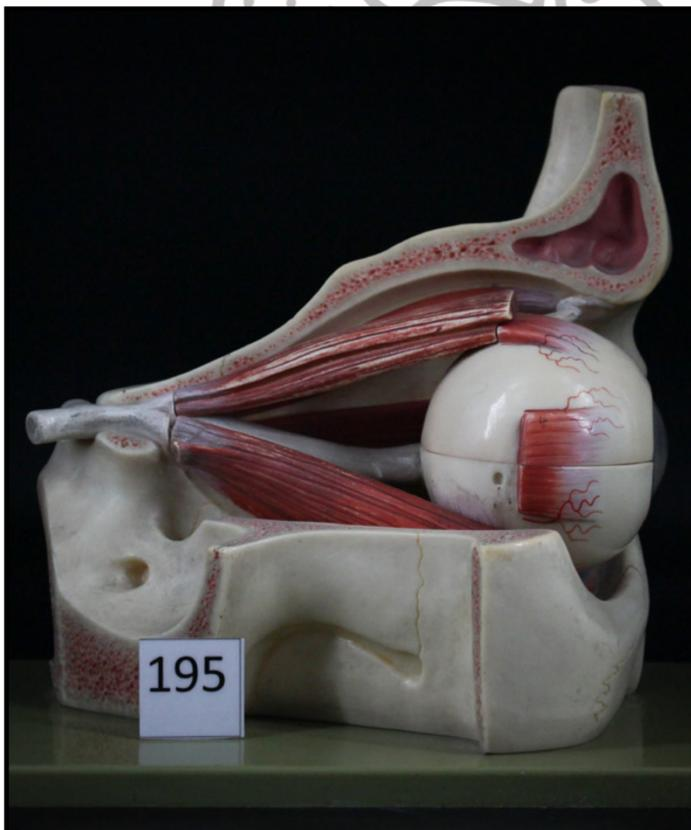

ARTÍCULO

Ojo





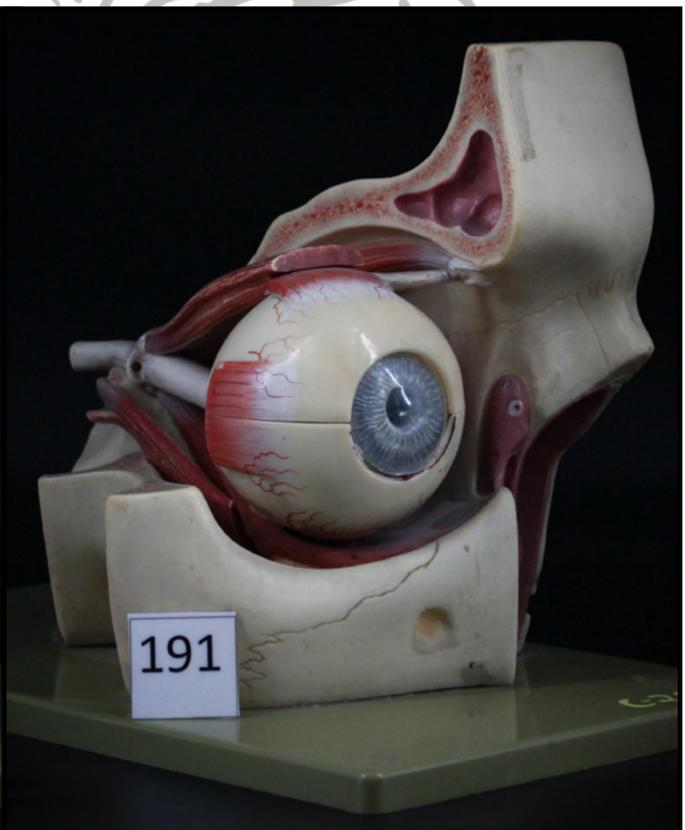

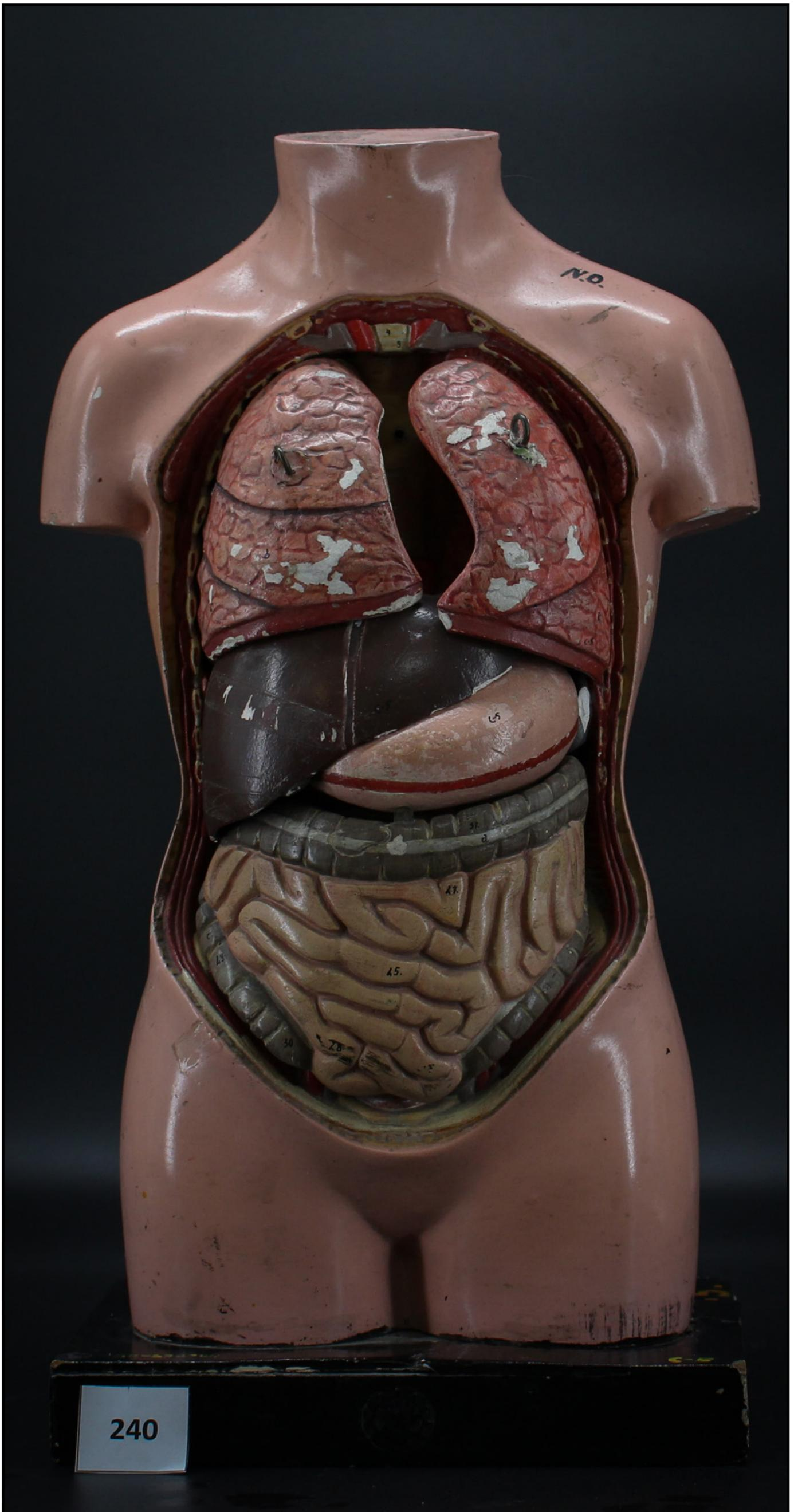

ARTÍCULO

Maniquí



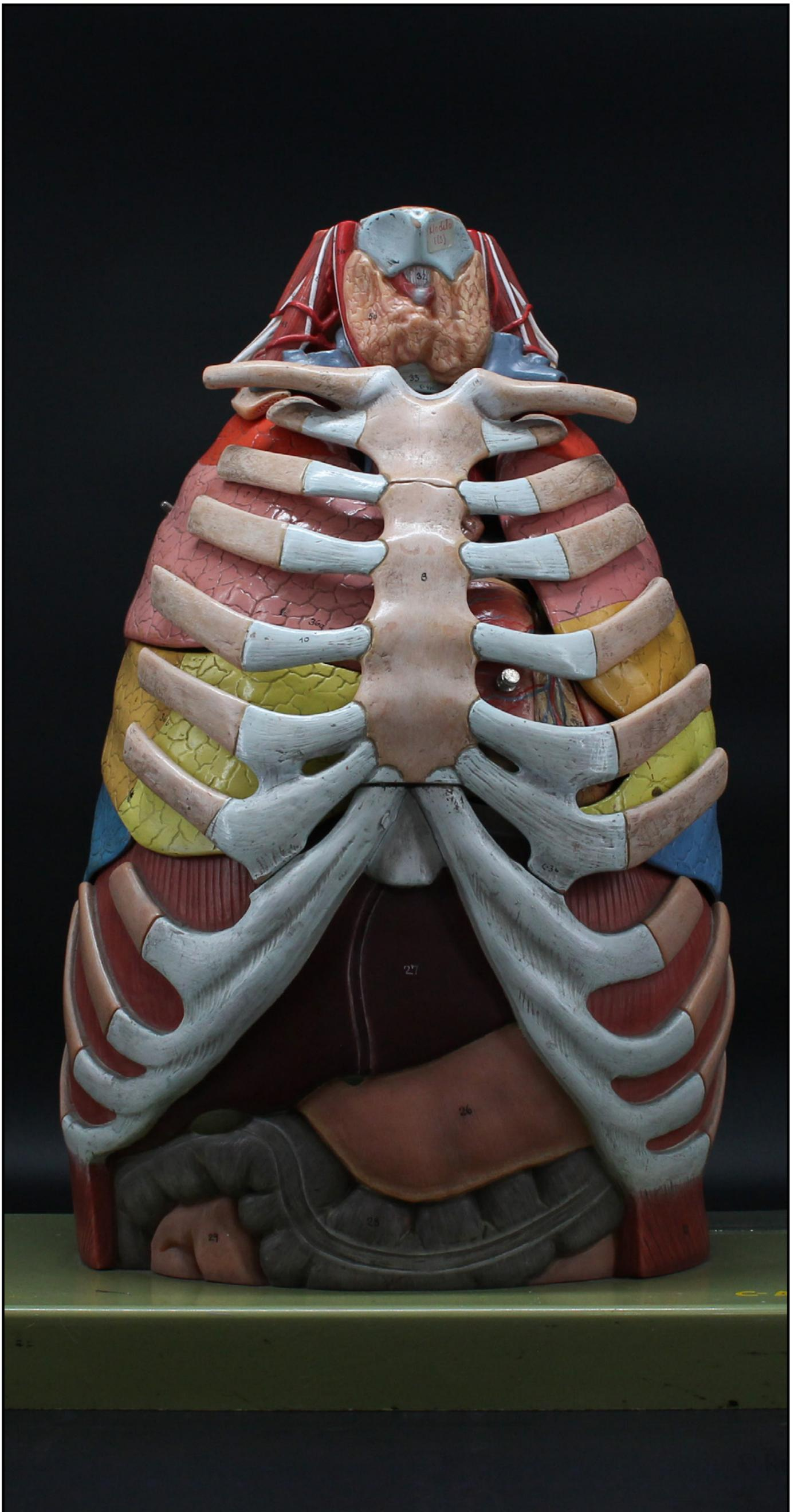

ARTÍCULO

Torax



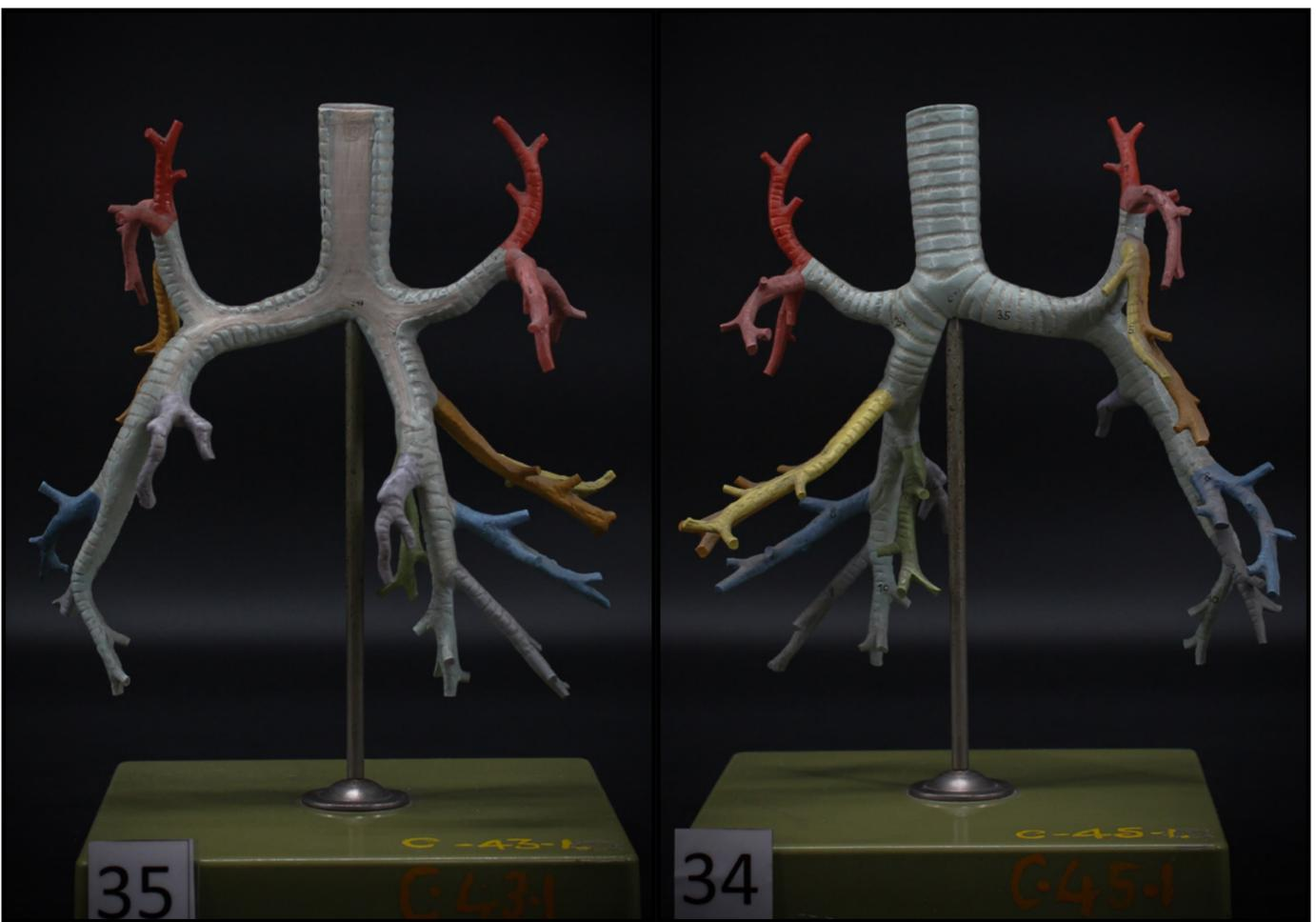

ARTÍCULO

Árbol bronquial



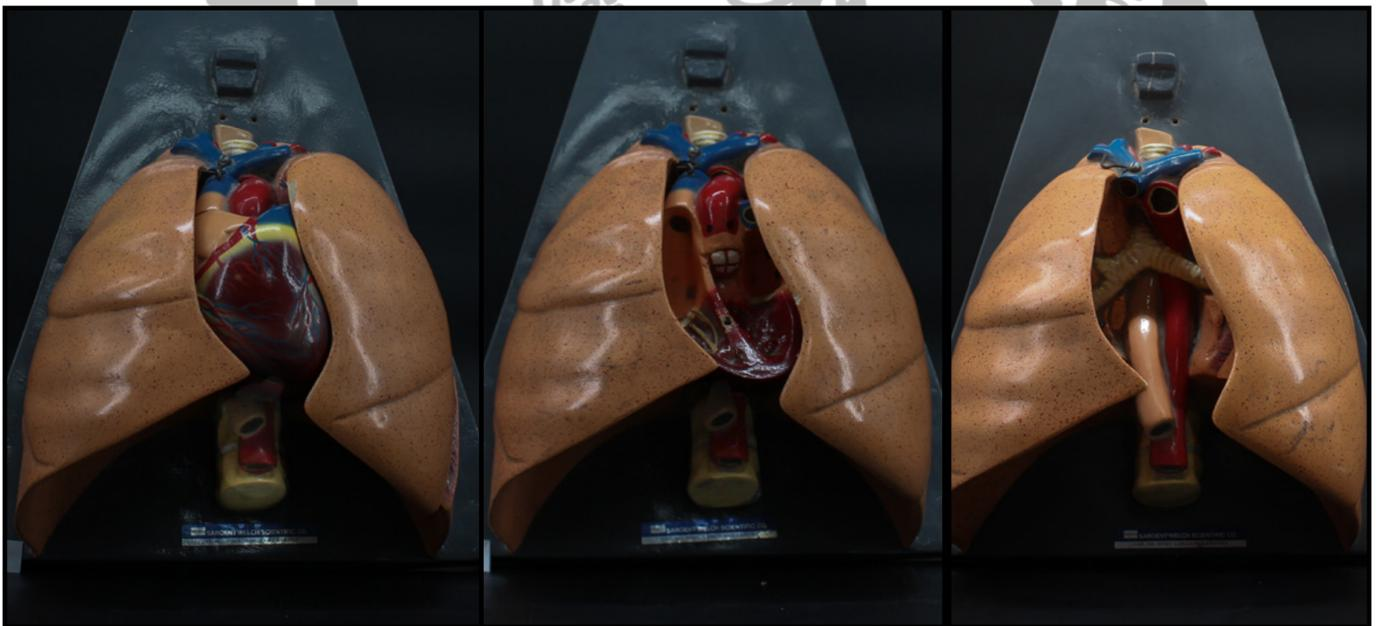

ARTÍCULO

Pulmones y corazón



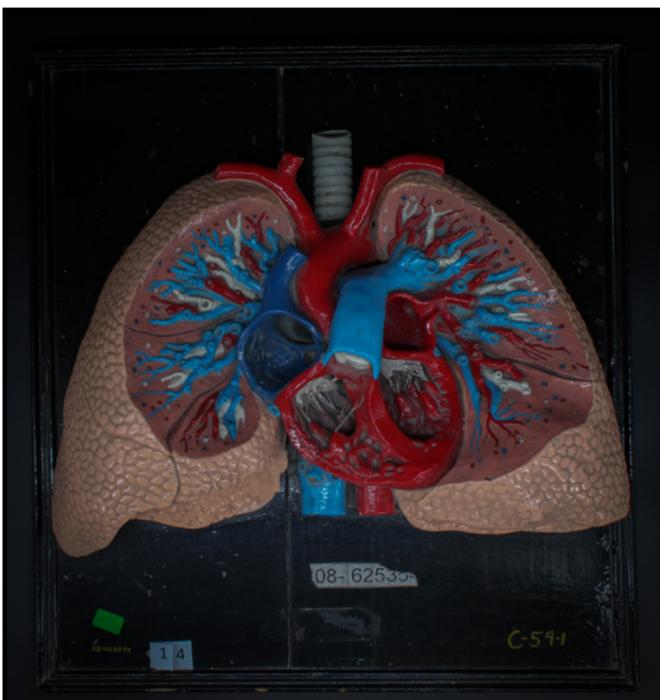

ARTÍCULO

Pulmones y corazón



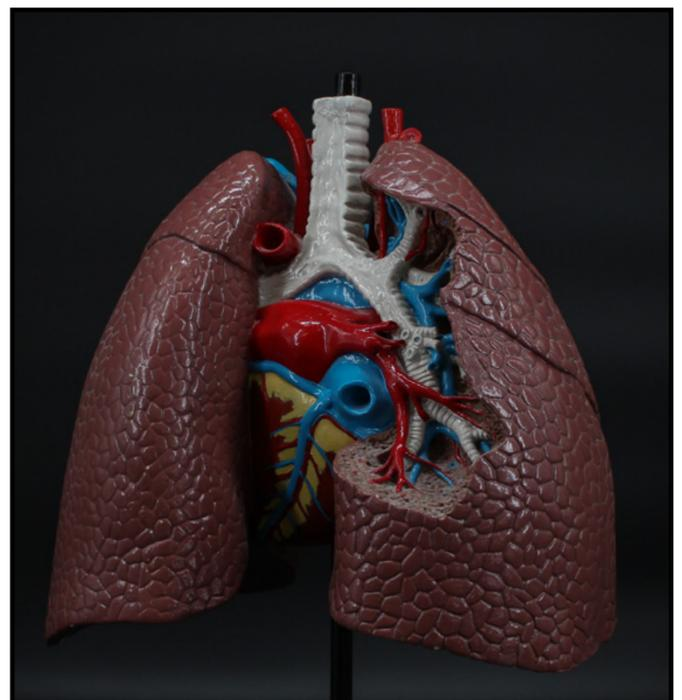

ARTÍCULO

Pulmones y corazón



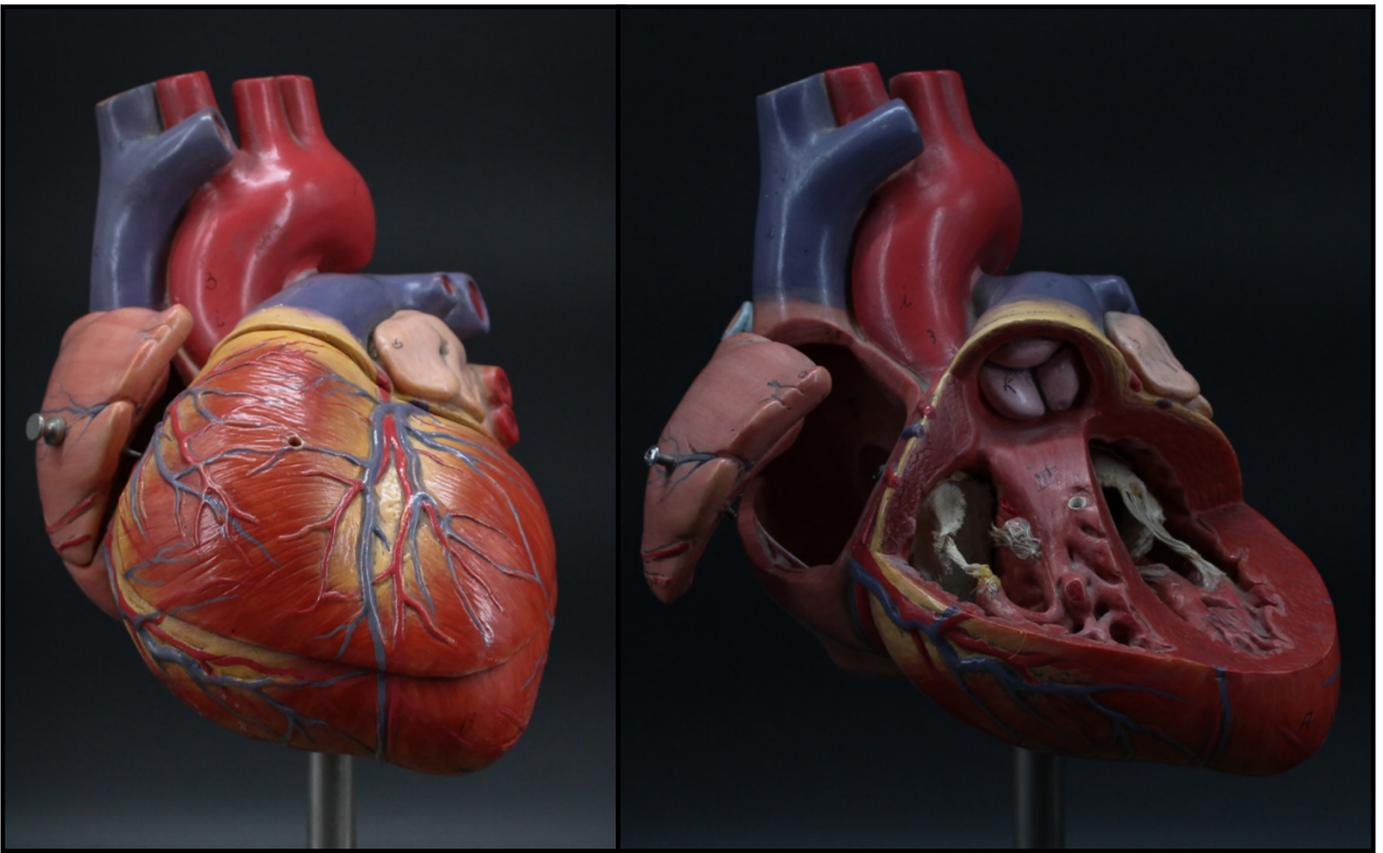

ARTÍCULO

Corazón



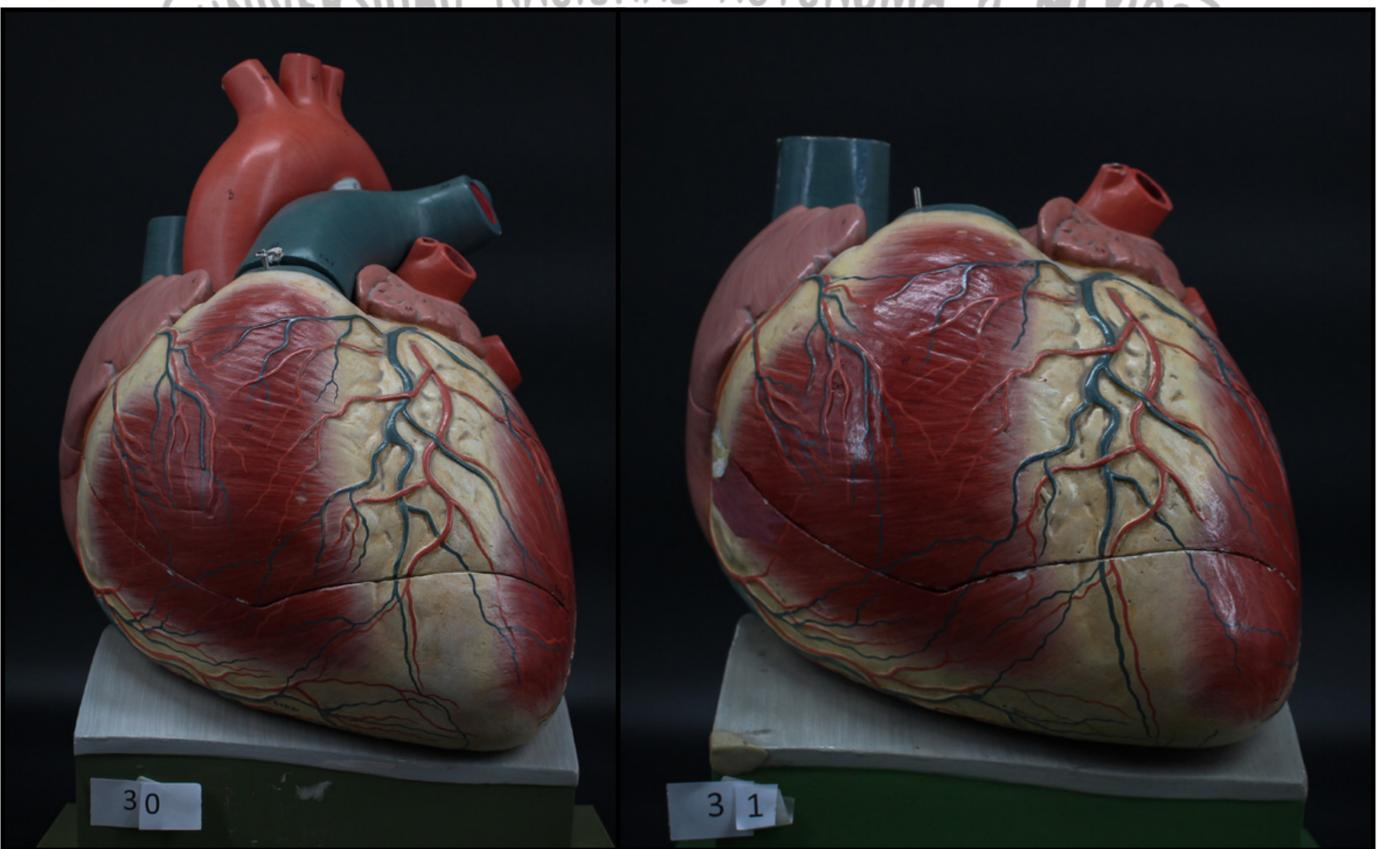

ARTÍCULO

Corazón



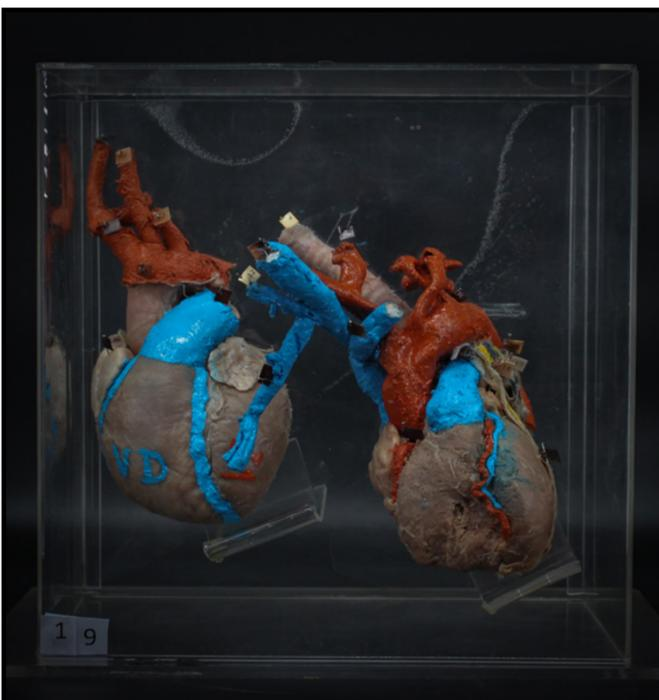

ARTÍCULO

Corazones



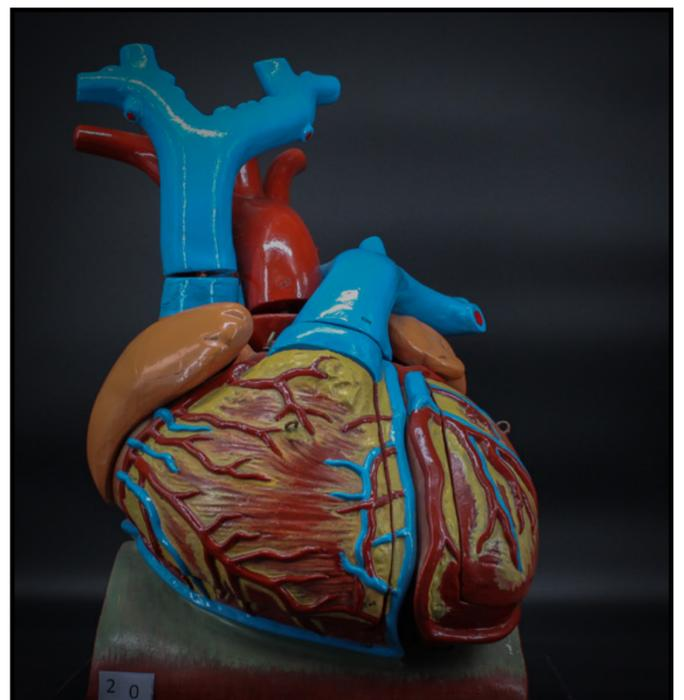

ARTÍCULO

Corazón



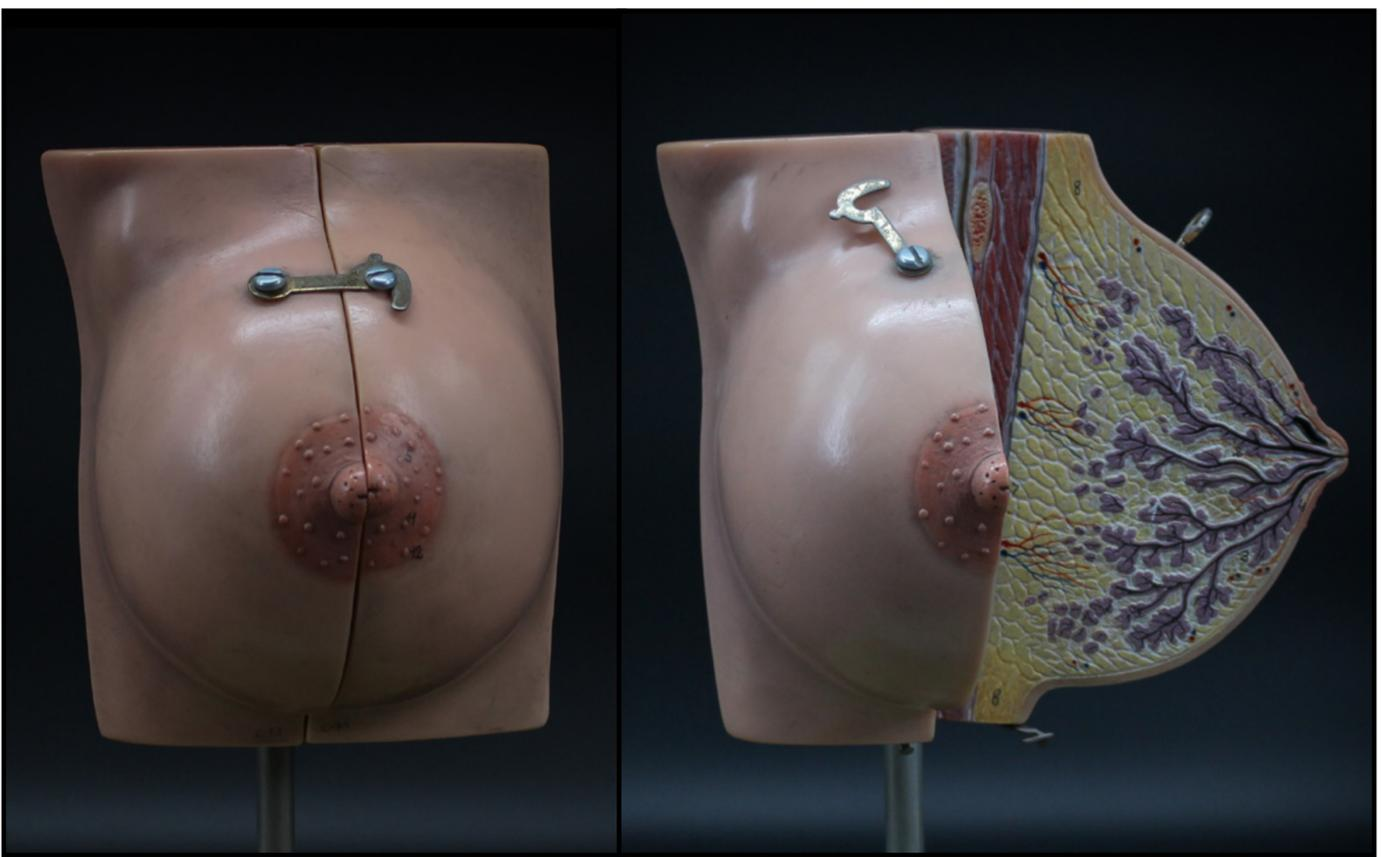

ARTÍCULO

Mama

UNIVERSIDAD NACIONAL AUTONOMA DE MEXICO



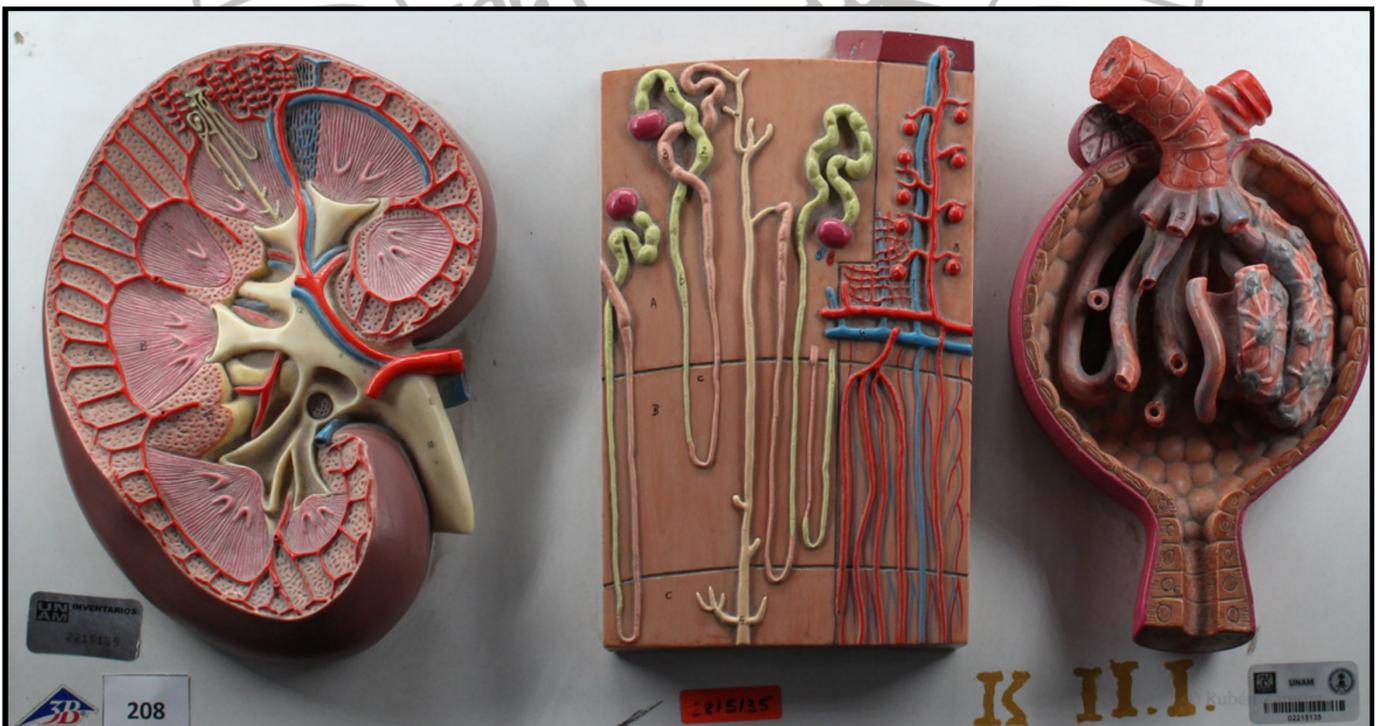

ARTÍCULO

Riñón con glomérulo



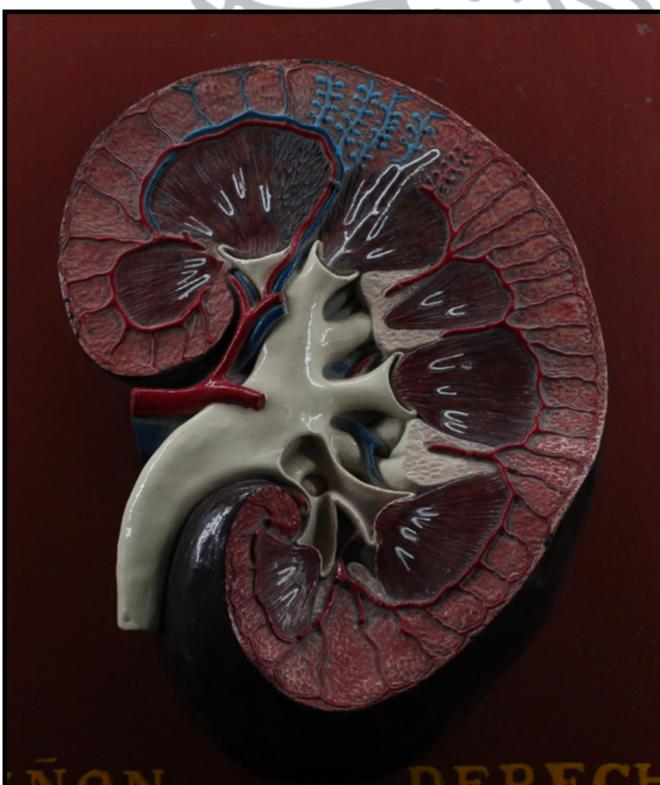

ARTÍCULO

Riñón



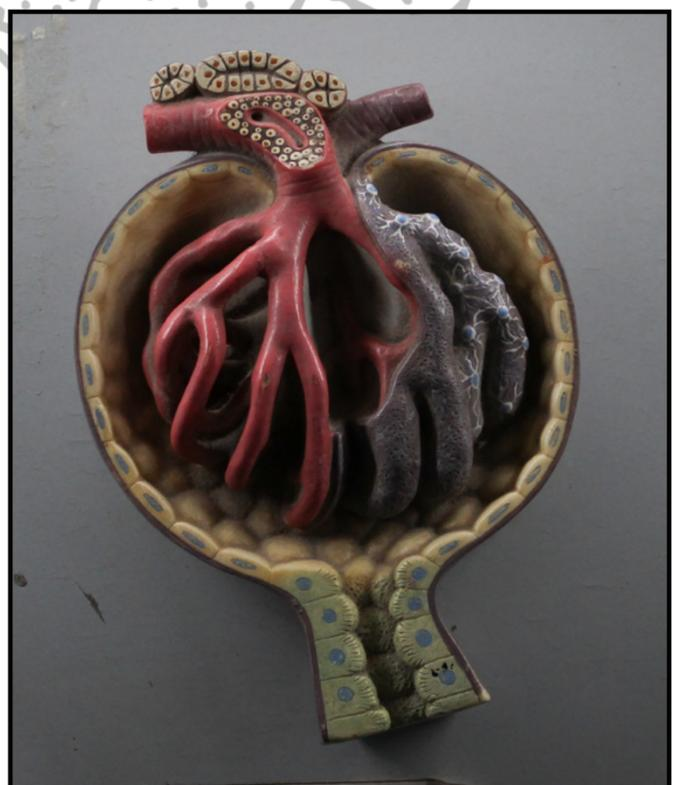

ARTÍCULO

Glomérulo



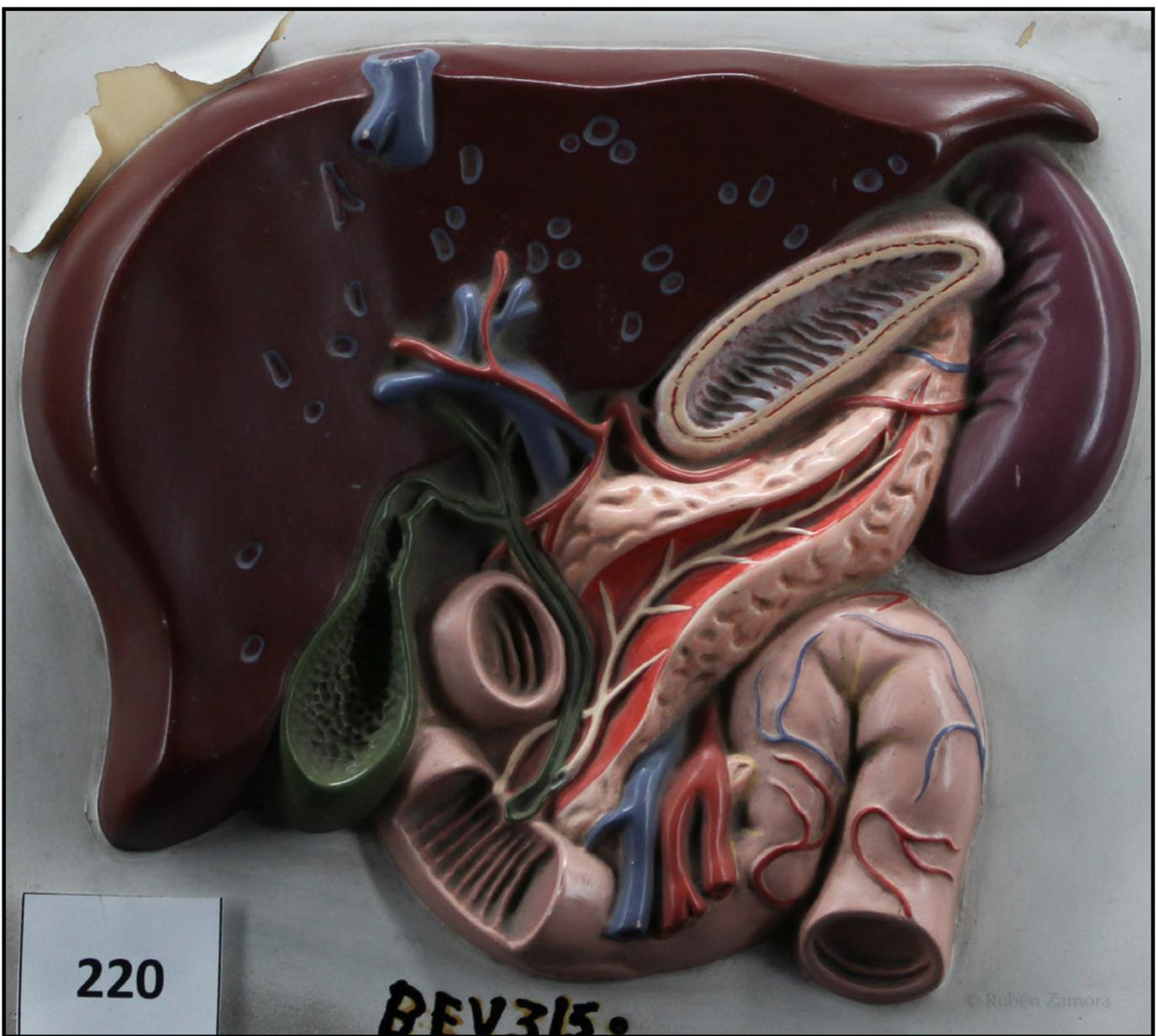

ARTÍCULO

Aparato digestivo



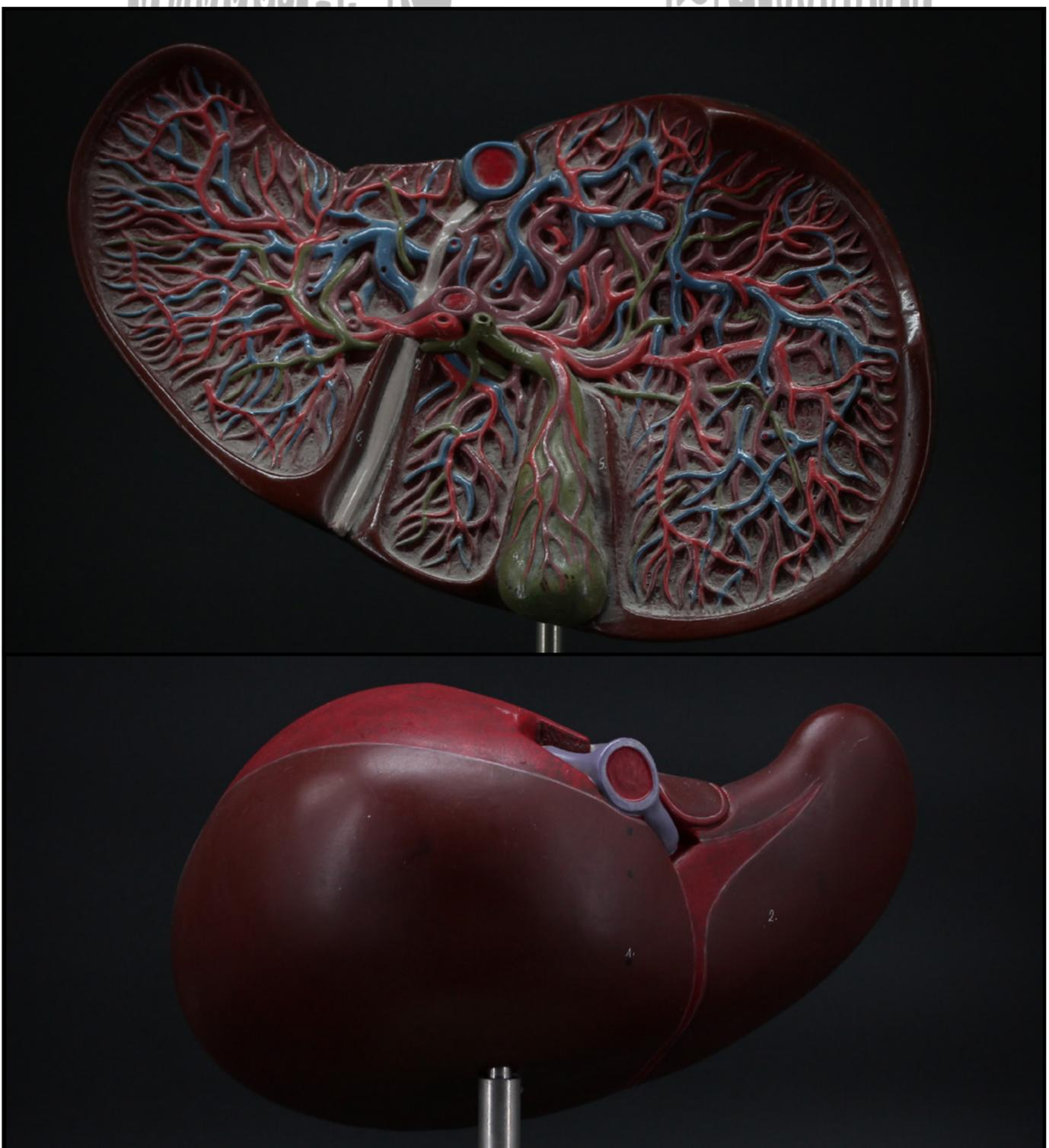

ARTÍCULO

Hígado



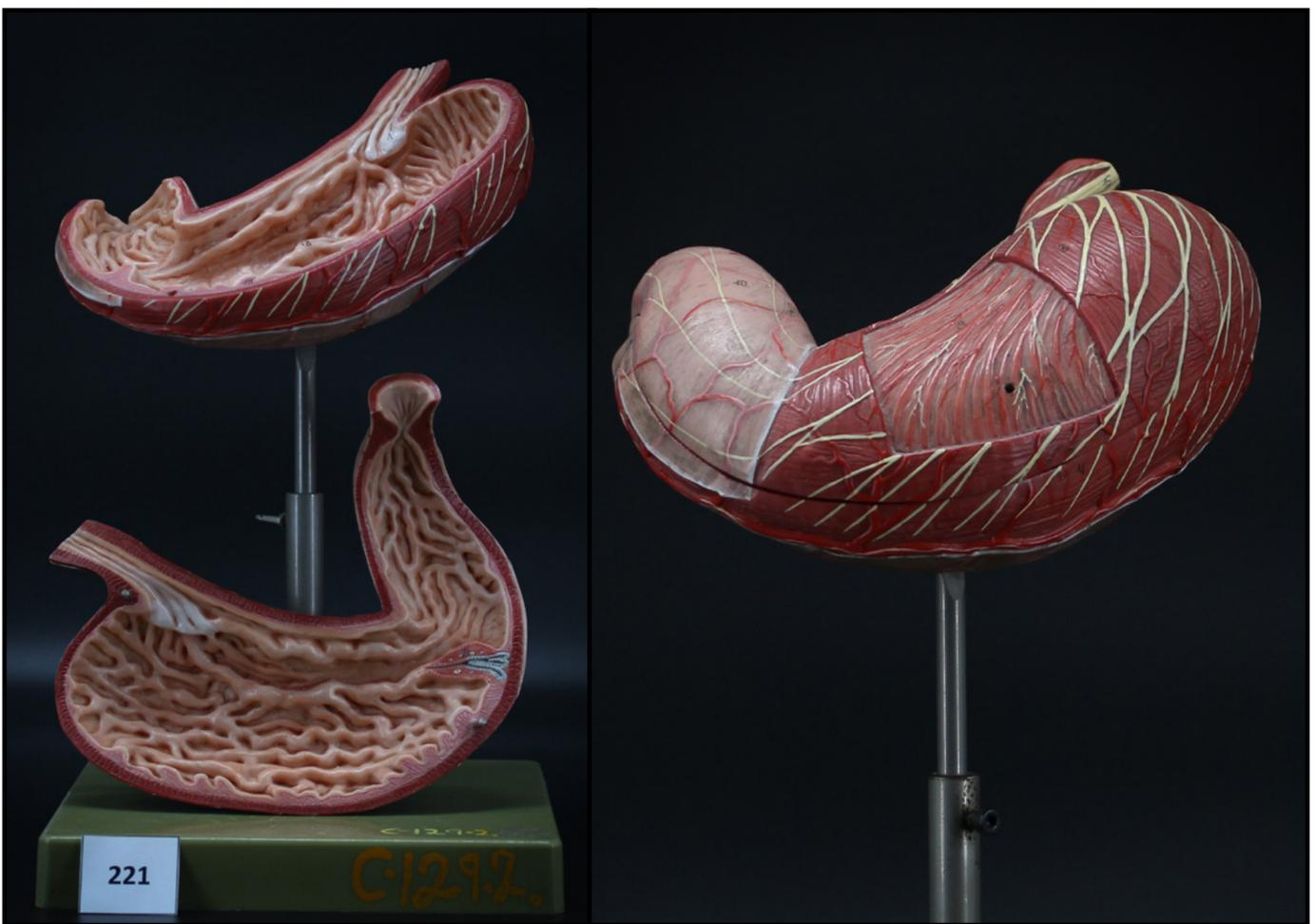

ARTÍCULO

Estómago



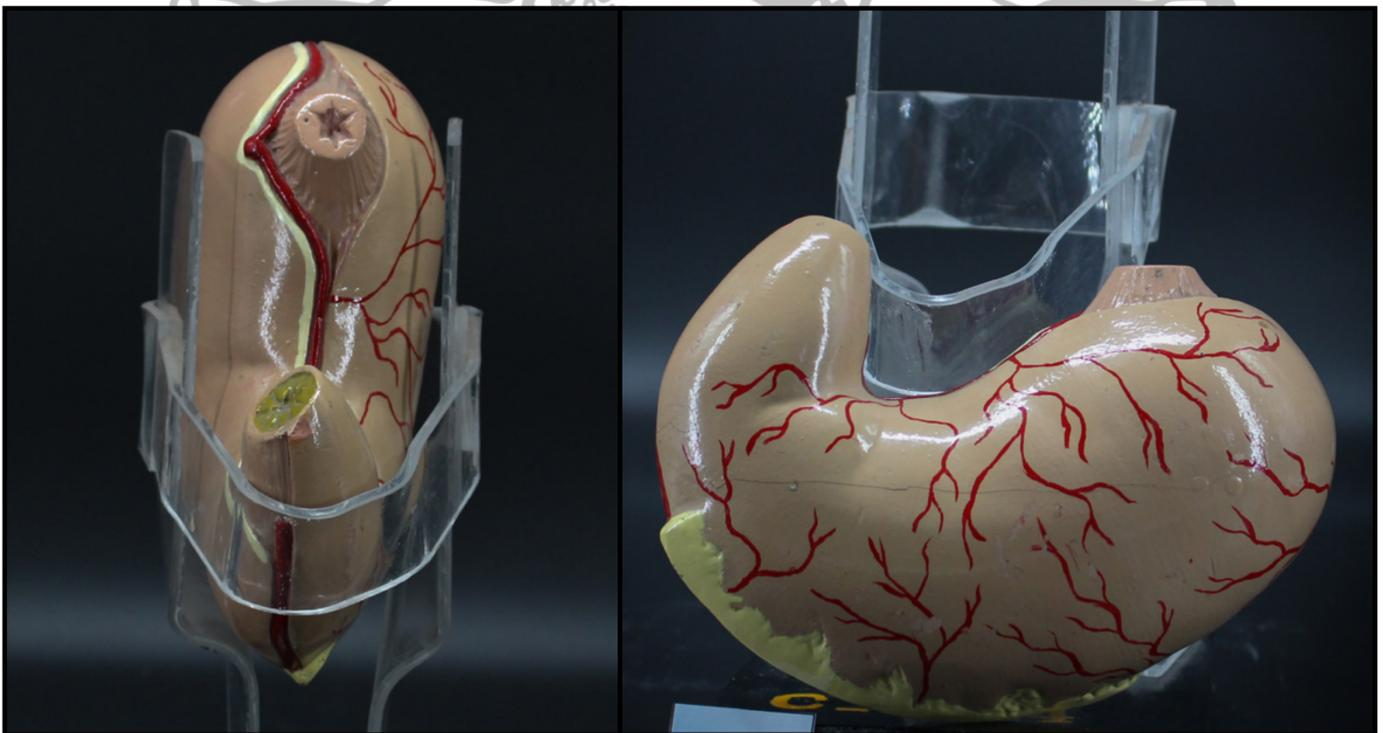

ARTÍCULO

Estómago



ARTÍCULO

Intestinos



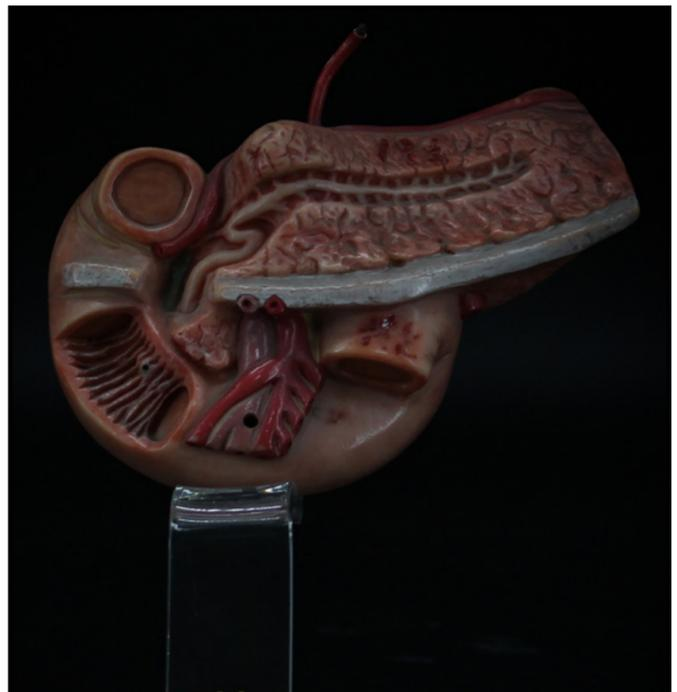

ARTÍCULO

Intestinos



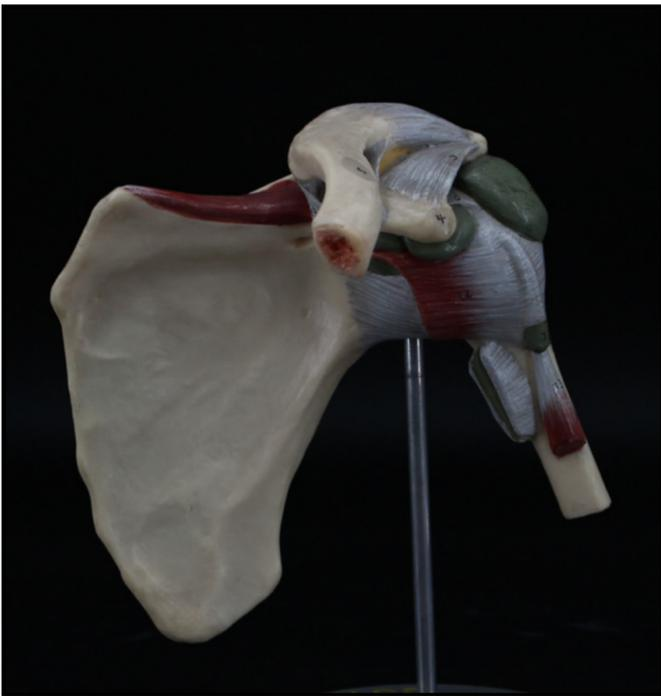

ARTÍCULO

Escápula



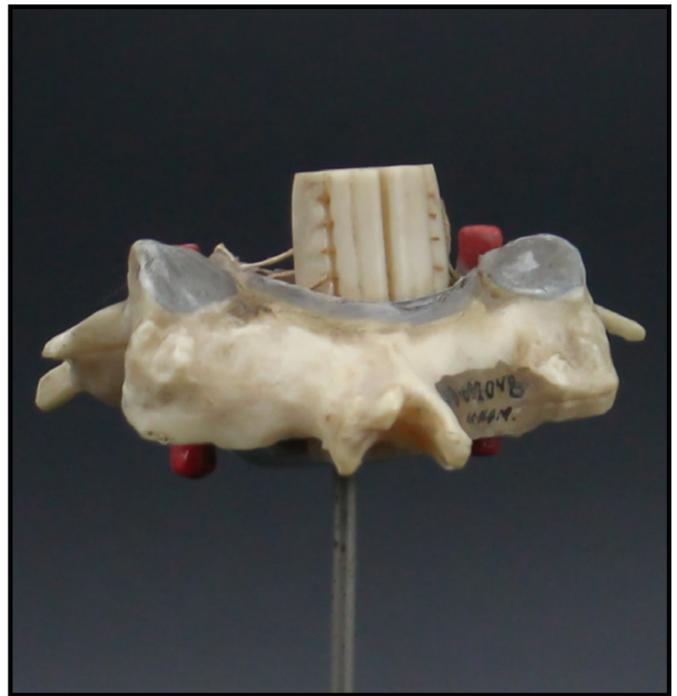

ARTÍCULO

Vértebra



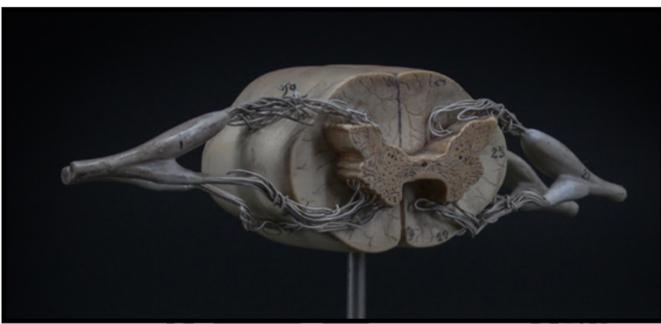

ARTÍCULO

Médula espinal



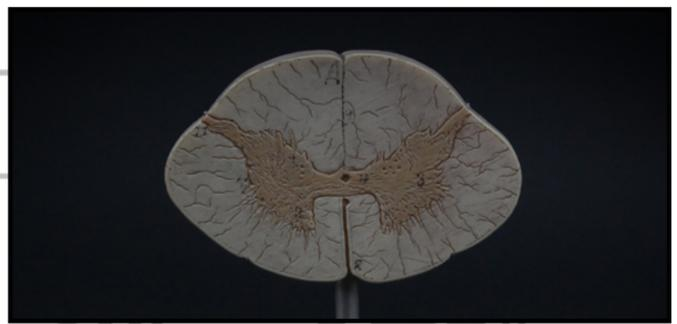

ARTÍCULO

Médula espinal



ARTÍCULO

Médula espinal



ARTÍCULO

Pelvis



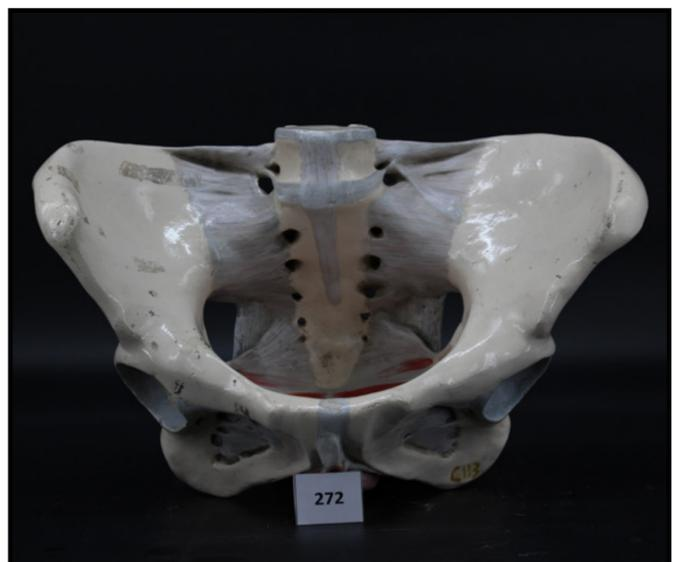

ARTÍCULO

Pelvis



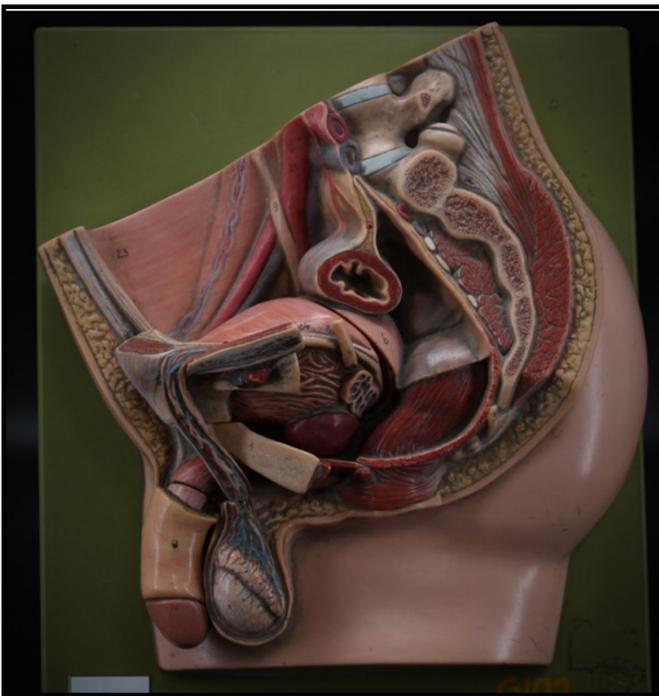

ARTÍCULO

Aparato urinario y reproductor masculino



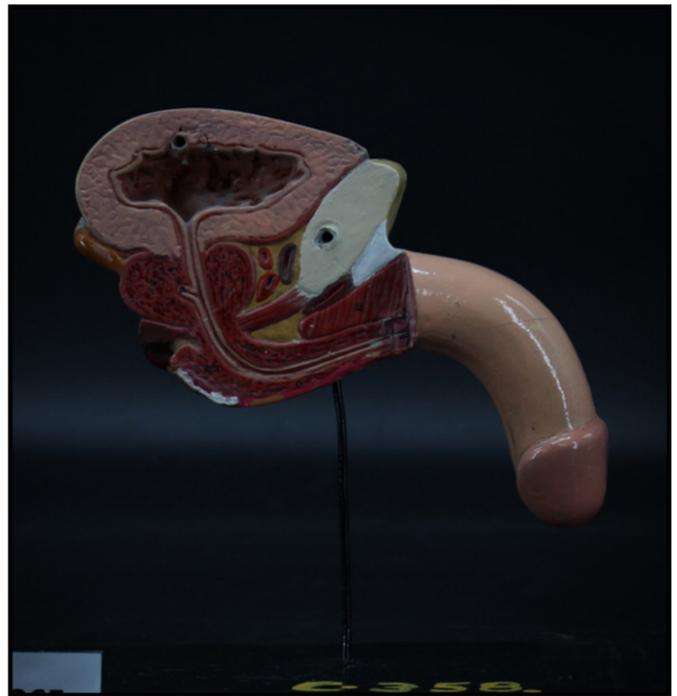

ARTÍCULO

Aparato urinario y reproductor masculino



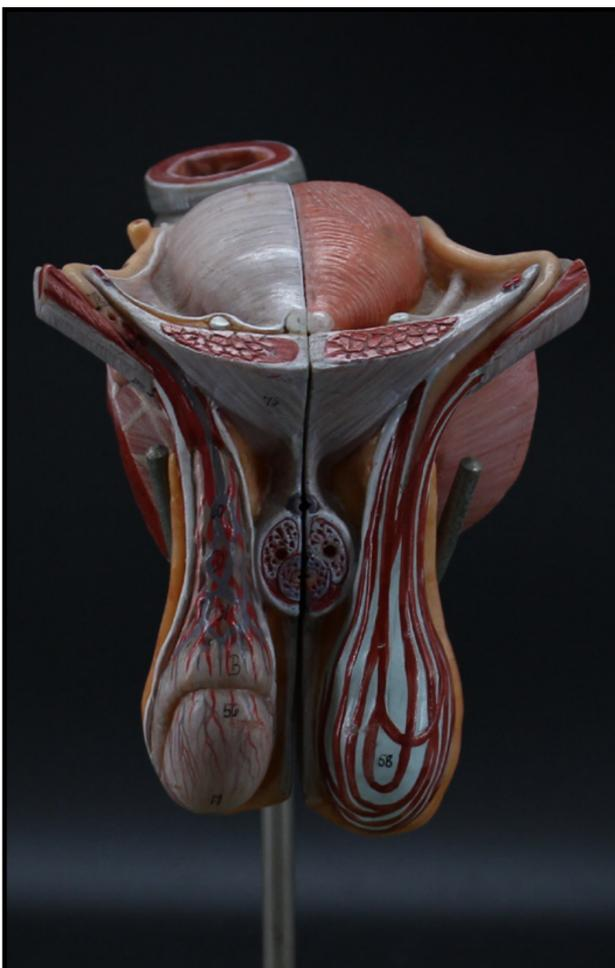

ARTÍCULO

Aparato urinario y reproductor masculino



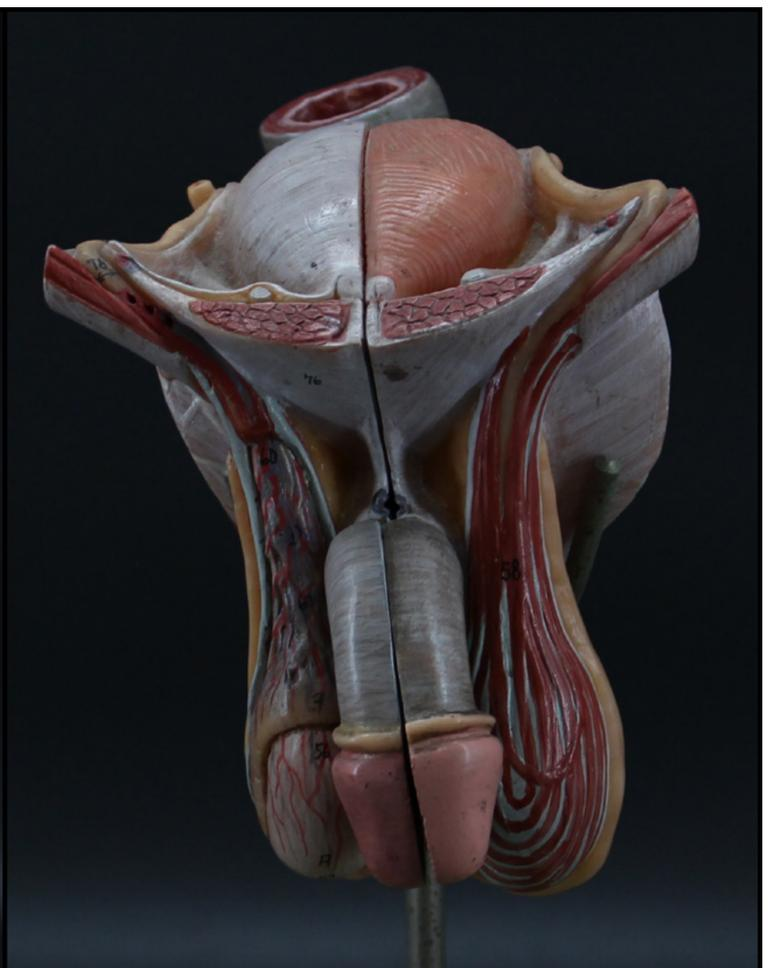

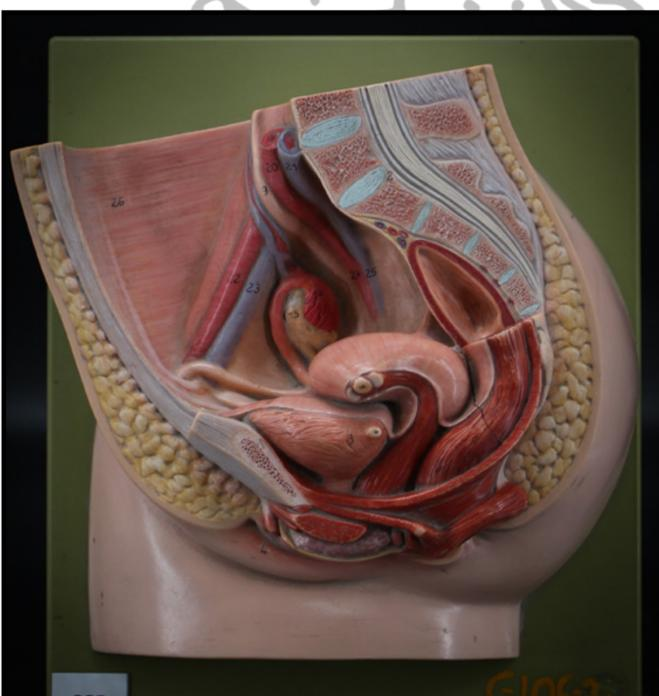

ARTÍCULO

Aparato urinario y reproductor femenino



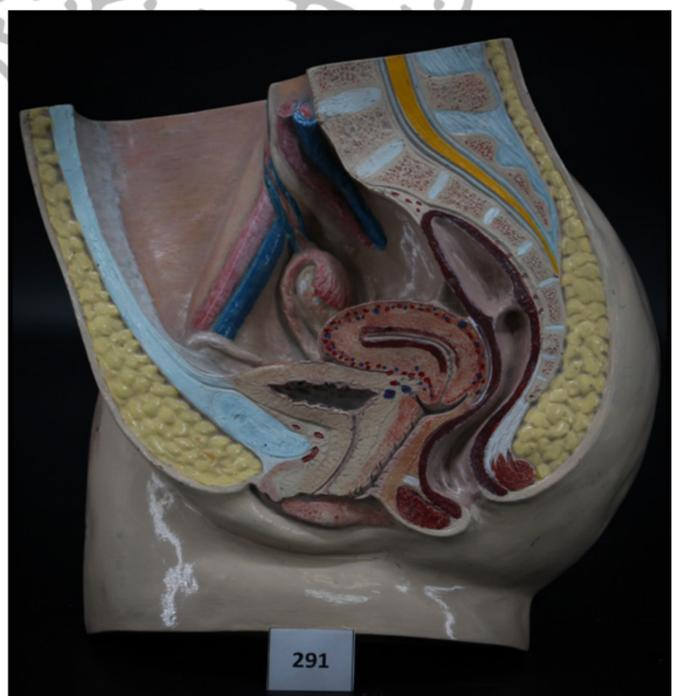

ARTÍCULO

Aparato urinario y reproductor femenino

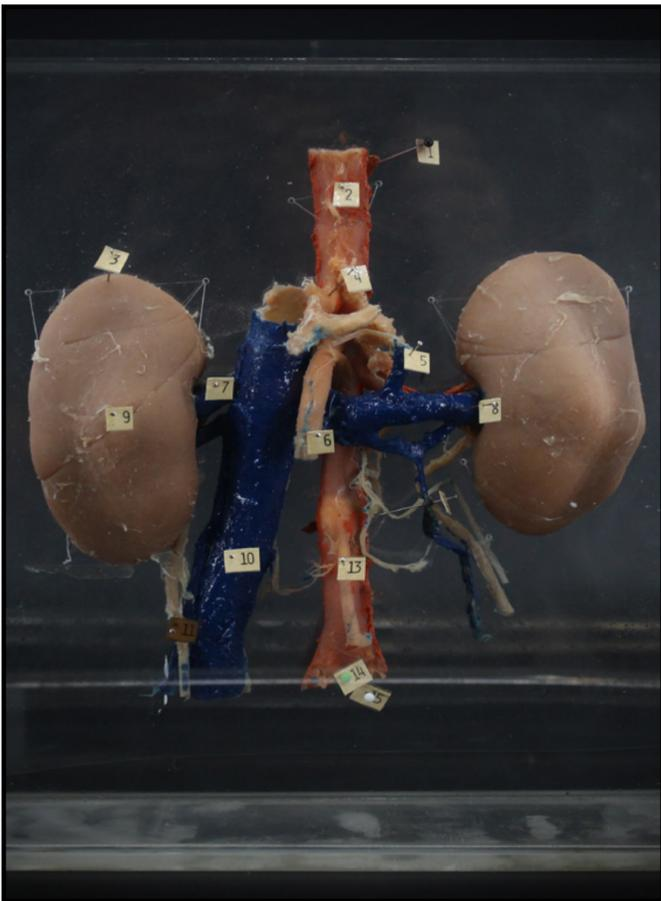

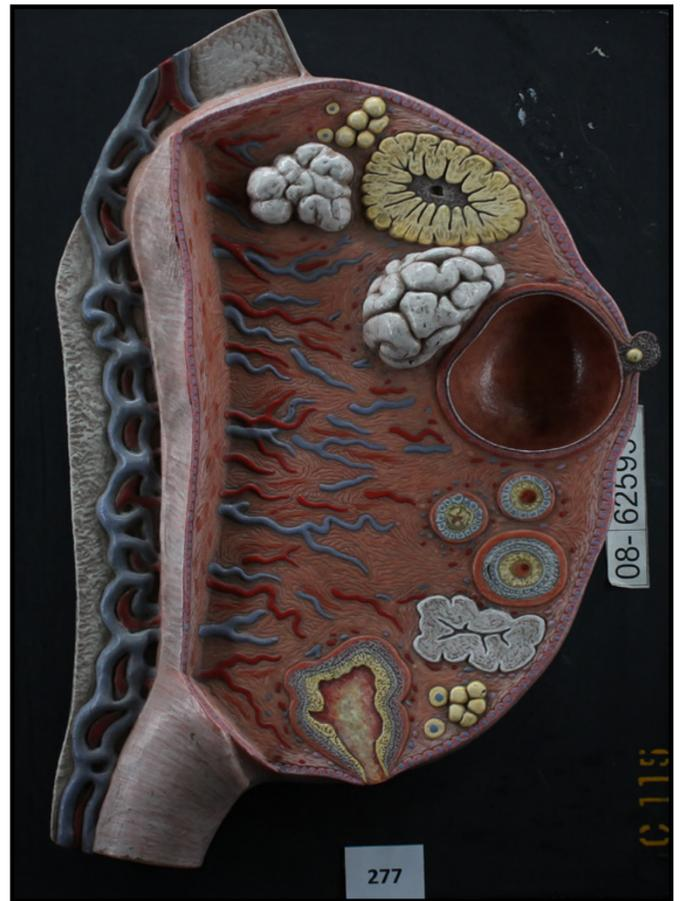

ARTÍCULO

Ovarios

ARTÍCULO

Ovario



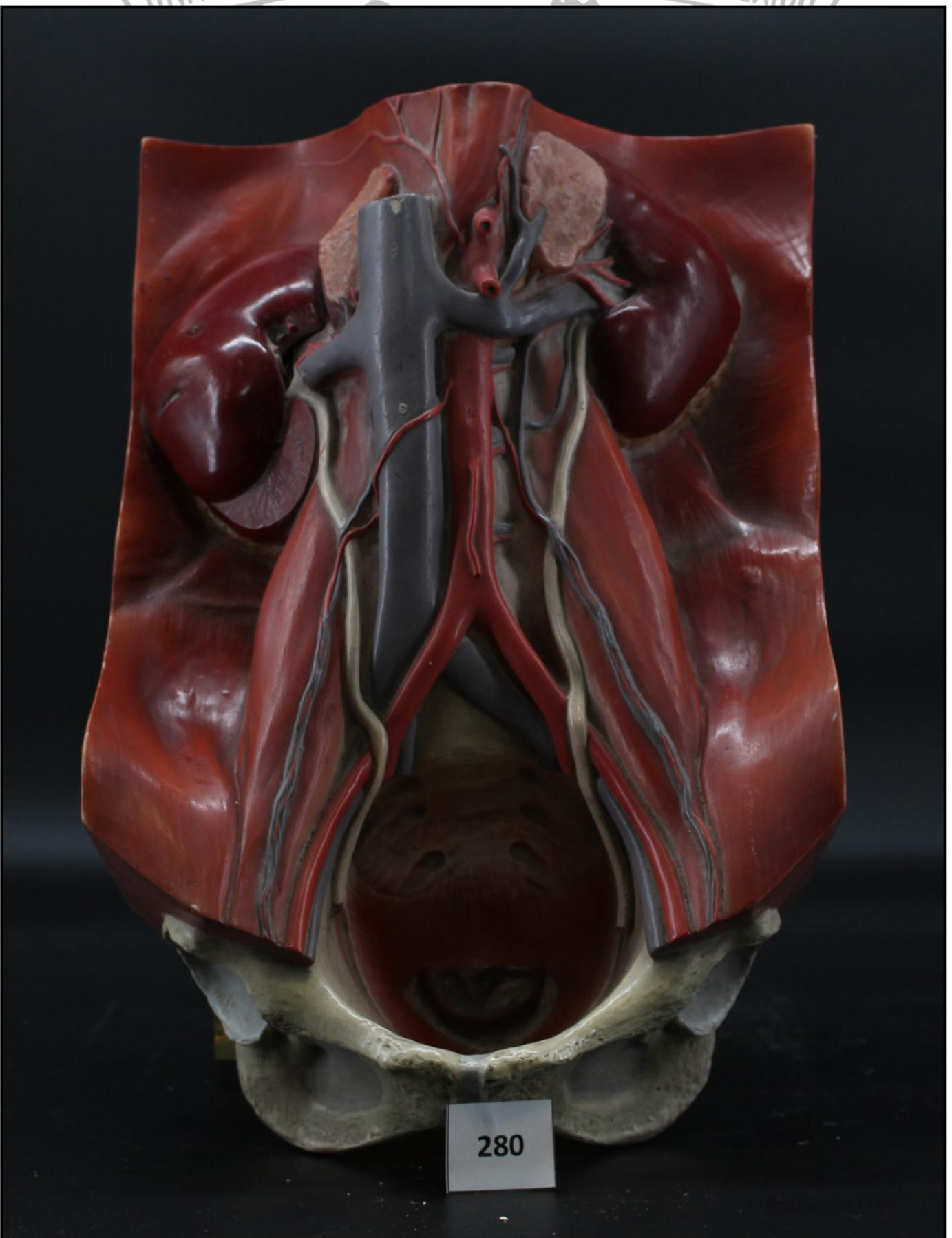

ARTÍCULO

Embarazo



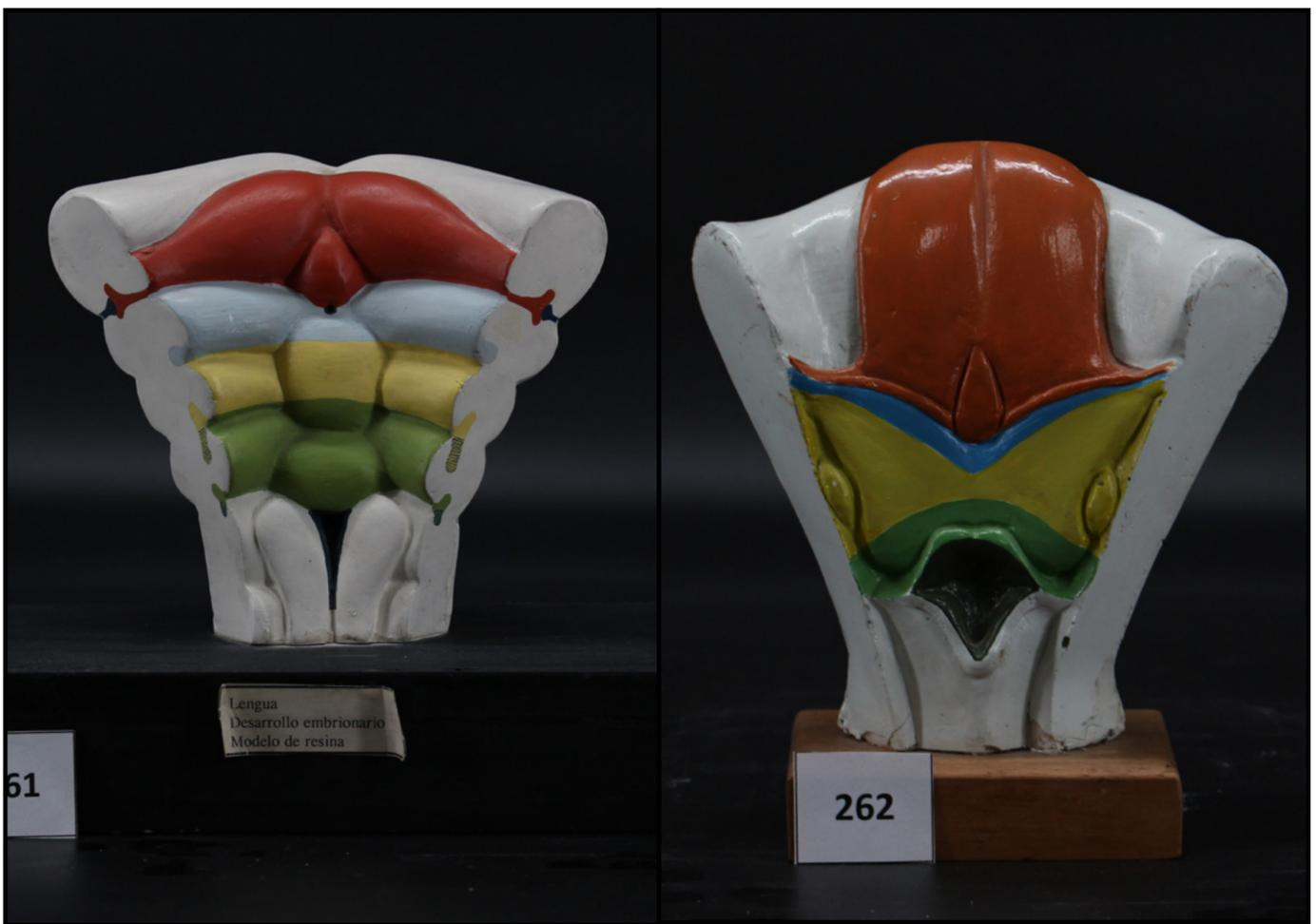

ARTÍCULO

Modelo embrionario



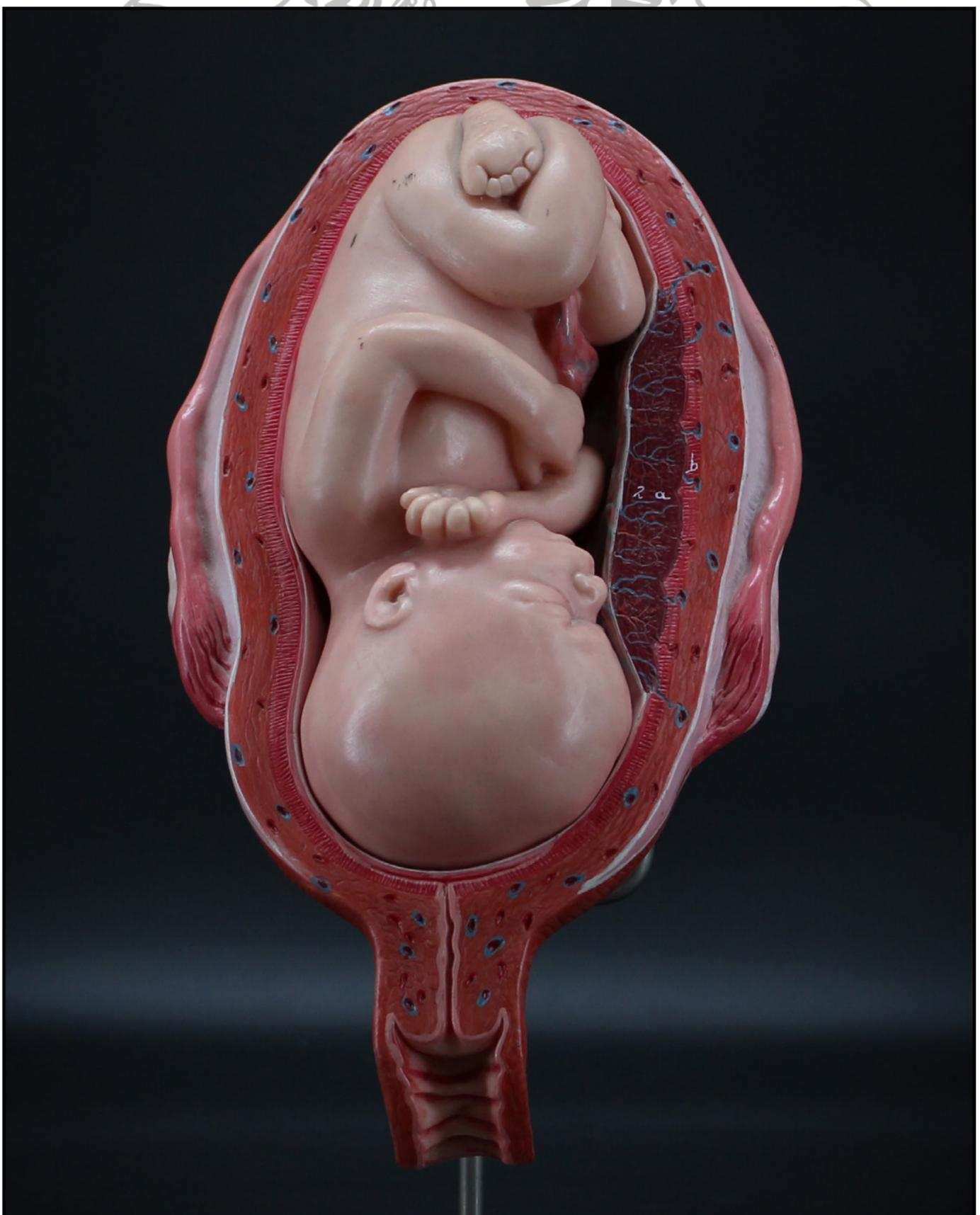

ARTÍCULO

Embarazo



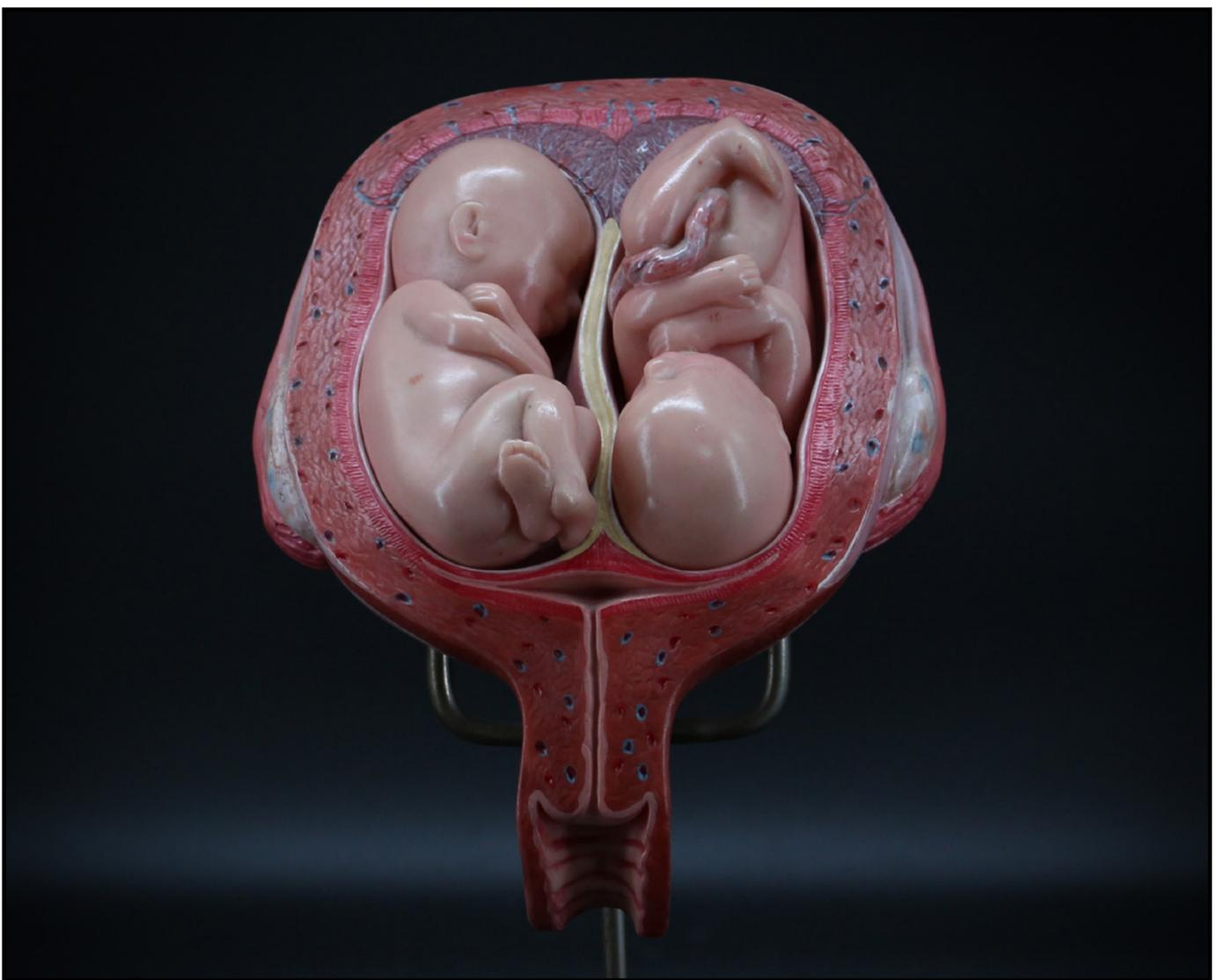

ARTÍCULO

Embarazo biamniótico



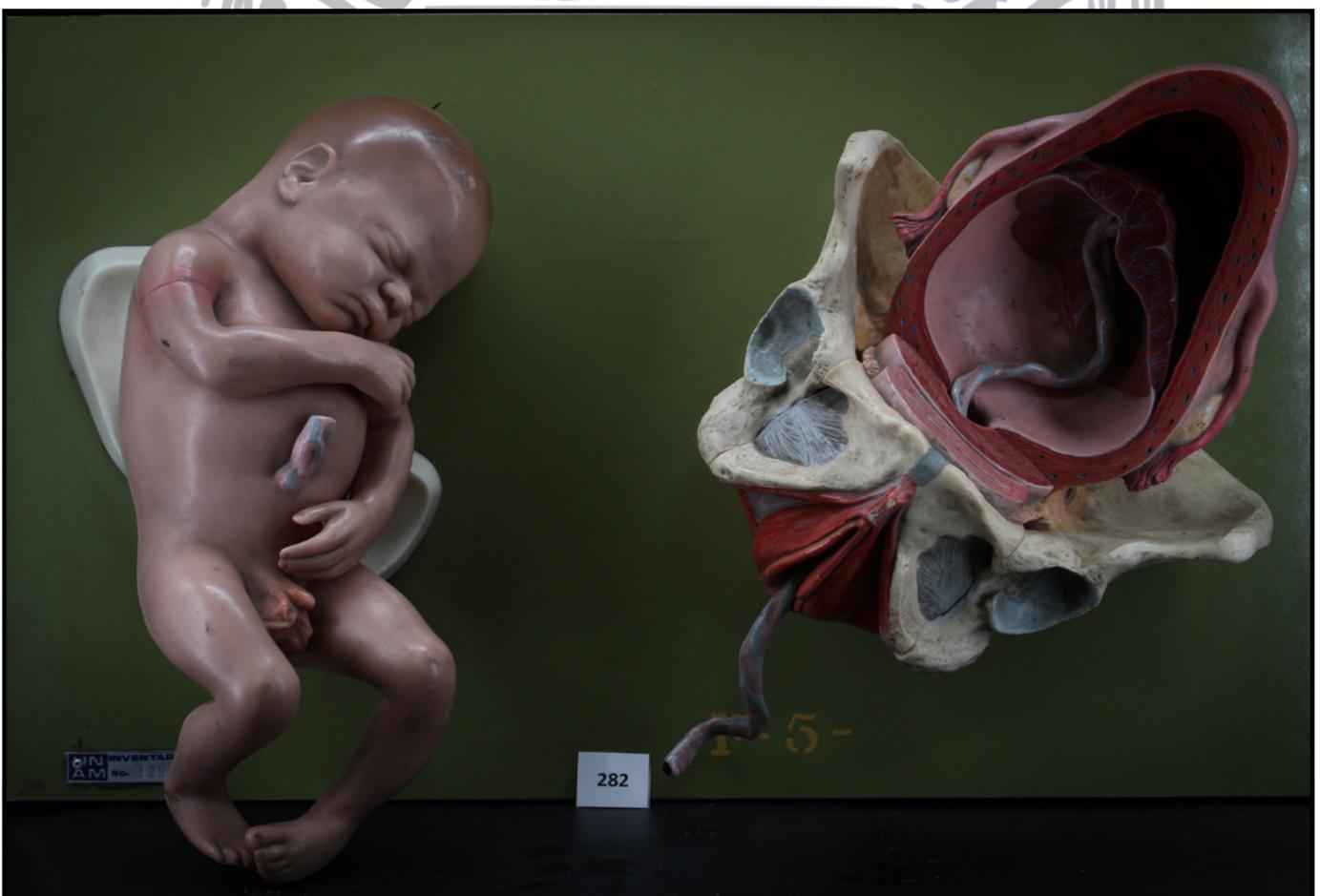

282



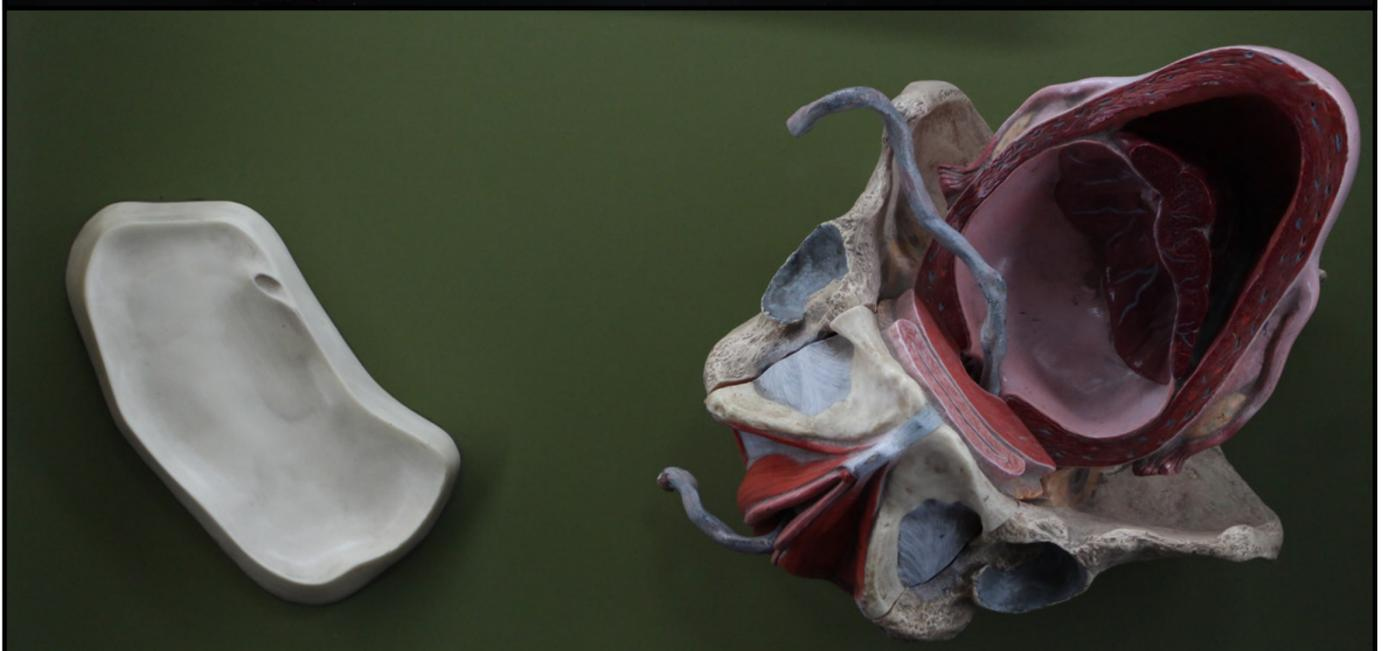

ARTÍCULO

Embarazo



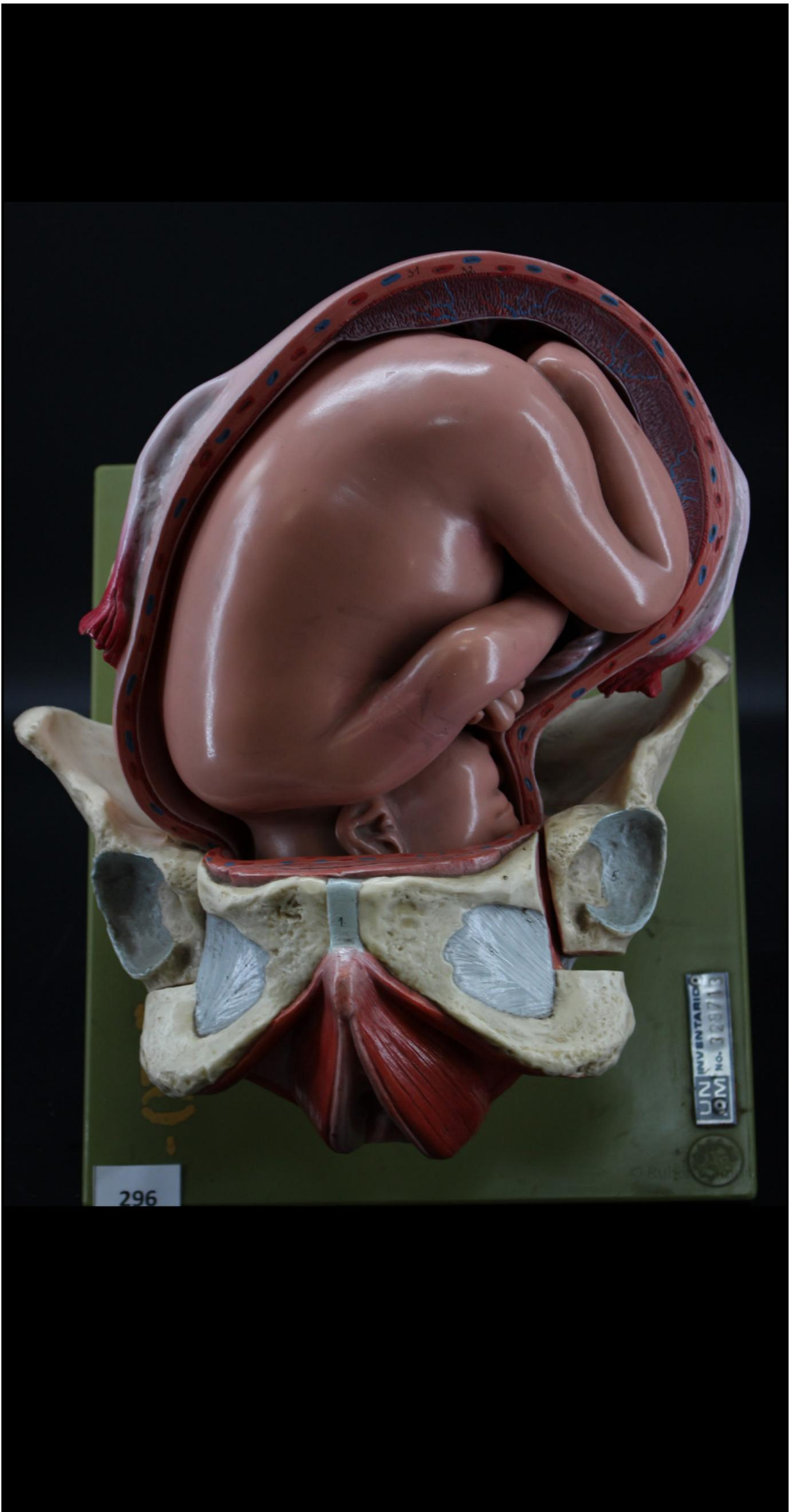

ARTÍCULO

Embarazo término completo



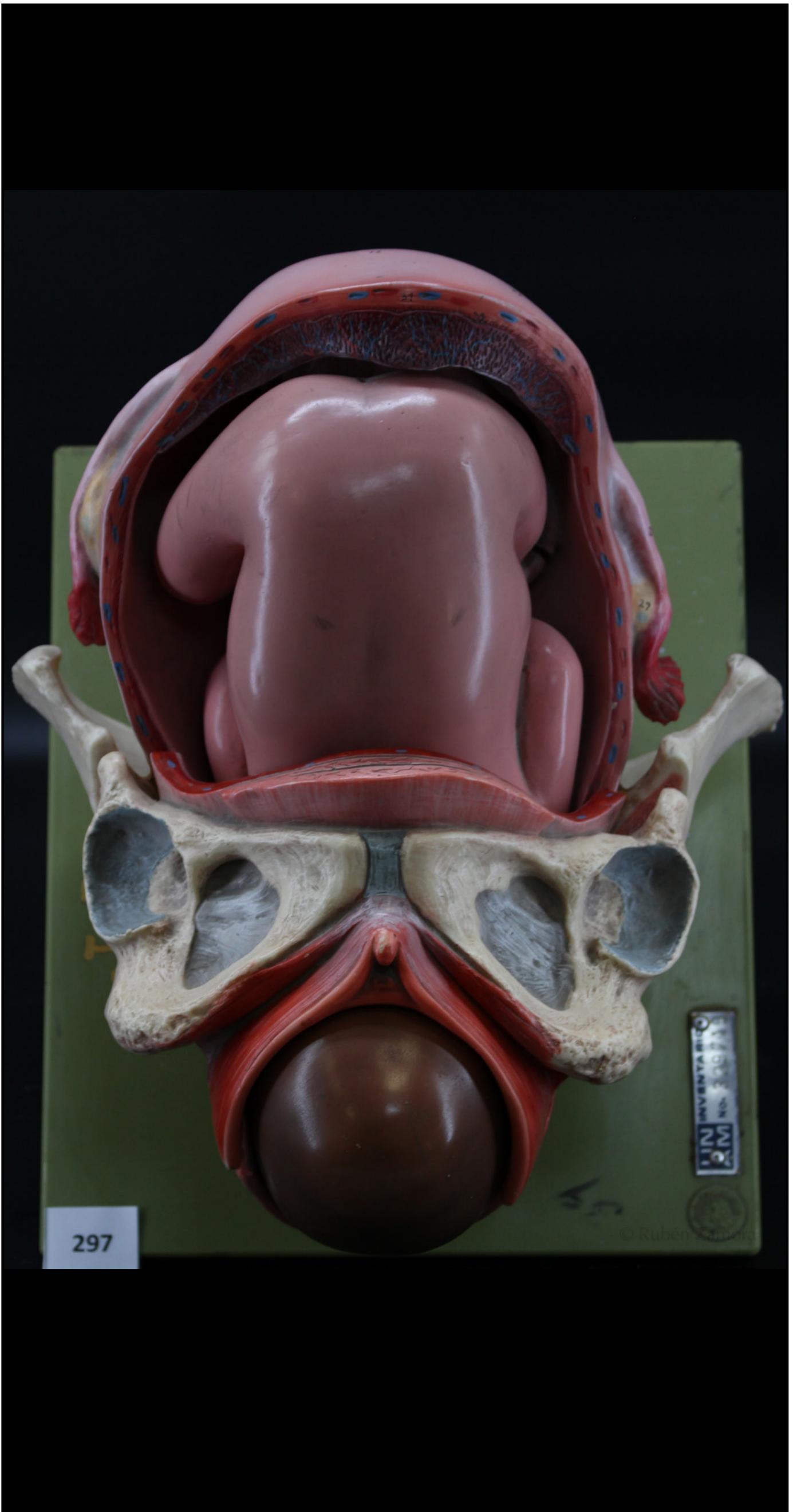

ARTÍCULO

Parto



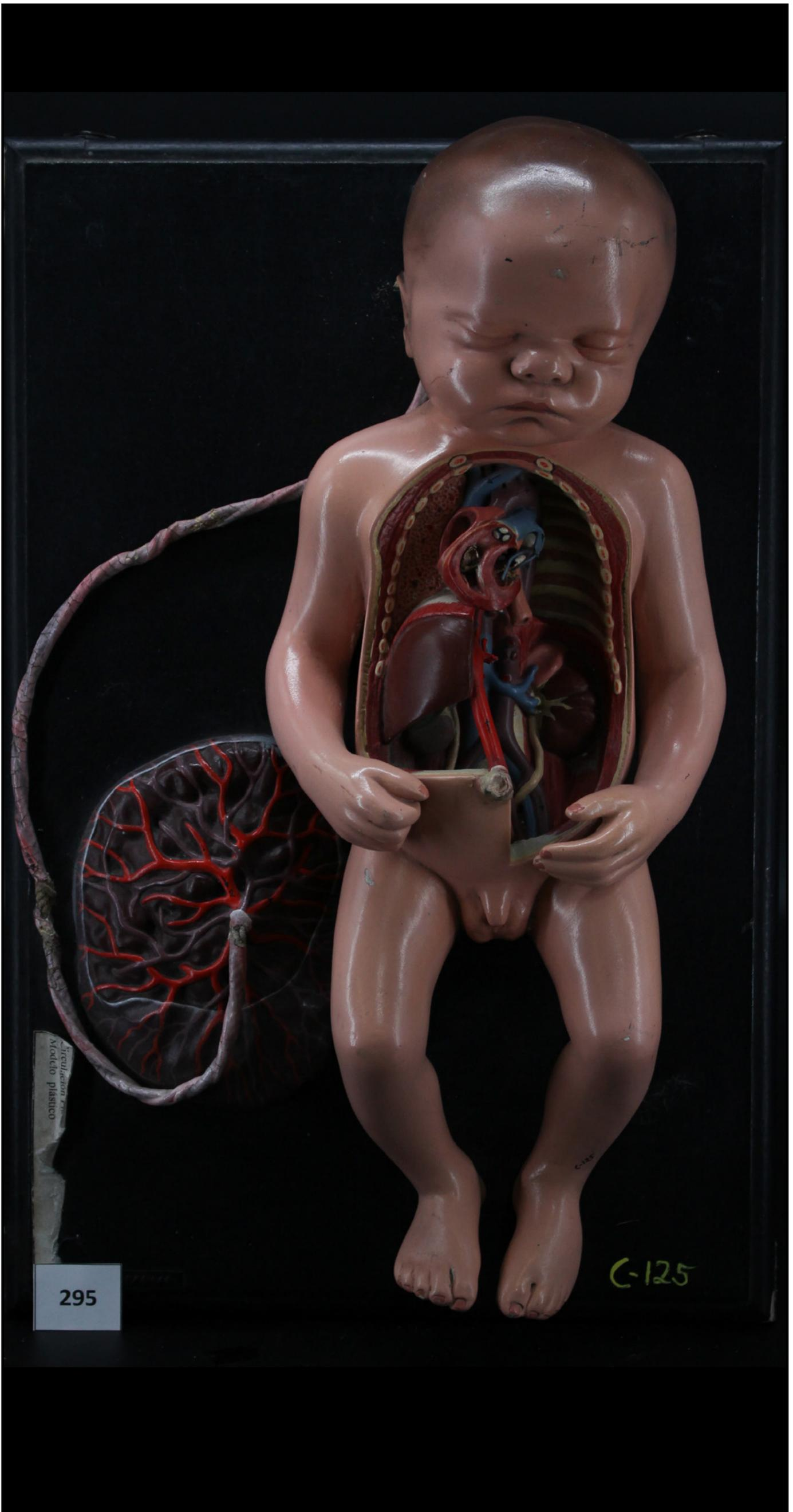

ARTÍCULO

Neonato



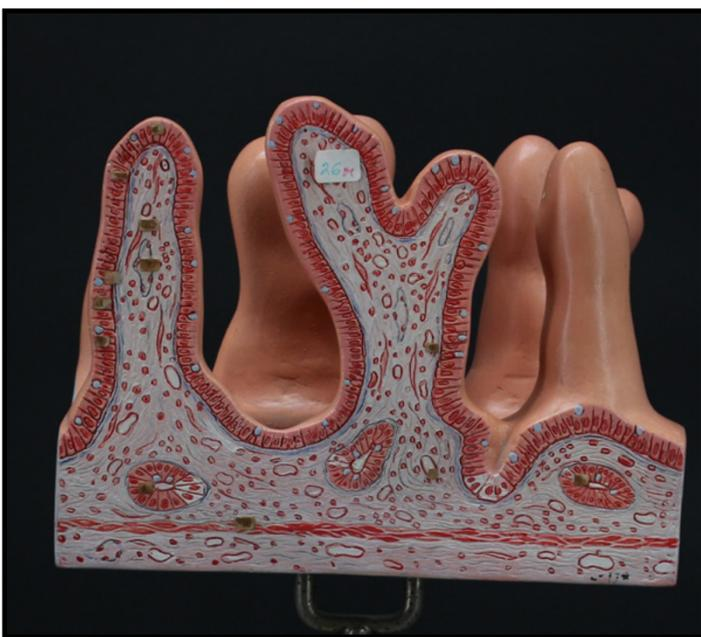

ARTÍCULO

Vellosidad intestinal



ARTÍCULO

Vellosidad intestinal



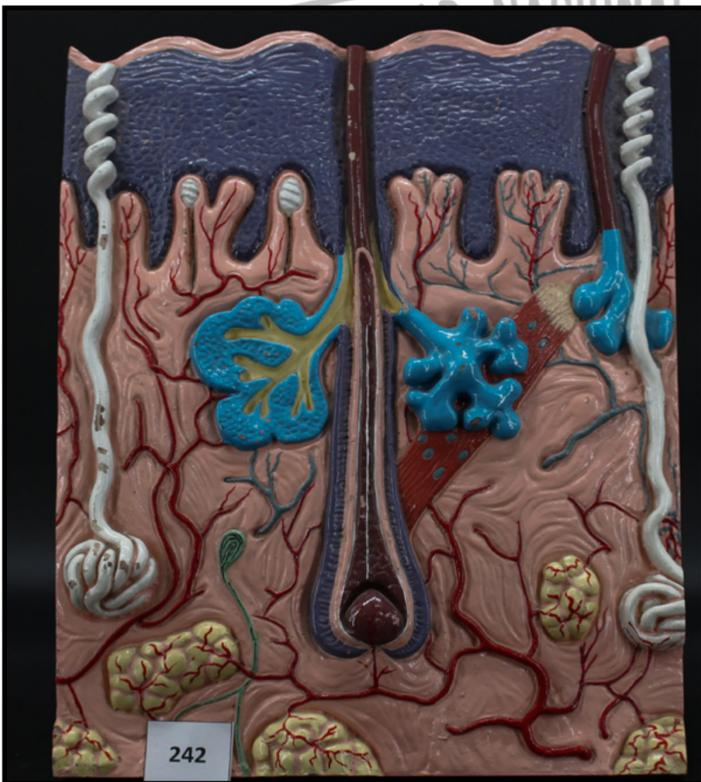

ARTÍCULO

Piel



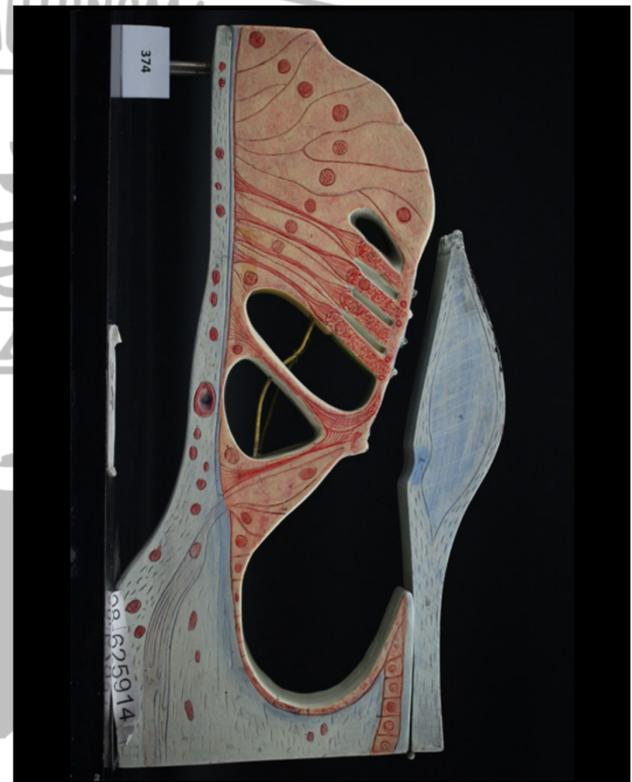

ARTÍCULO



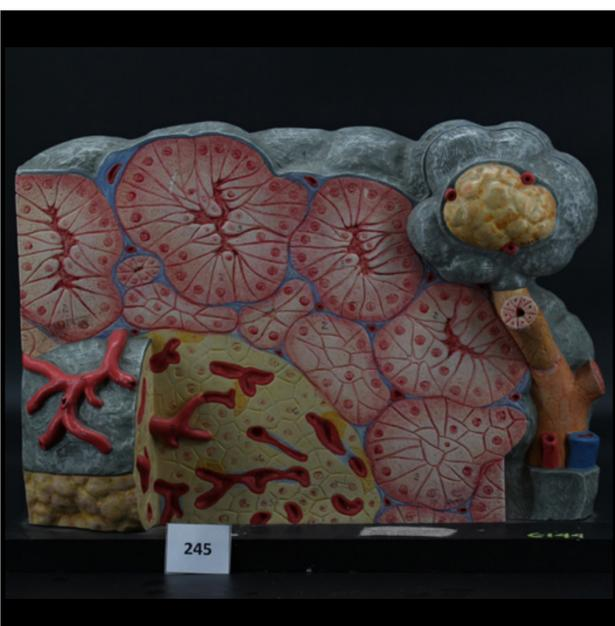

ARTÍCULO



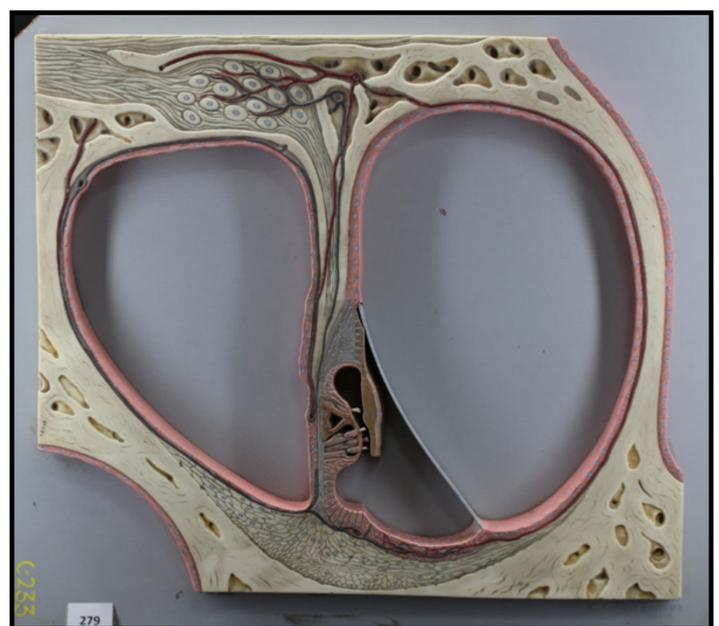

ARTÍCULO

Facultad de Medicina



DEPARTAMENTO
DE ANATOMIA

